



Ortopóvoa

Deformidad dentofacial

Casos de Clase II
esquelética



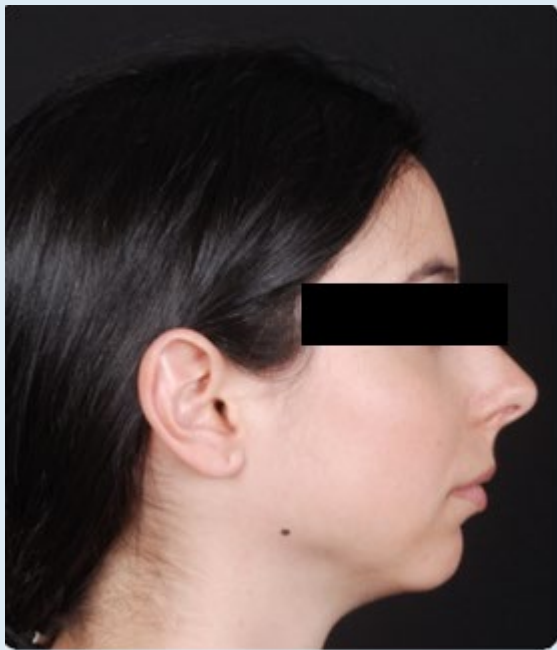

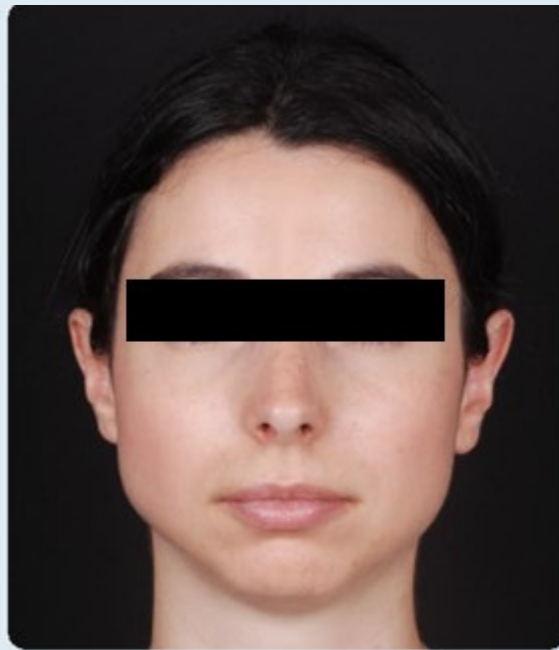

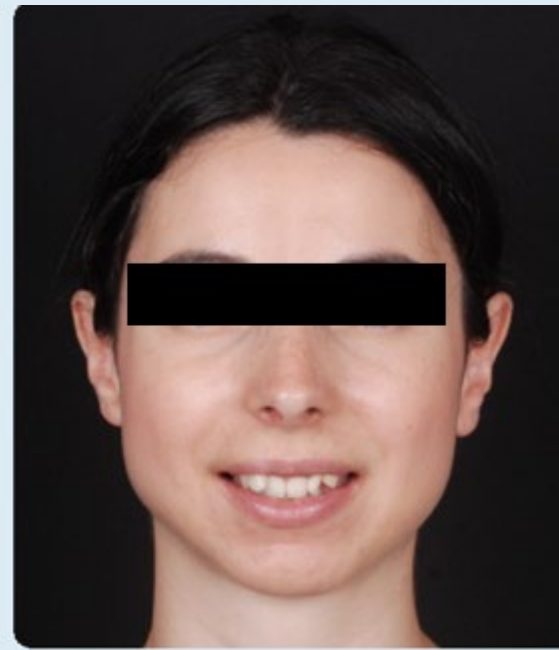

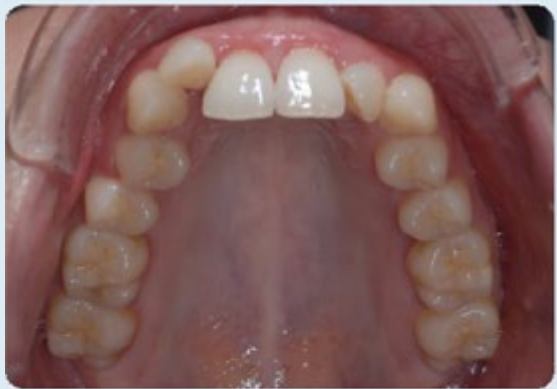

Clase II esquelética
caso
ortodoncico-quirúrgico-ortognático

inicial



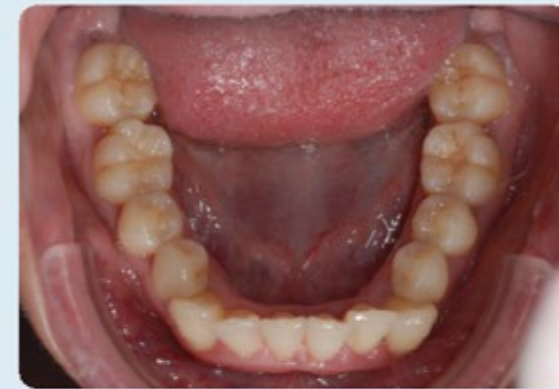

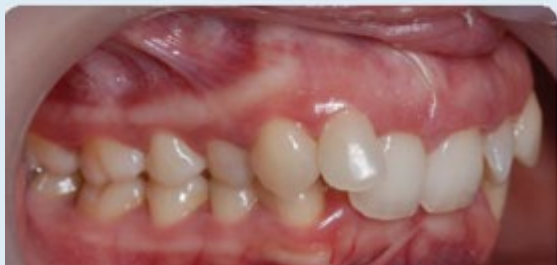

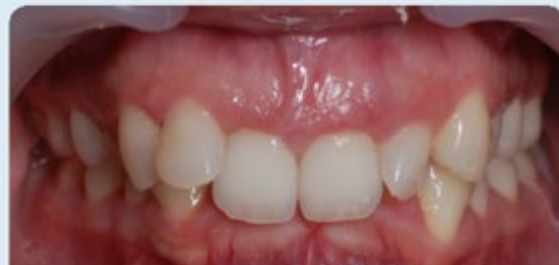

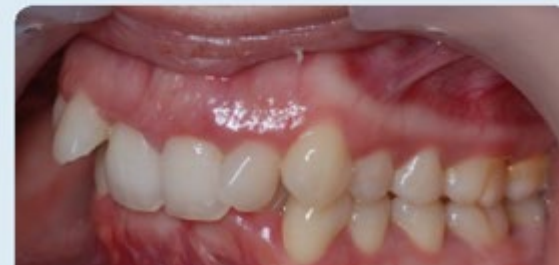

Clase II esquelética
caso
ortodoncico-quirúrgico-ortognático

progreso





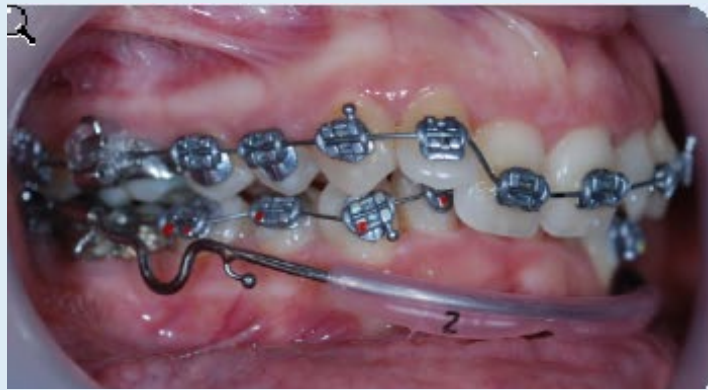

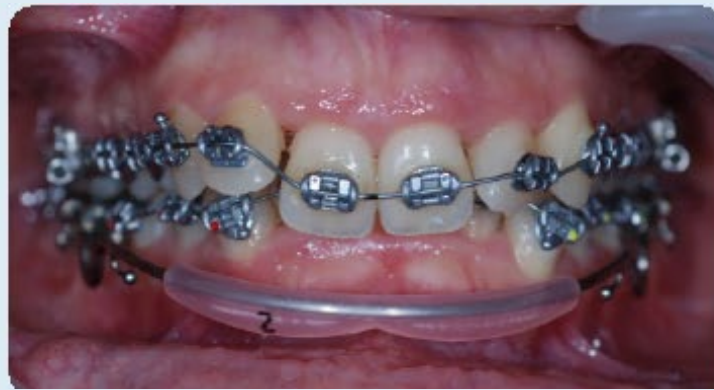

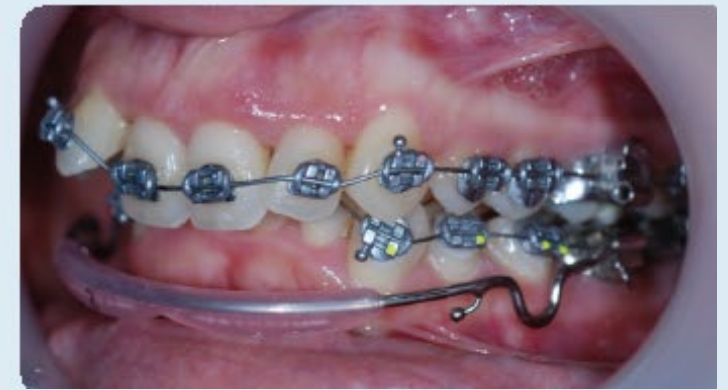

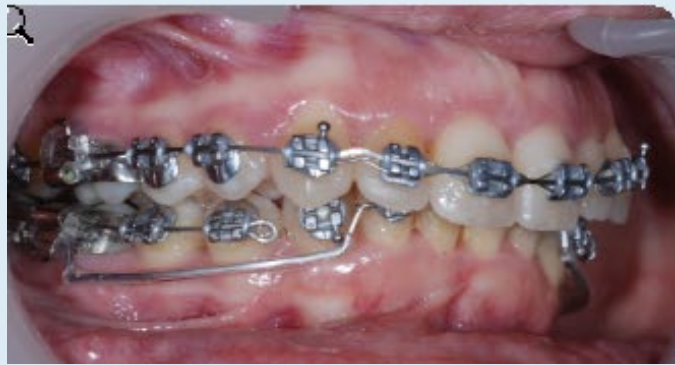

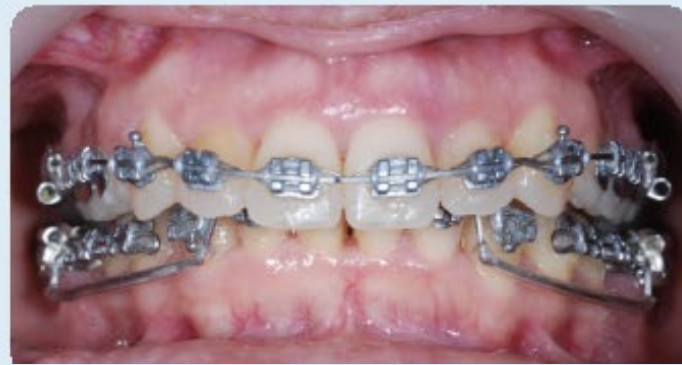

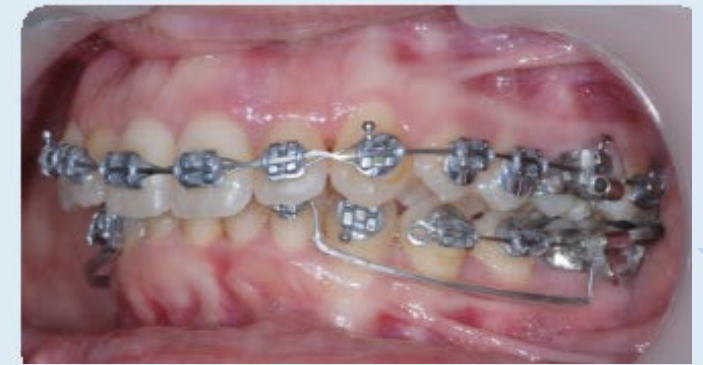

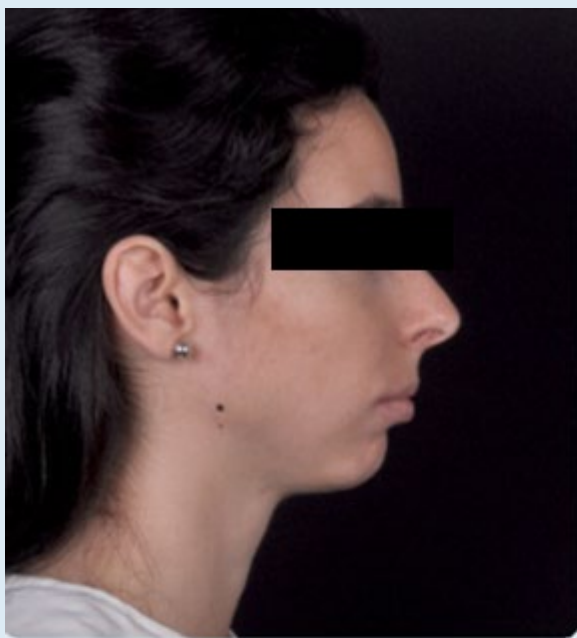

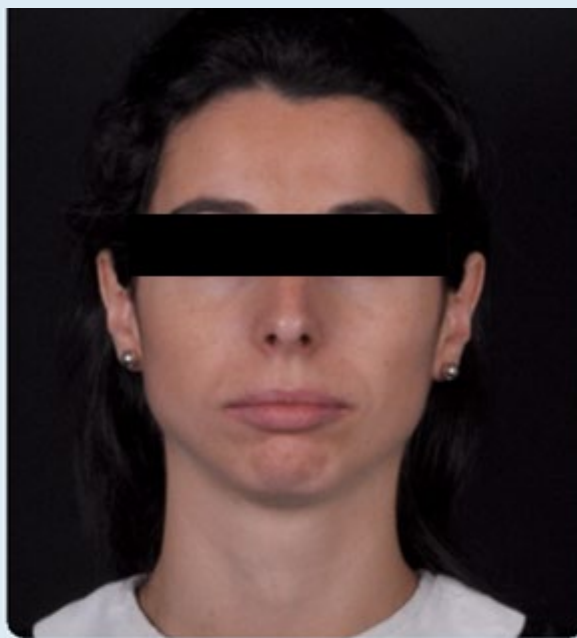

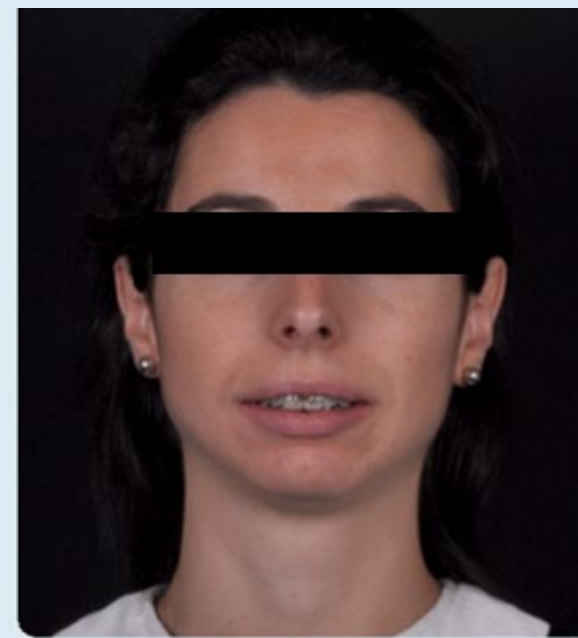

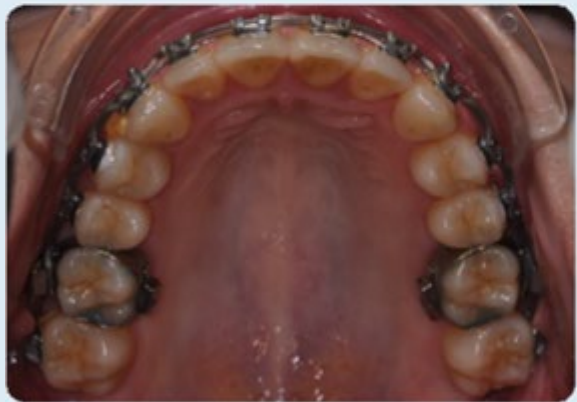

**Clase II esquelética
caso
ortodoncico-quirúrgico-ortognático
pré-quirúrgica**





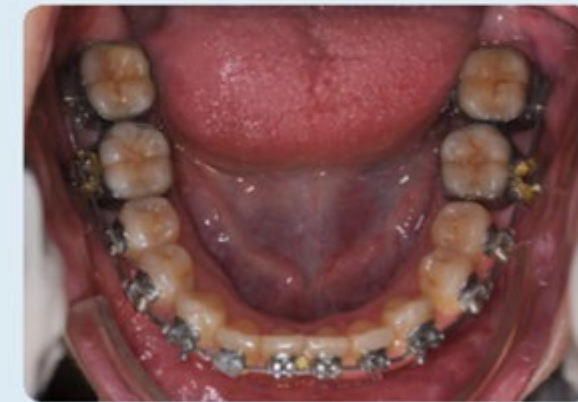

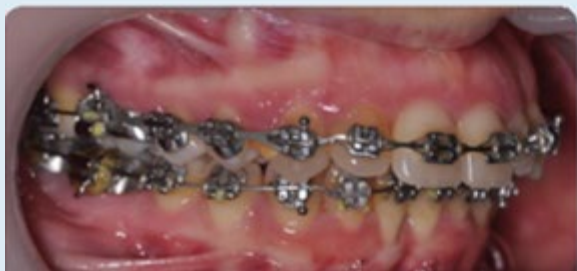

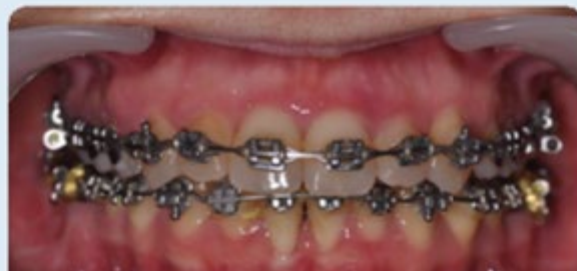

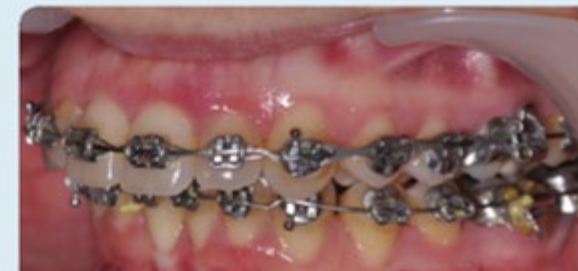

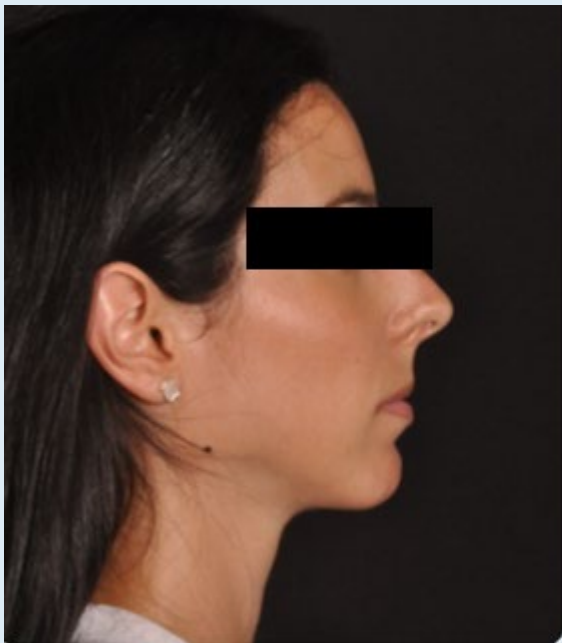

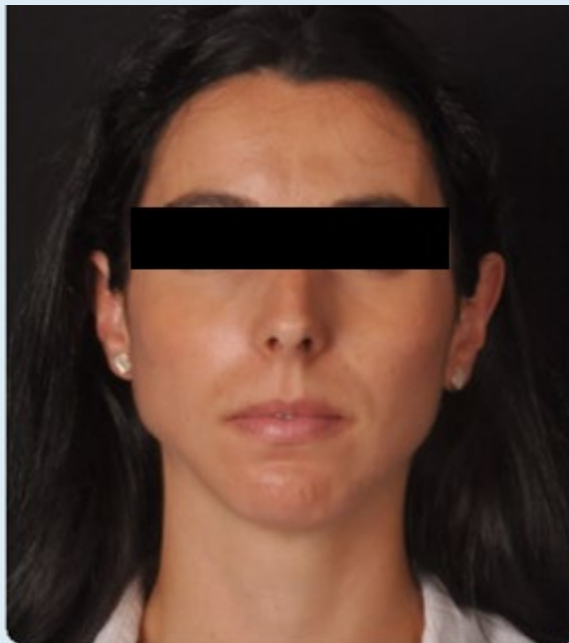

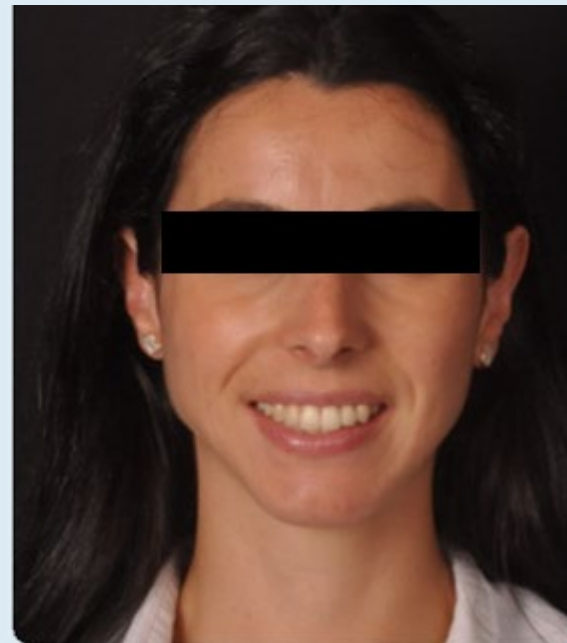

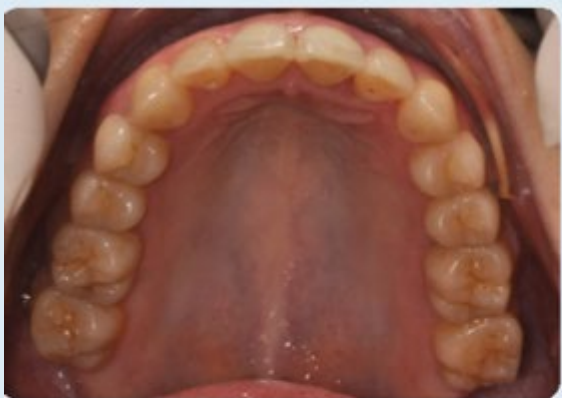

Clase II esquelética
caso
ortodoncico-quirúrgico-ortognático

final





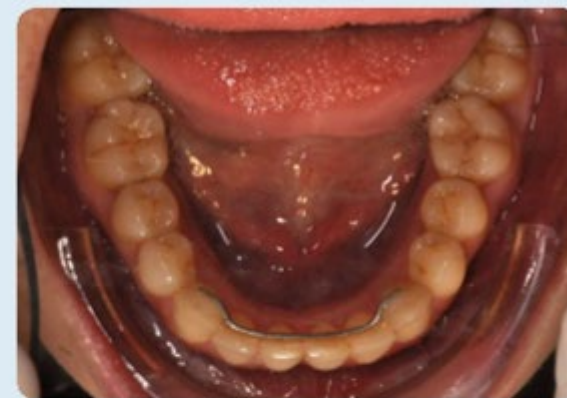

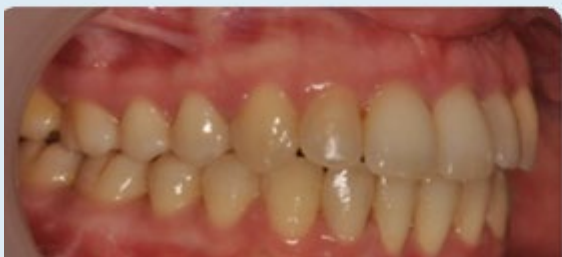

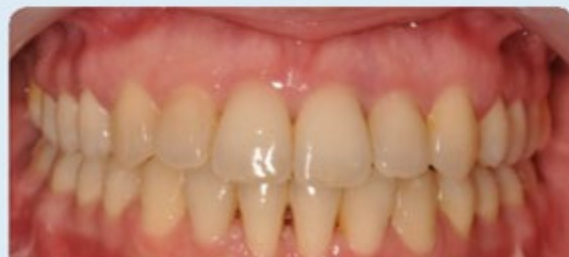

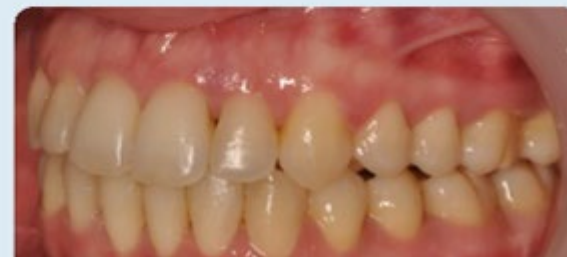

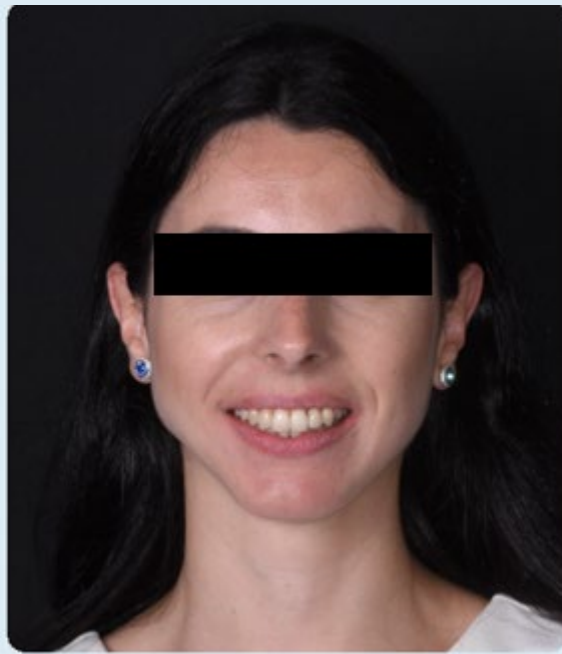

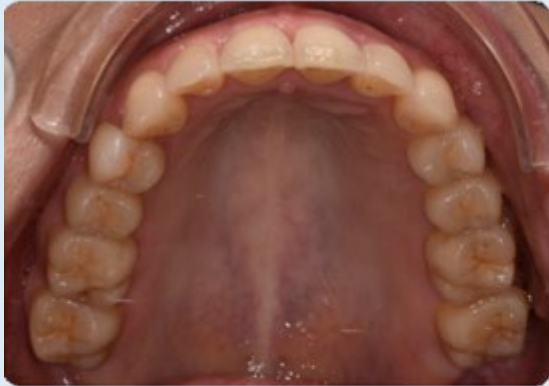

Clase II esquelética

**2 años después
del tratamiento**

