



Ortopóvoa

Caso de
doença periodontal



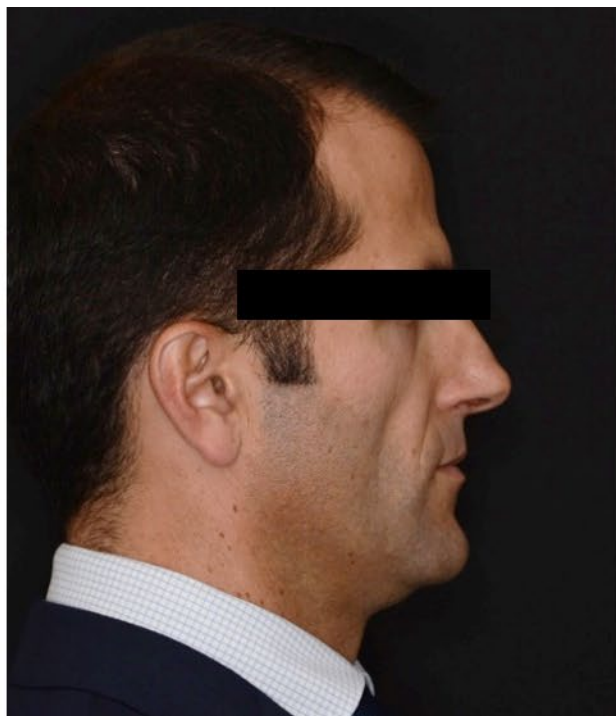

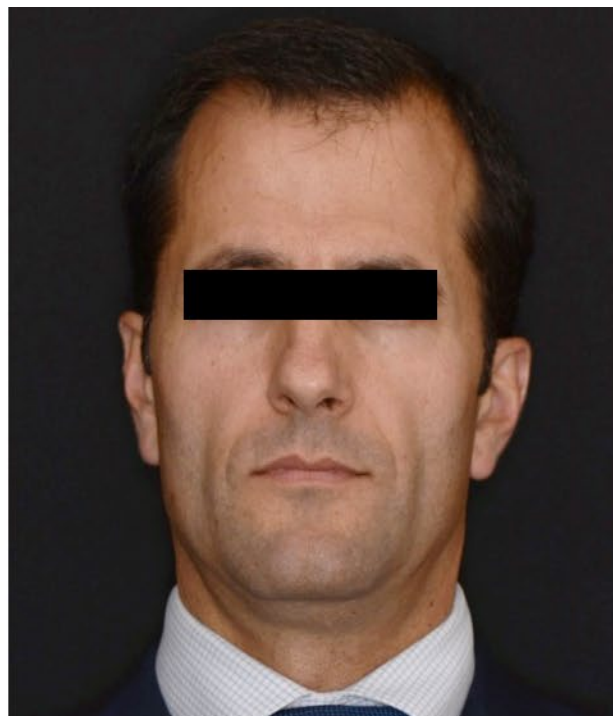

SITUAÇÃO CLÍNICA INICIAL

EXTRA-ORAL



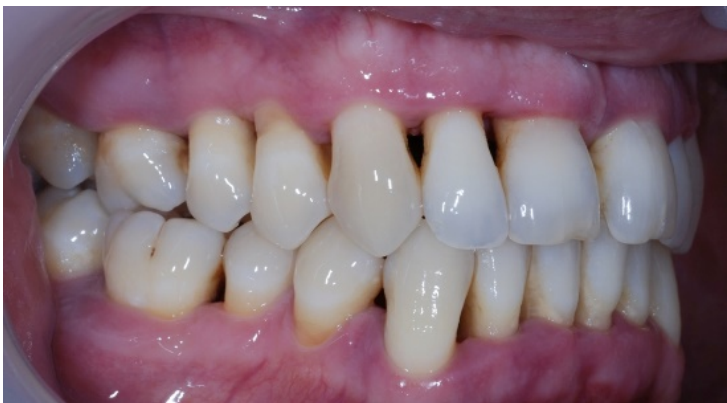

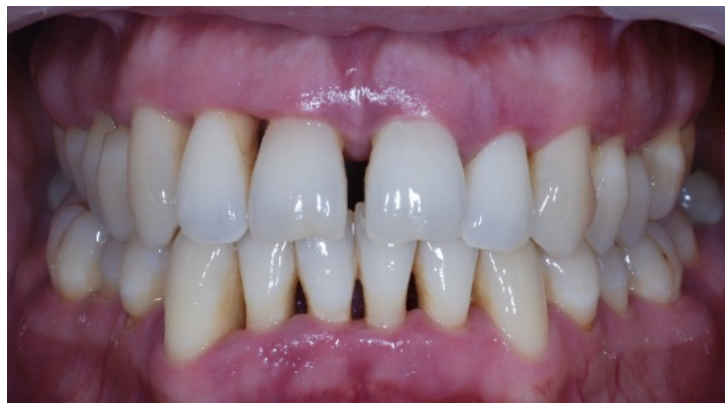

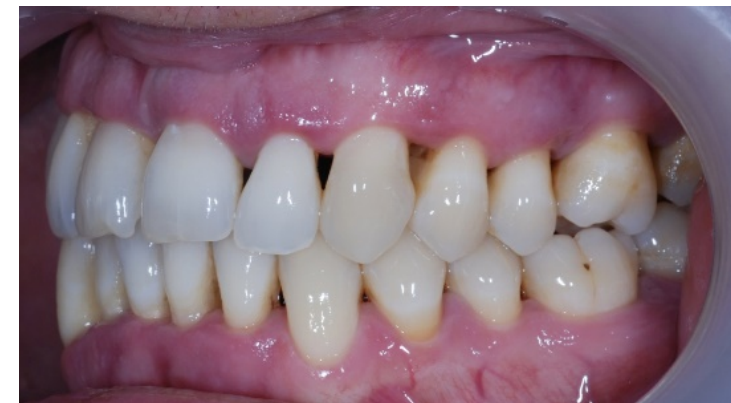

SITUAÇÃO CLÍNICA INICIAL

INTRA-ORAL

Alteração da cor gengival, edema marginal, sangramento gengival ao toque, recessões gengivais



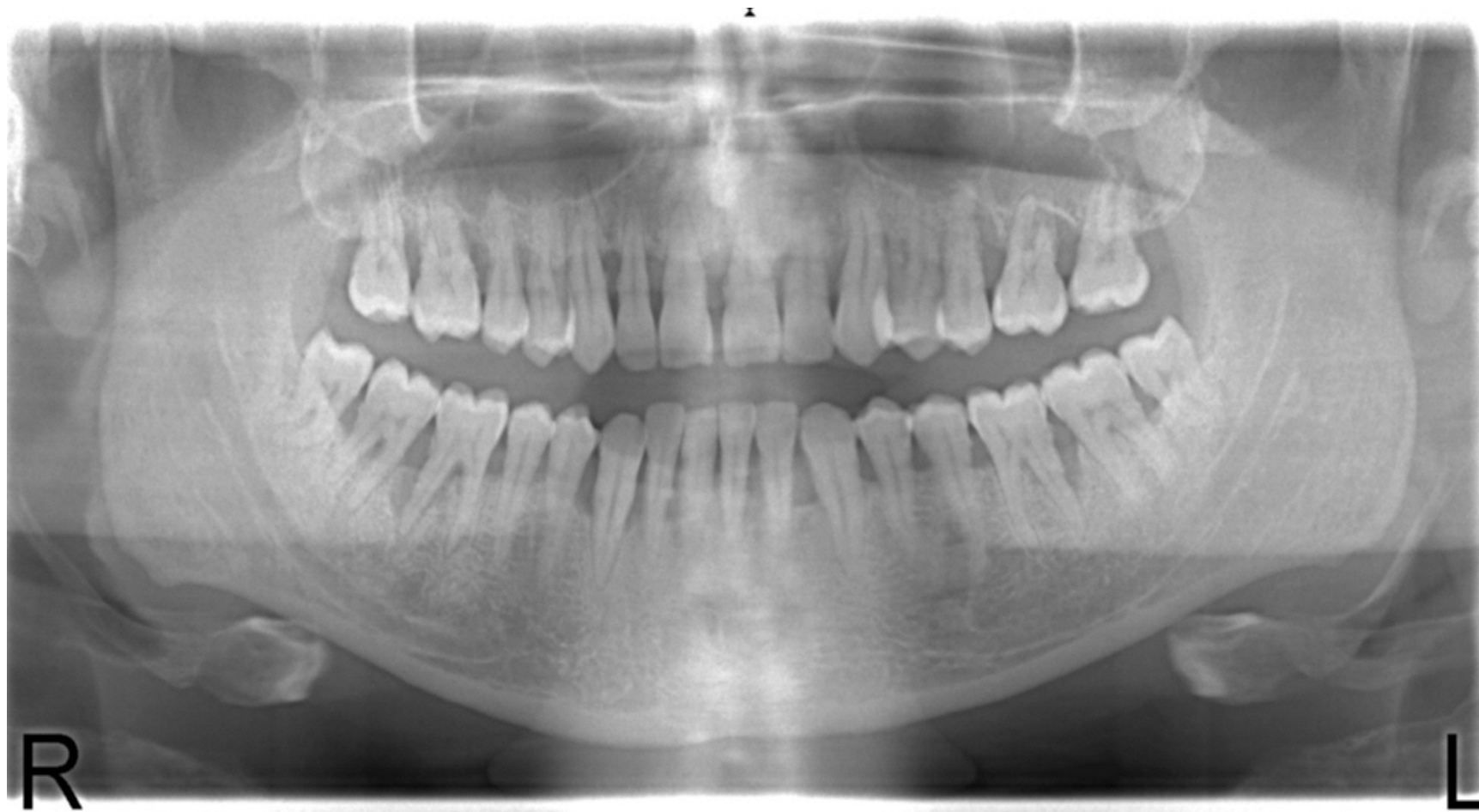

Ortopantomografia inicial com perda óssea generalizada



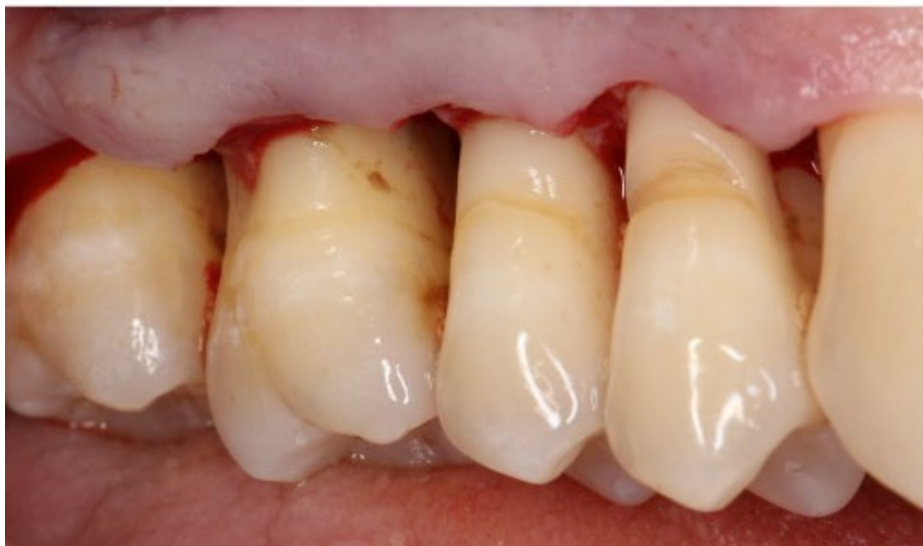

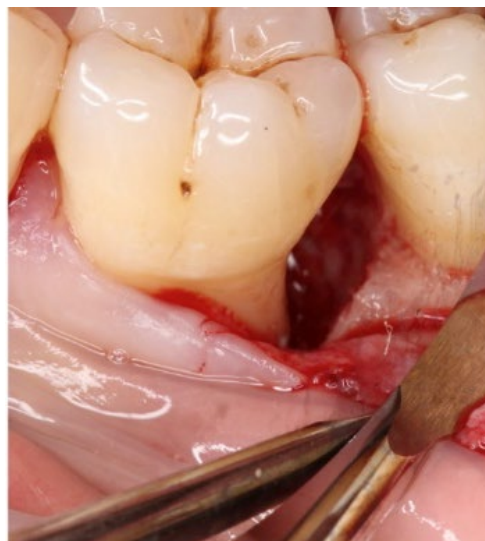

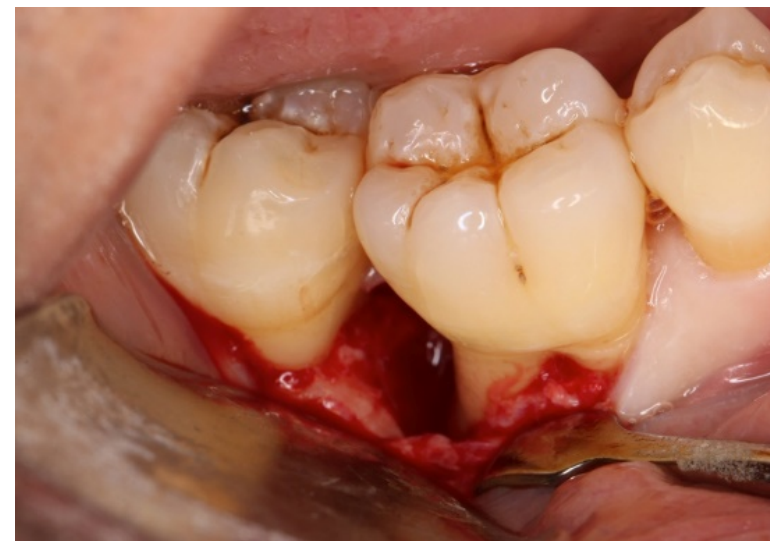

TRATAMIENTO CIRÚRGICO PERIODONTAL



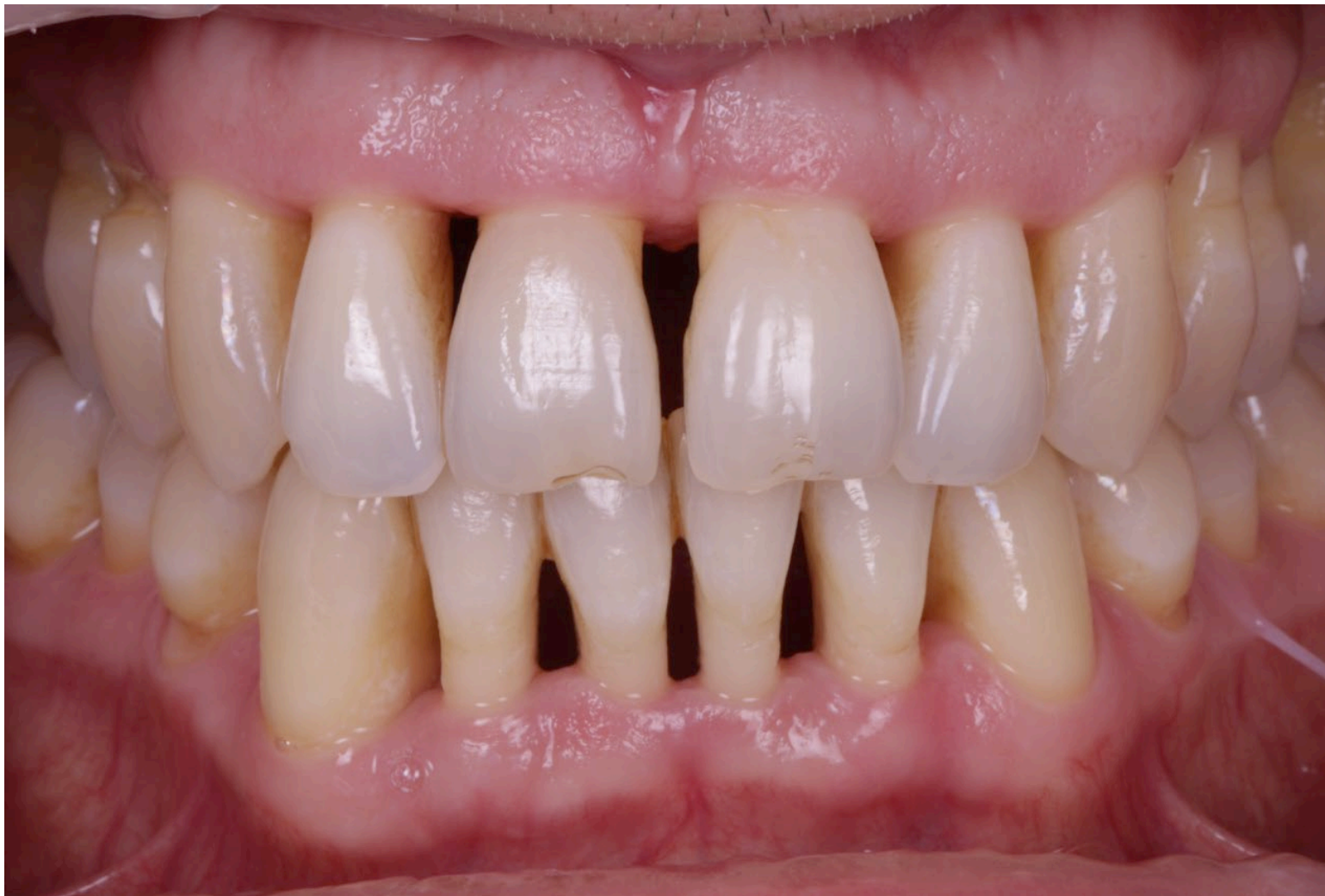

TRATAMENTO PERIODONTAL DE SUPORTE

Ausência de sinais inflamatórios, saúde periodontal



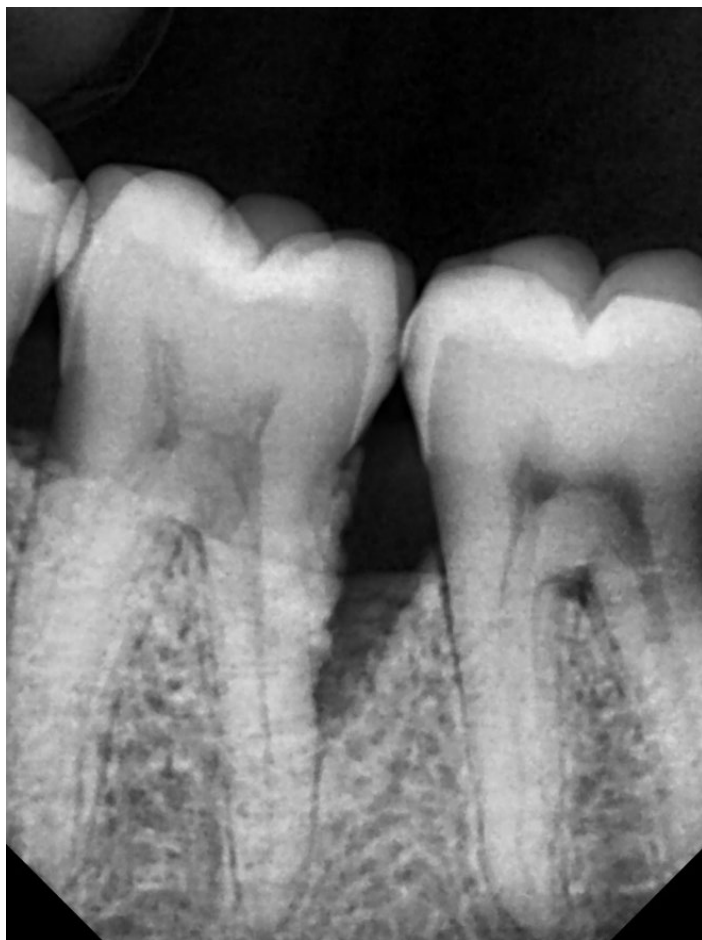

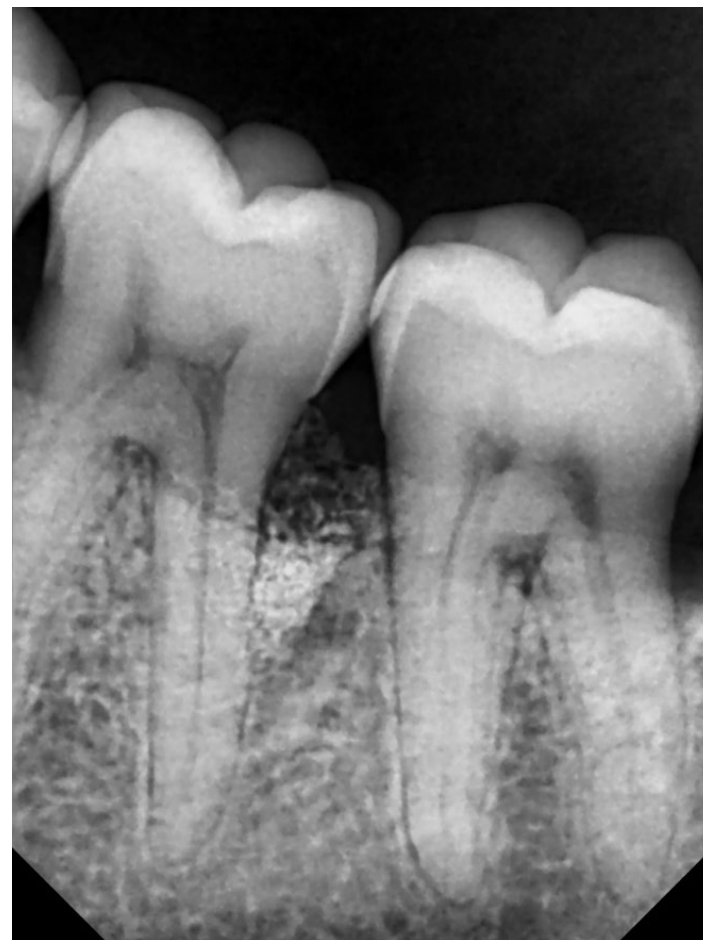

REGENERAÇÃO PERIODONTAL

Recuperação de suporte periodontal perdido



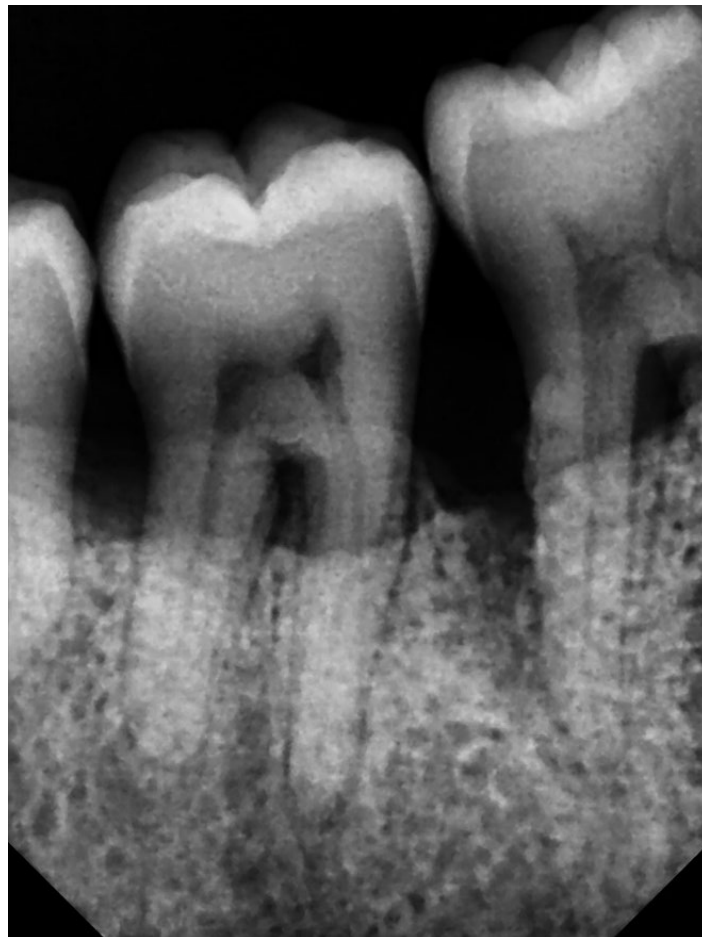

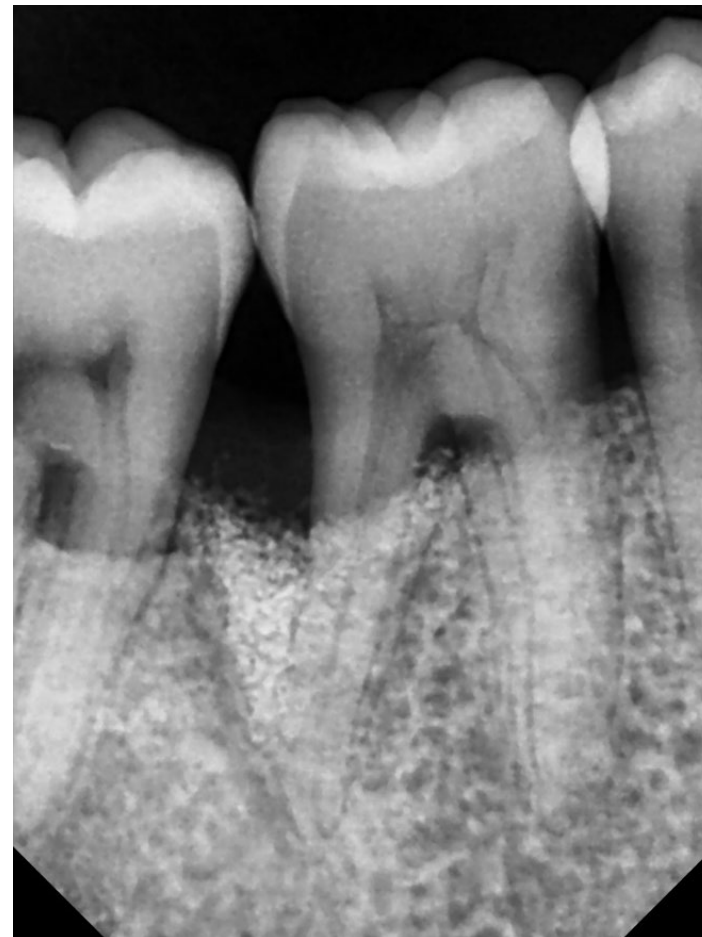

REGENERAÇÃO PERIODONTAL

Recuperação de suporte periodontal perdido



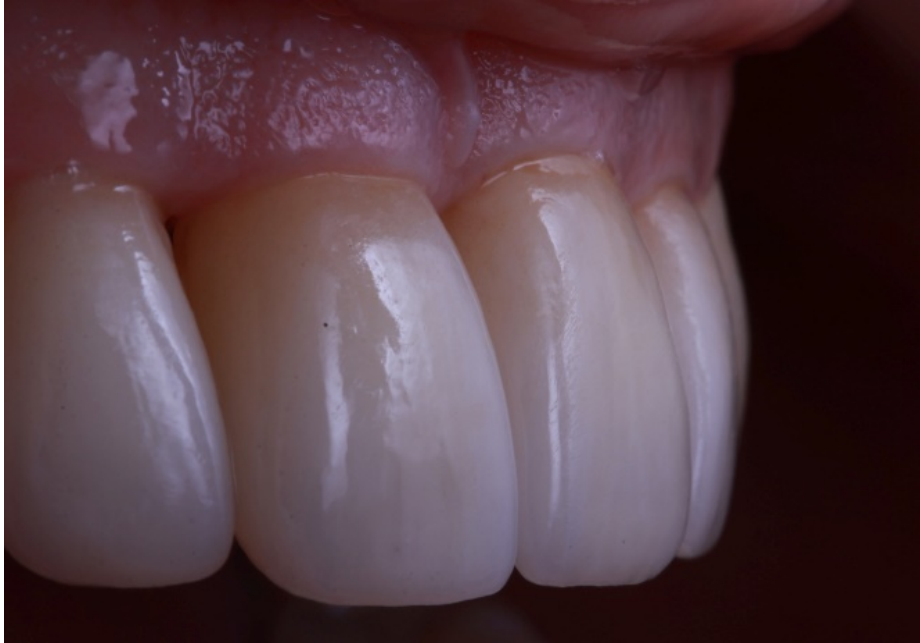

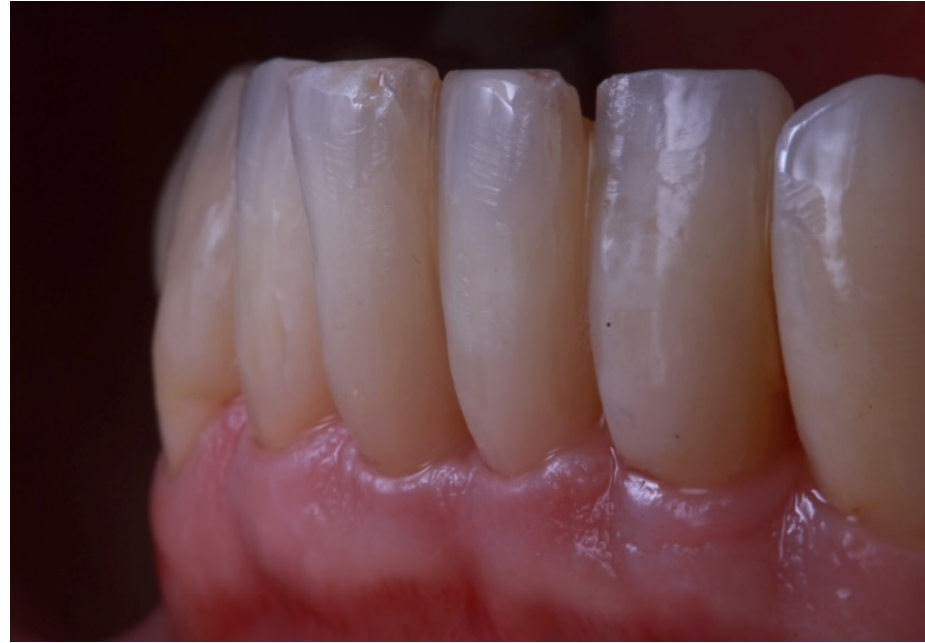

REABILITAÇÃO ESTÉTICA

Maxilar e mandibular



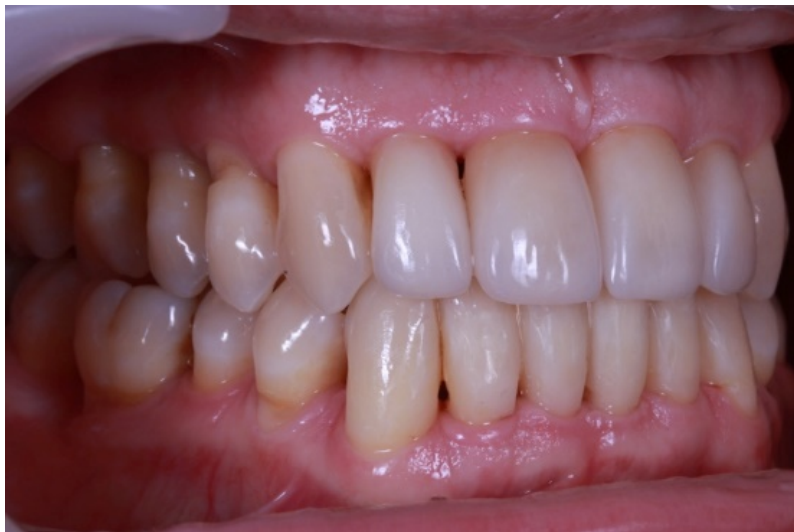

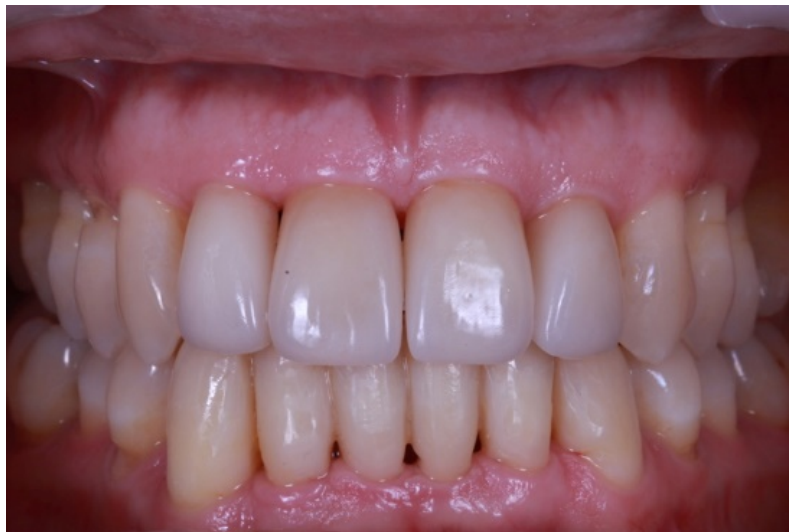

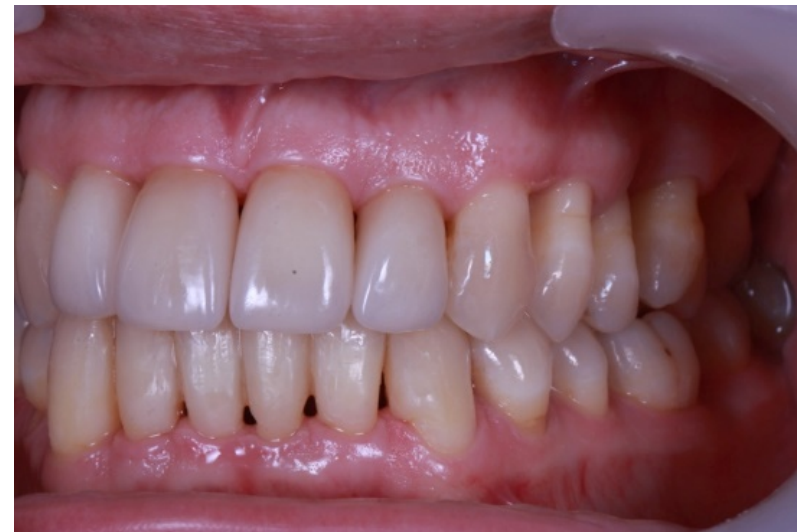

SITUAÇÃO CLÍNICA FINAL

INTRA-ORAL



SITUAÇÃO CLÍNICA FINAL

EXTRA-ORAL