



Ortopóvoa

Caso de
enfermedad periodontal



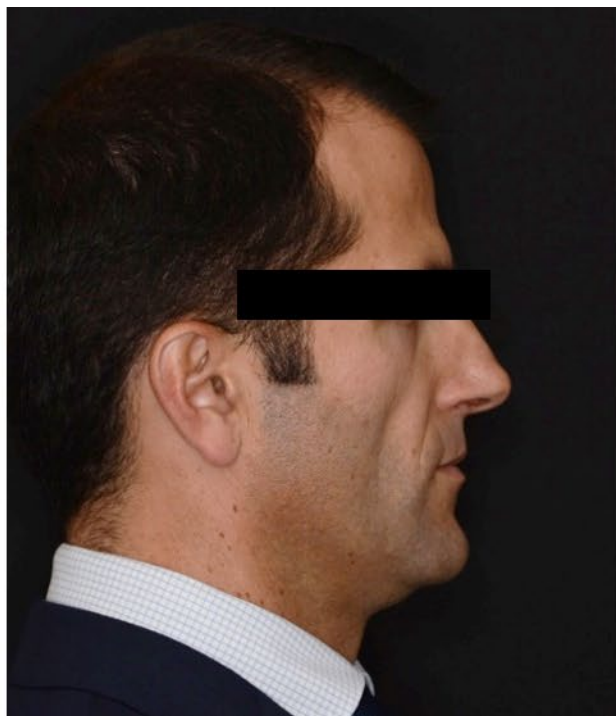

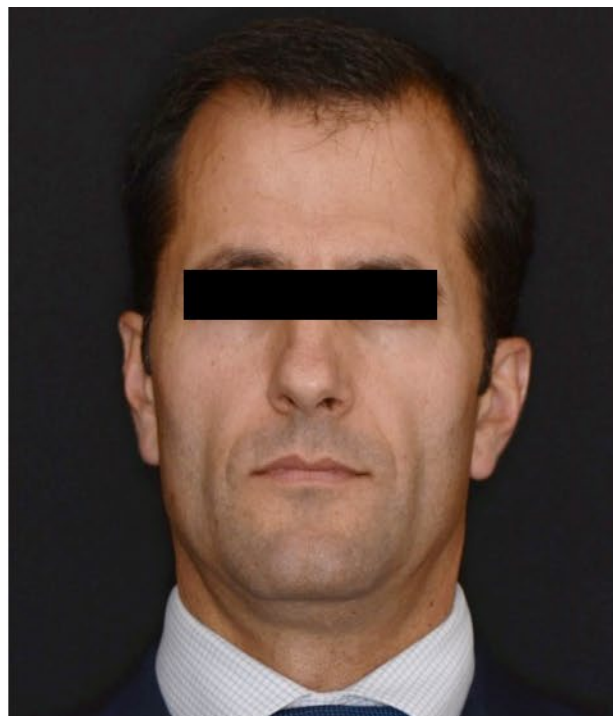

SITUACIÓN CLÍNICA INICIAL

EXTRA-ORAL



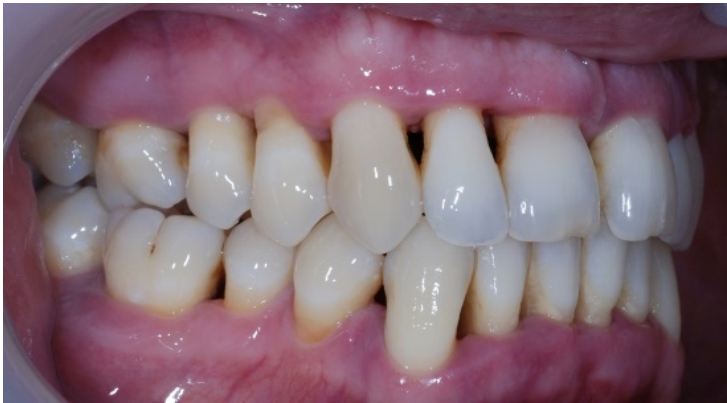

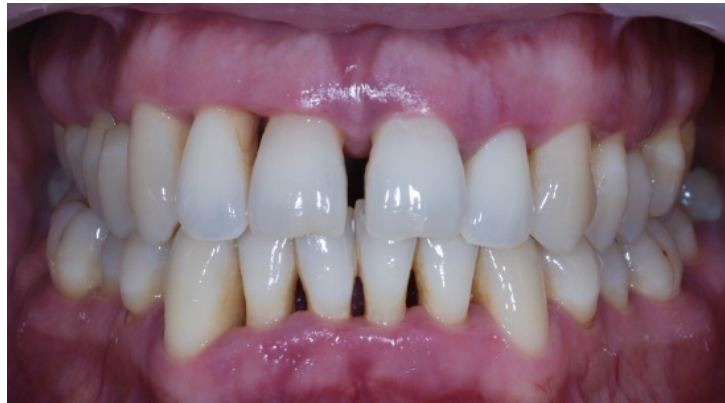

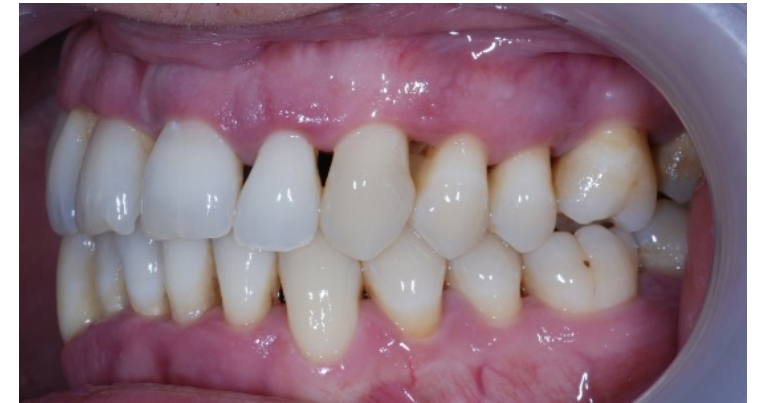

SITUACIÓN CLÍNICA INICIAL

INTRA-ORAL

Cambio de color gingival, edema marginal, sangrado gingival al tacto, recesiones gingivales



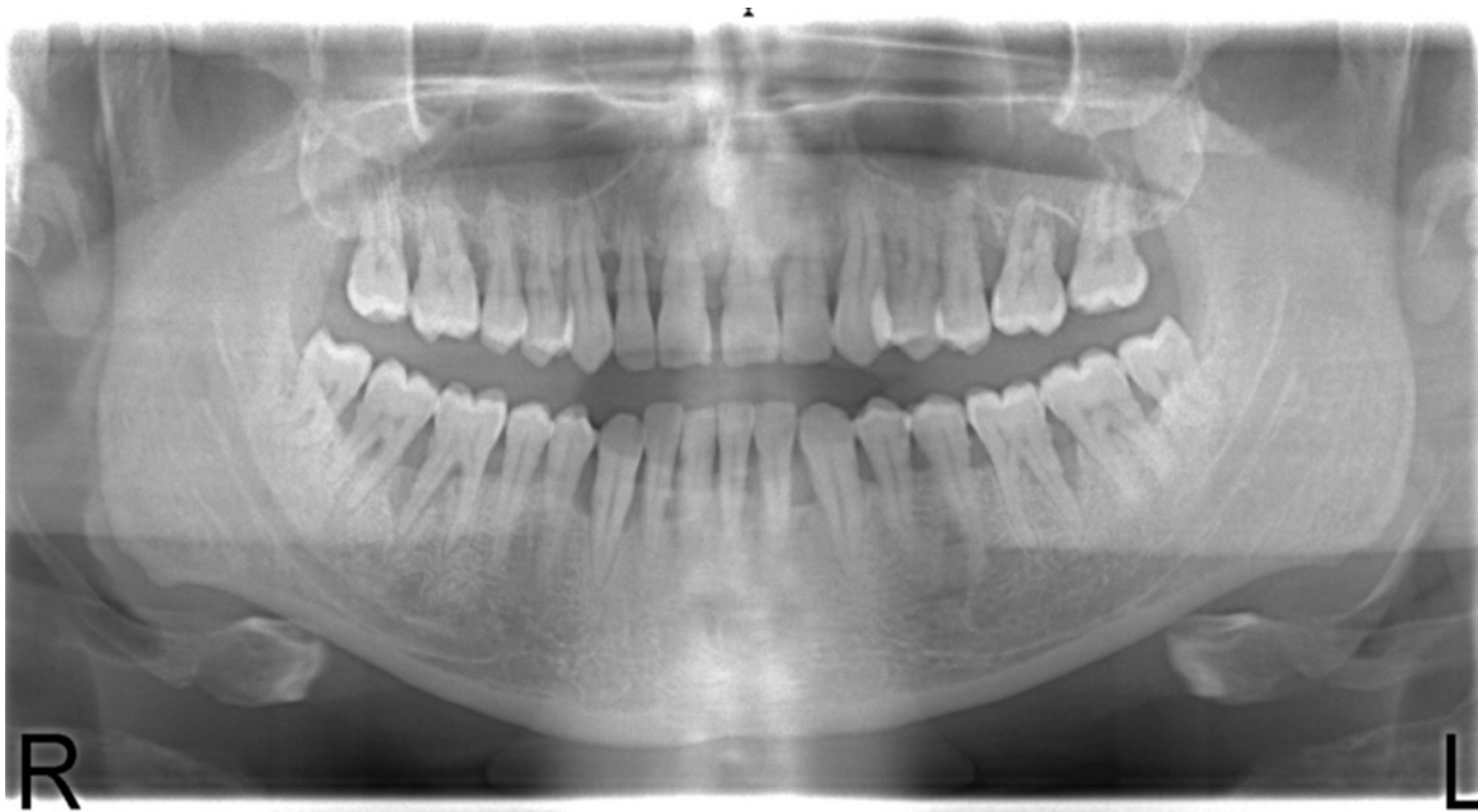

Radiografía panorámica inicial con pérdida ósea generalizada



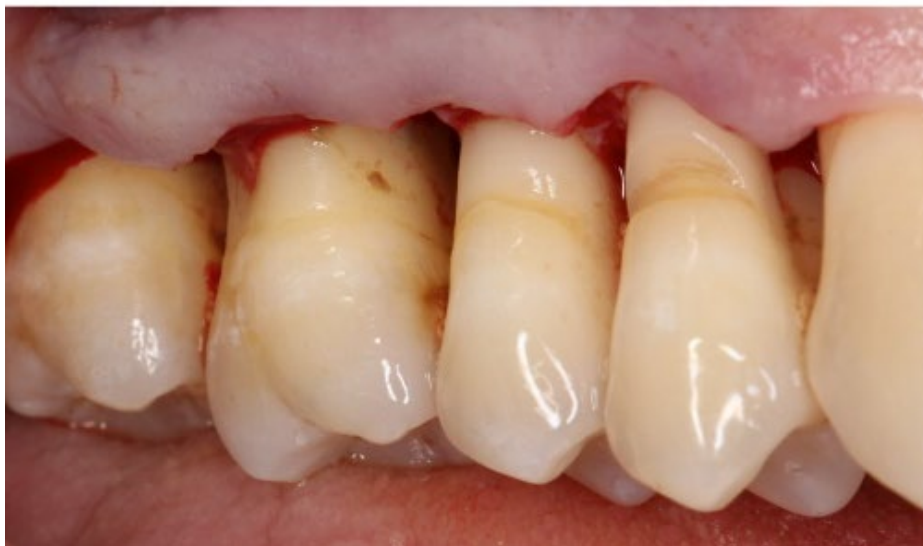

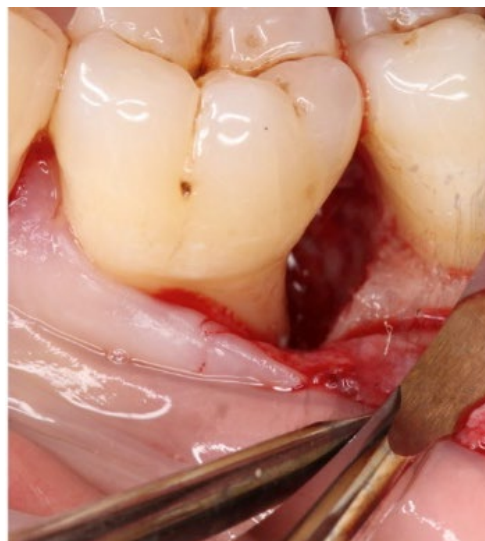

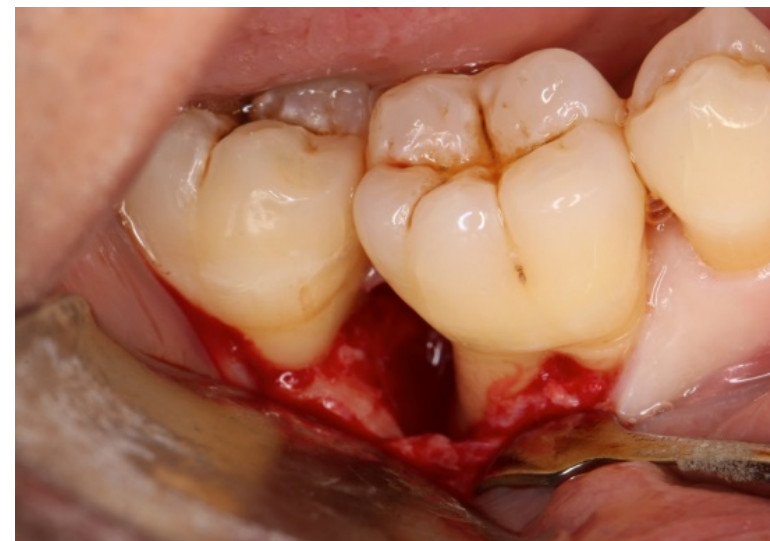

TRATAMIENTO QUIRURGICO PERIODONTAL



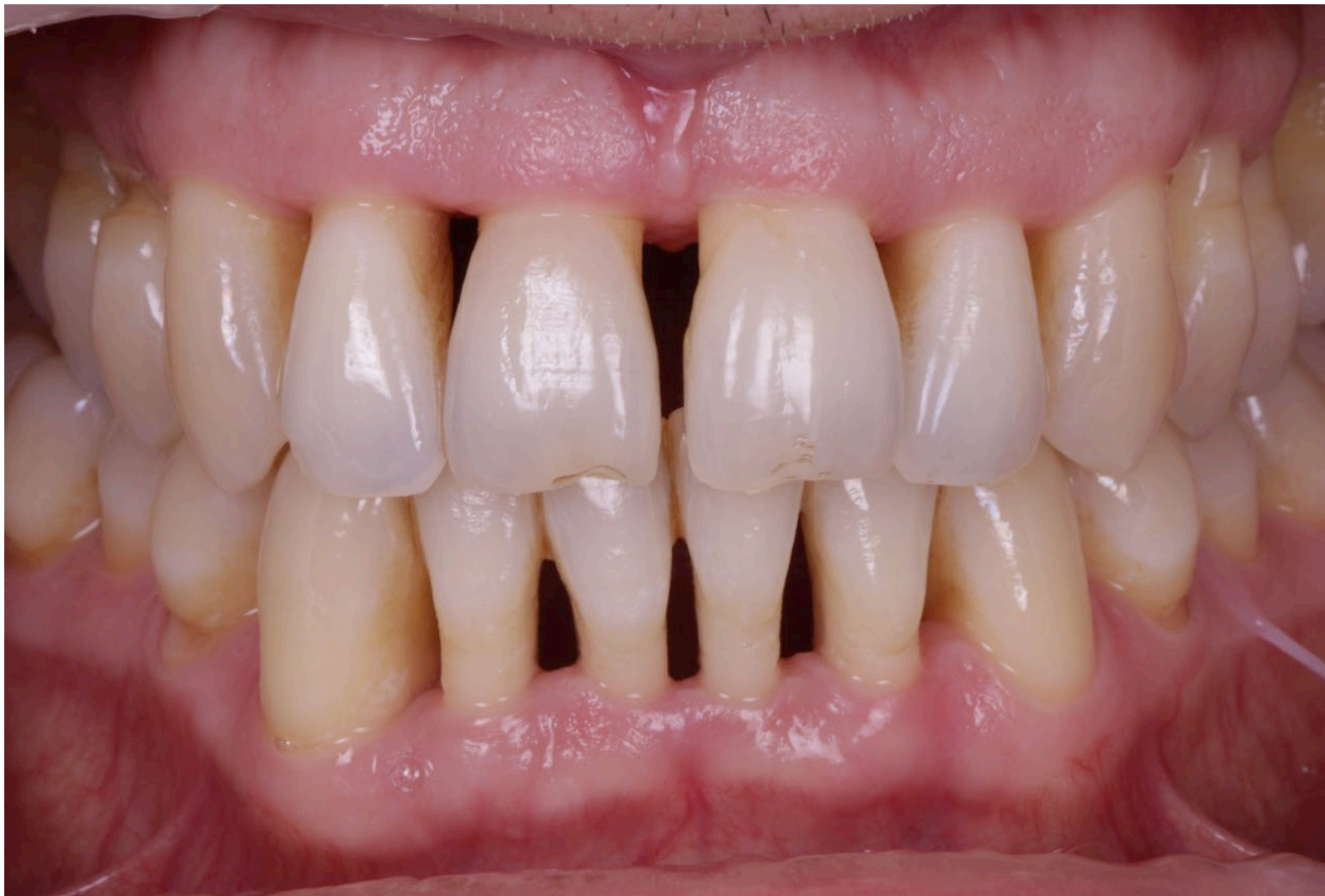

TRATAMIENTO PERIODONTAL DE APOYO (TPA)

Ausencia de signos inflamatorios, salud periodontal



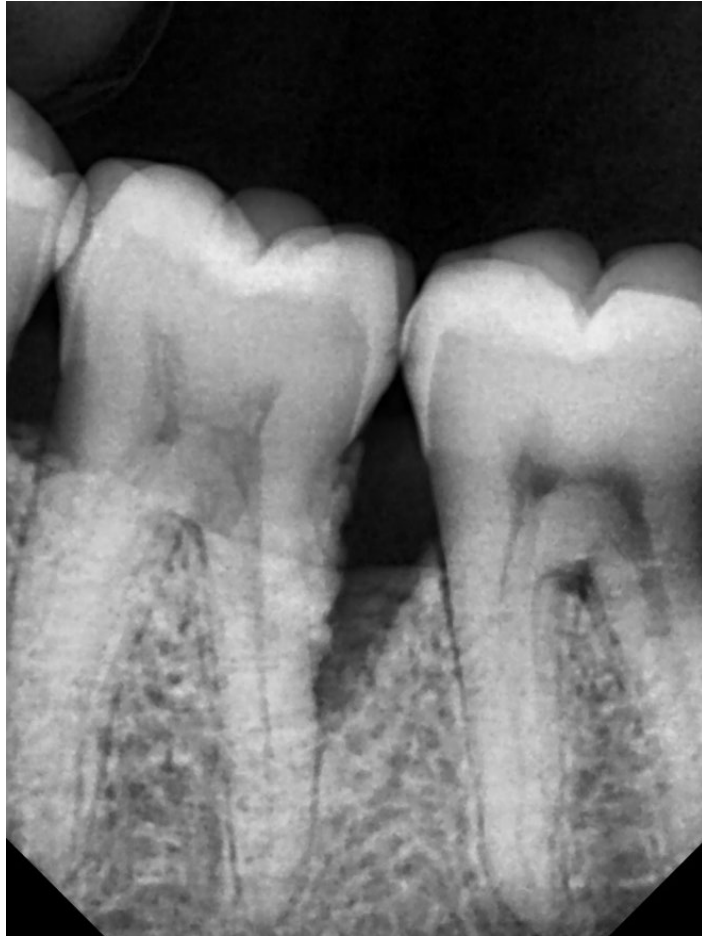

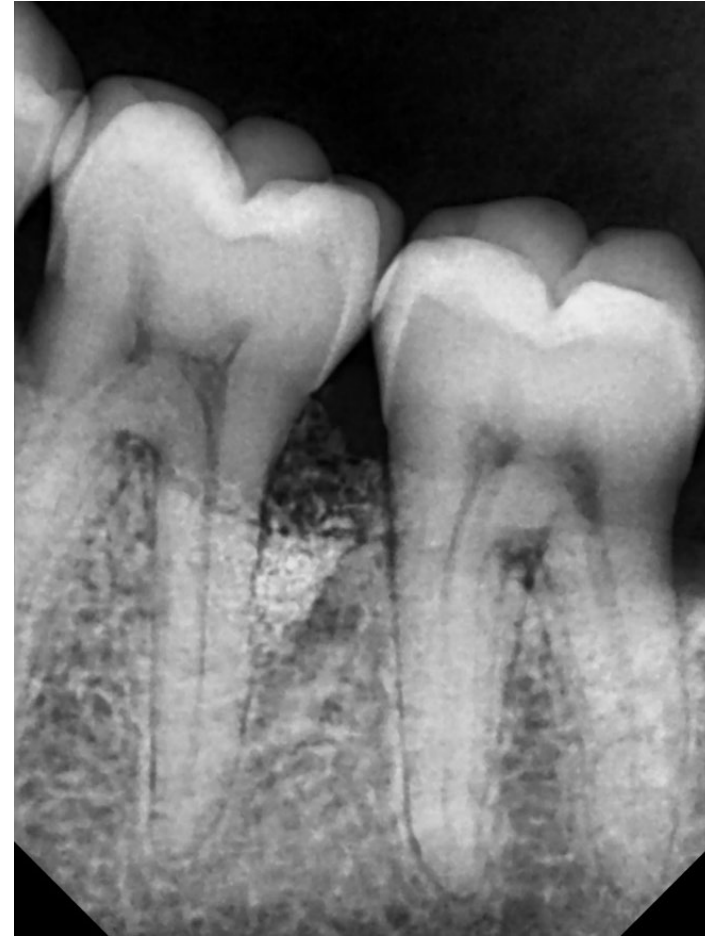

REGENERACIÓN PERIODONTAL

Recuperación del soporte periodontal perdido



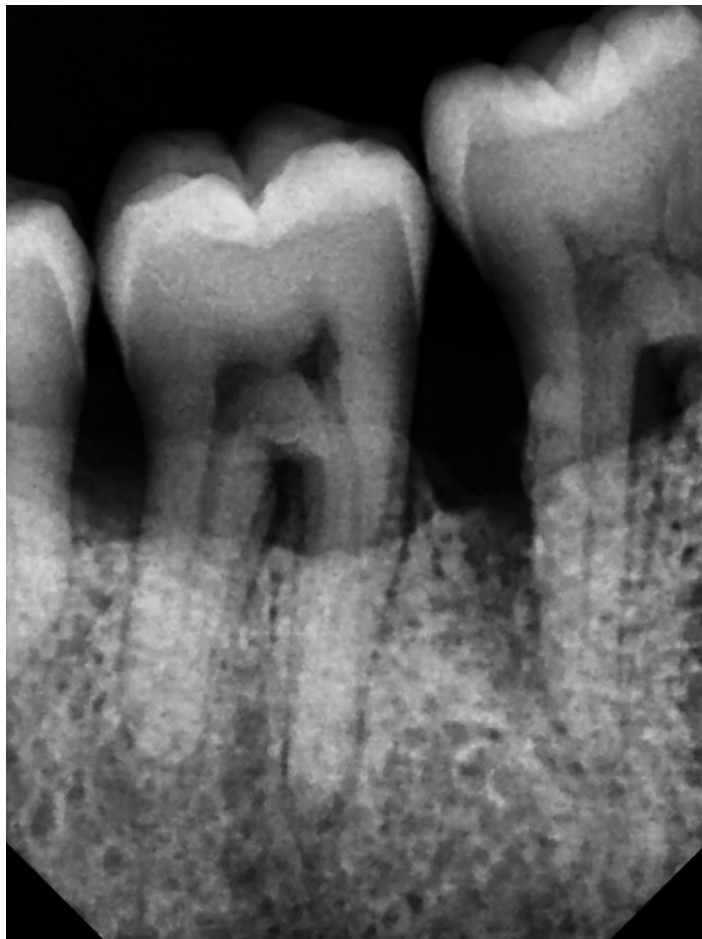

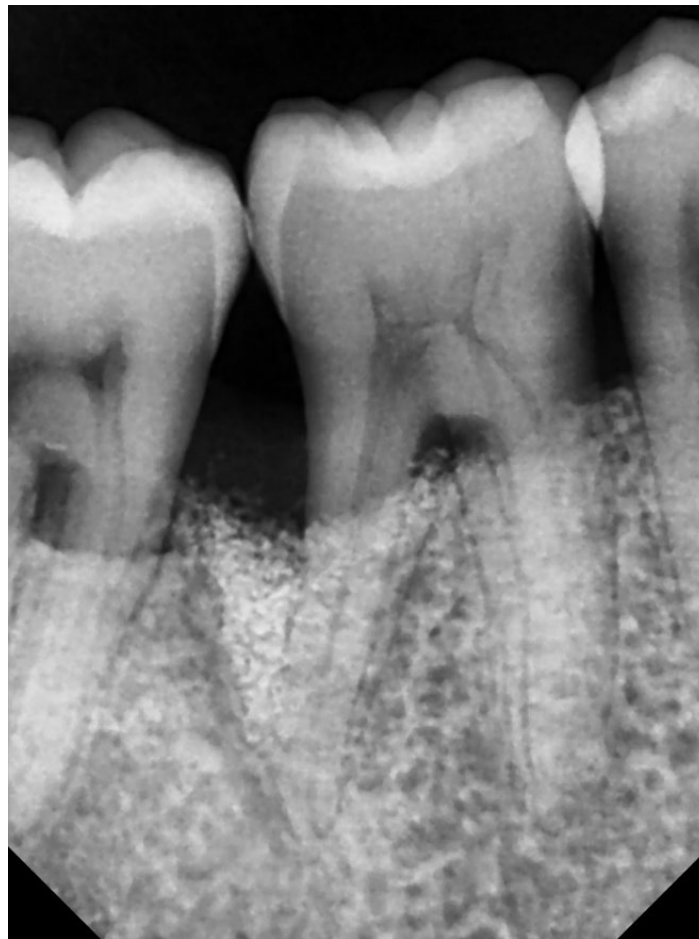

REGENERACIÓN PERIODONTAL

Recuperación del soporte periodontal perdido



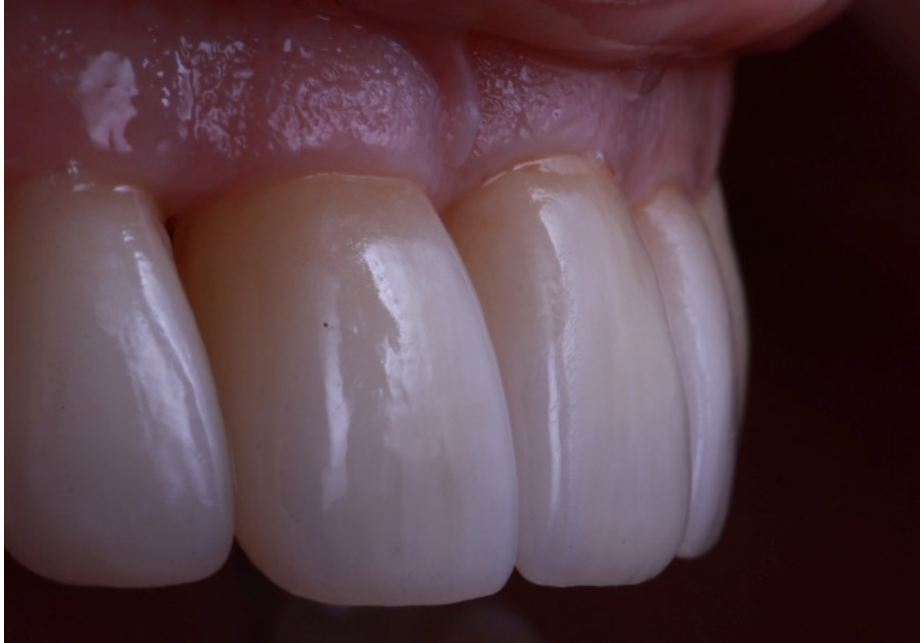

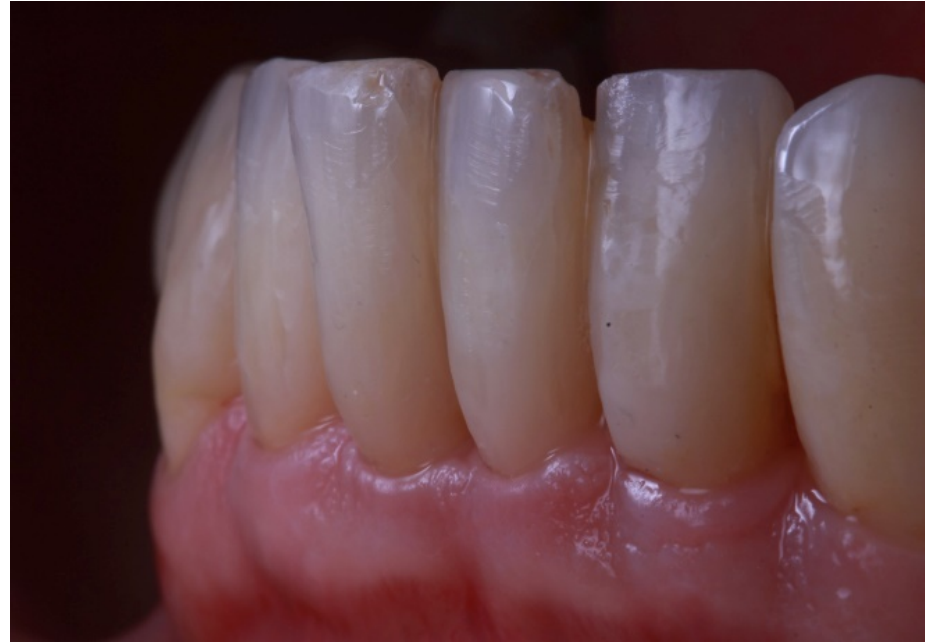

REHABILITACIÓN ESTÉTICA

Maxilar y mandibular



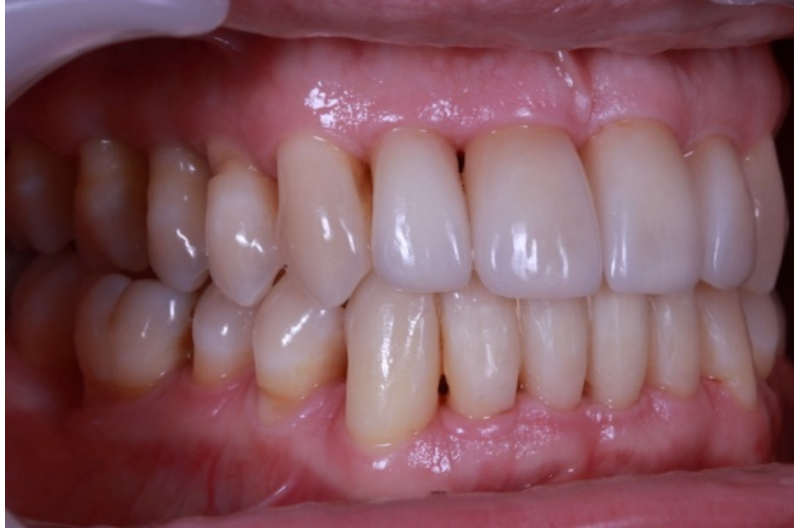

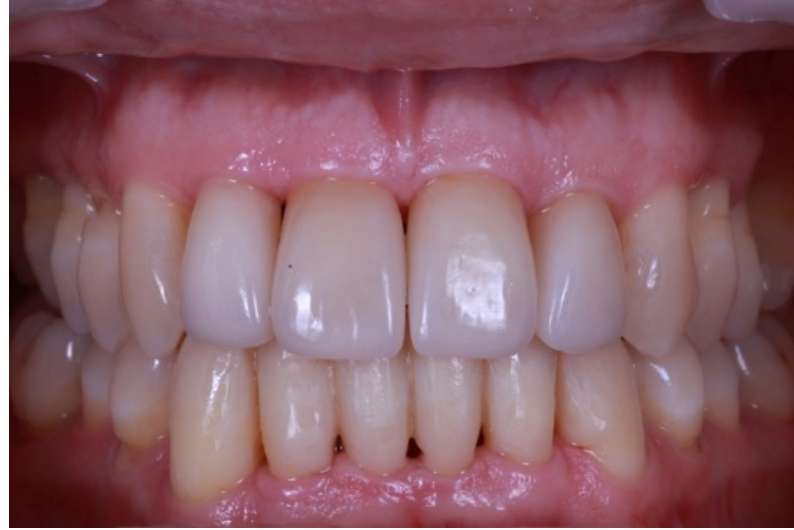

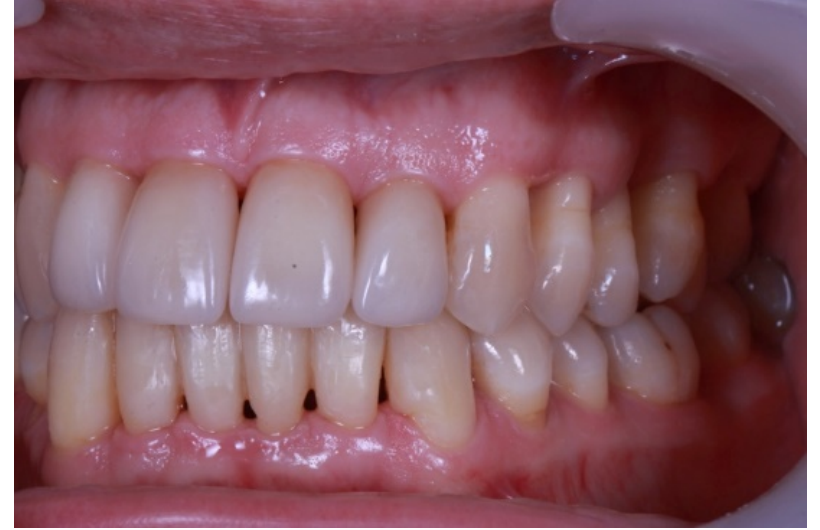

SITUACIÓN CLÍNICA FINAL

INTRA-ORAL



SITUACIÓN CLÍNICA FINAL

EXTRA-ORAL