



Ortopóvoa

Caso de
implantes dentales



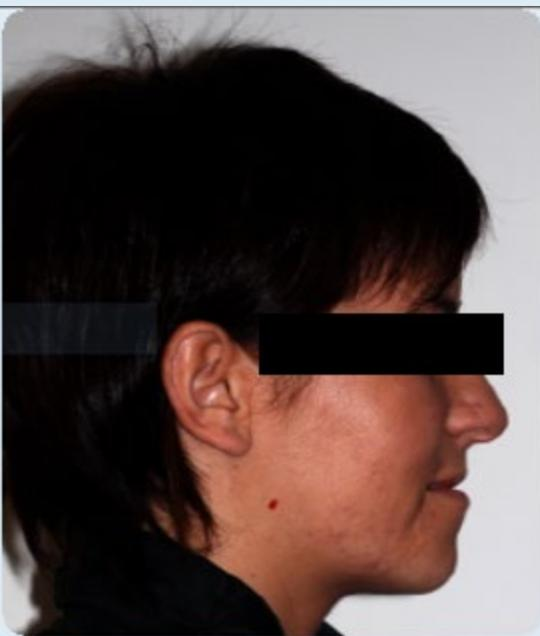

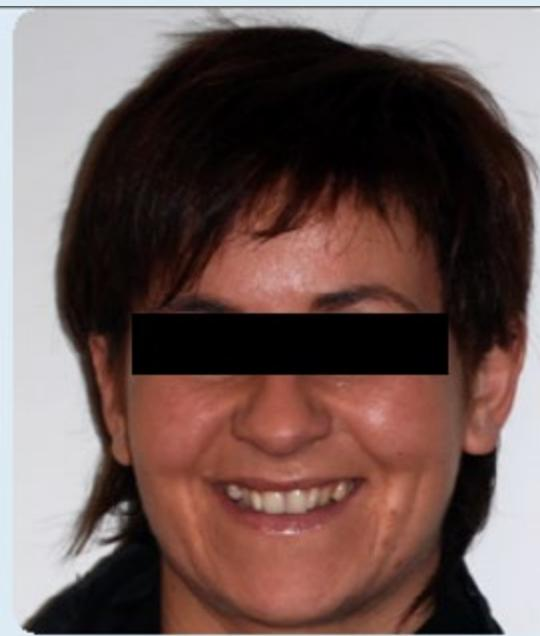

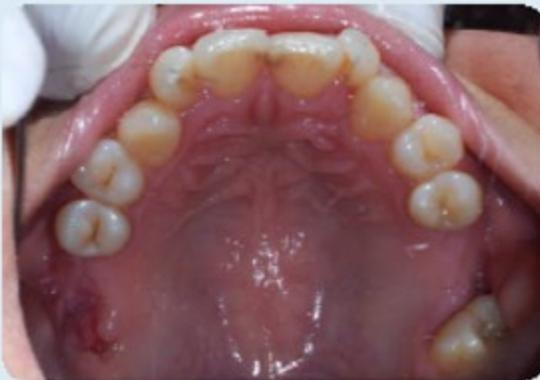

**Caso interdisciplinario
de rehabilitación oral con
ortodoncia para tratar la
mordida cruzada anterior
e implantes para reemplazar
dientes perdidos**



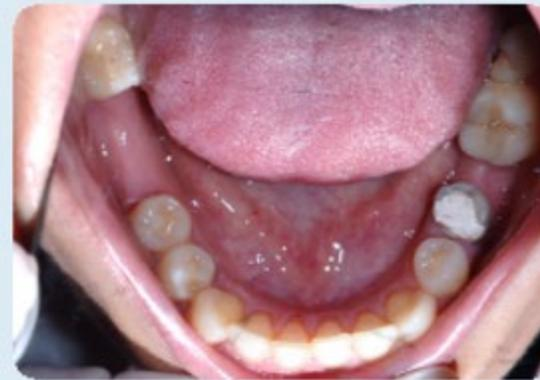

INICIO





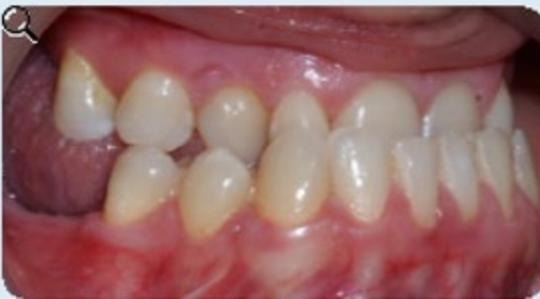

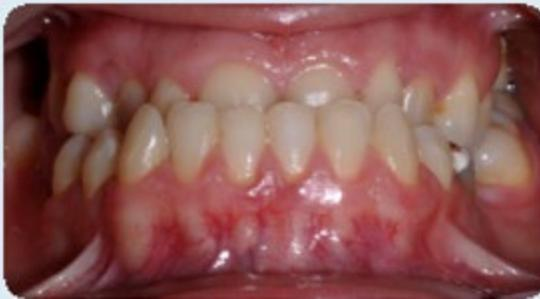

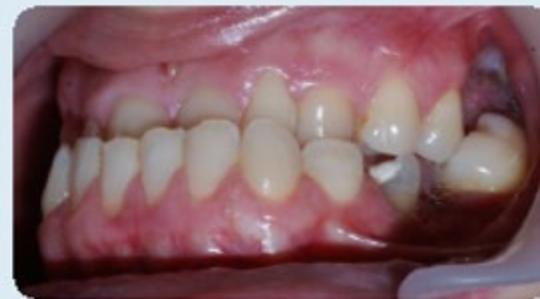

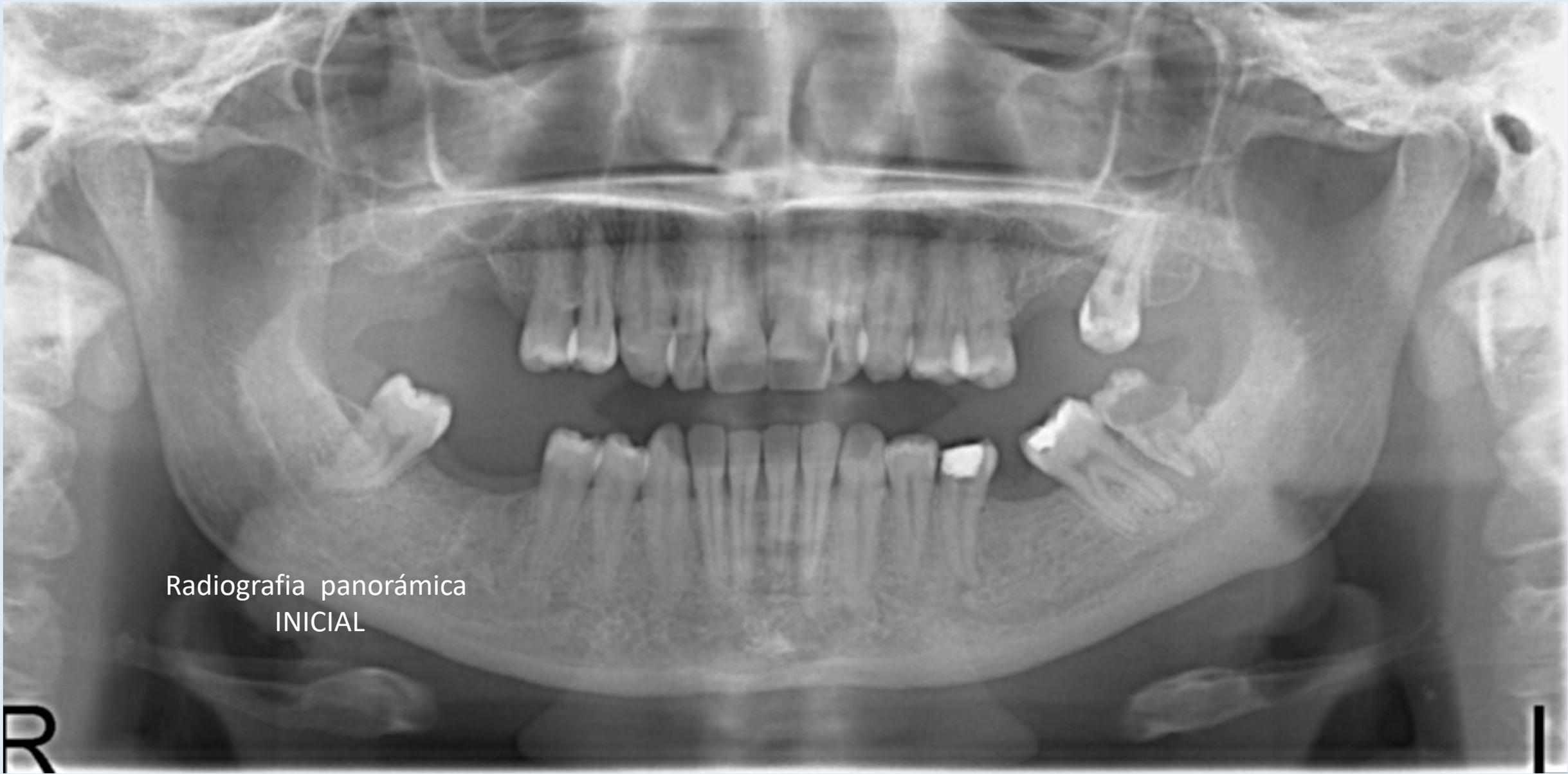

Radiografía panorámica
INICIAL

R

L



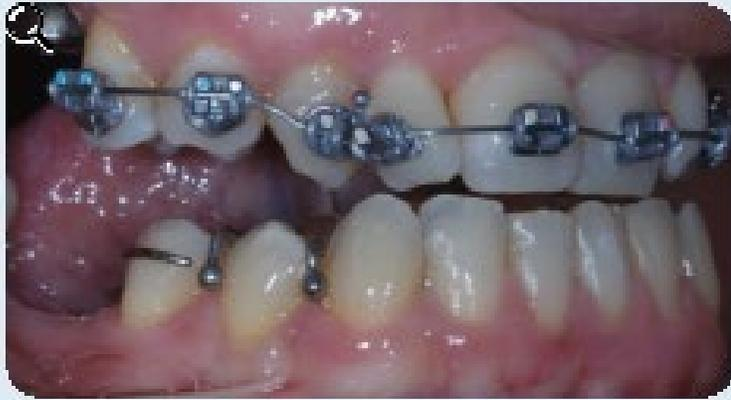

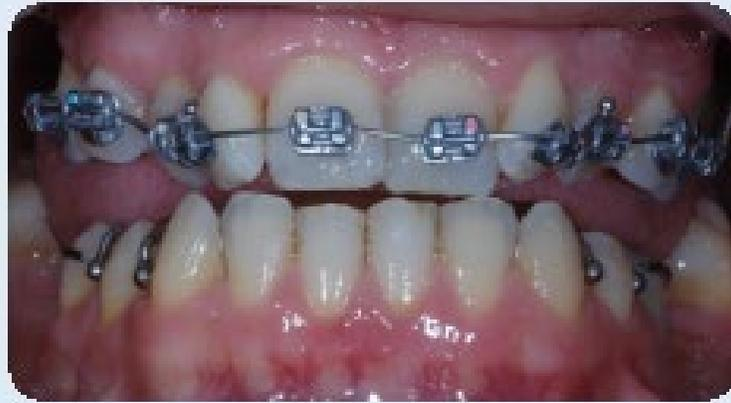

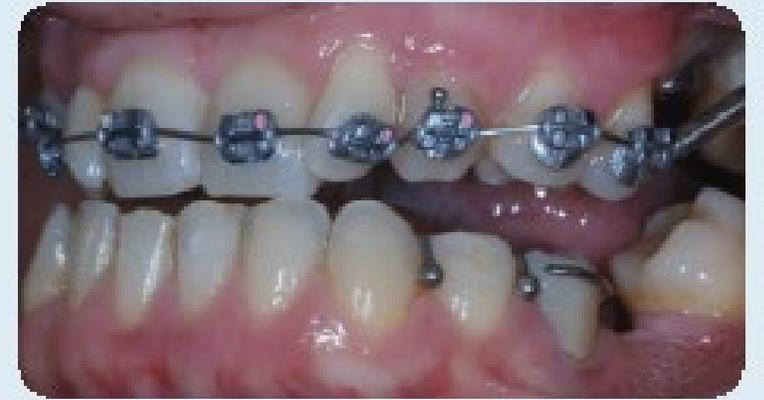

**Caso interdisciplinario
de rehabilitación oral
con ortodoncia e implantes**

PROGRESO 1





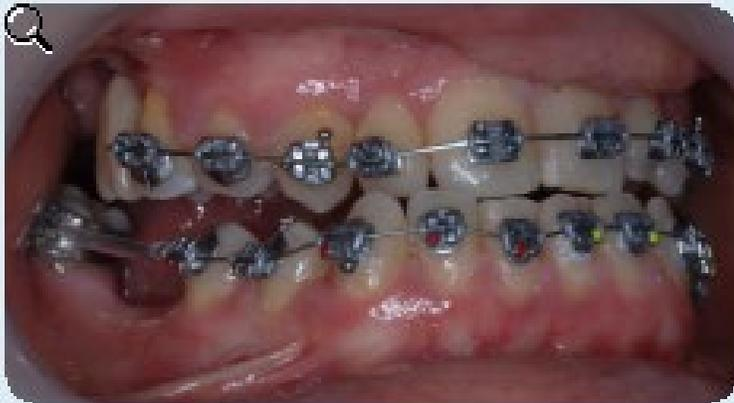

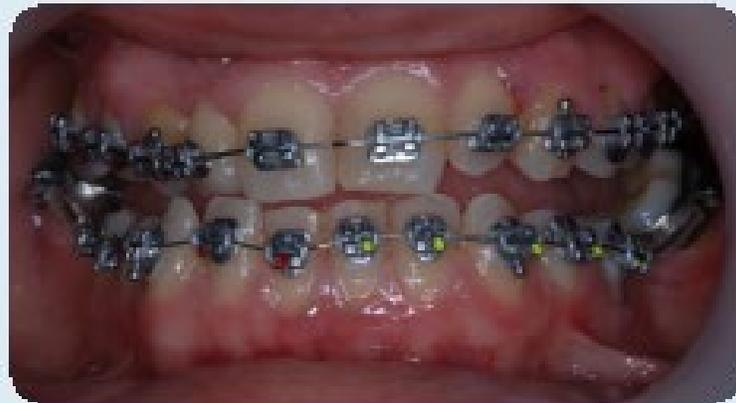

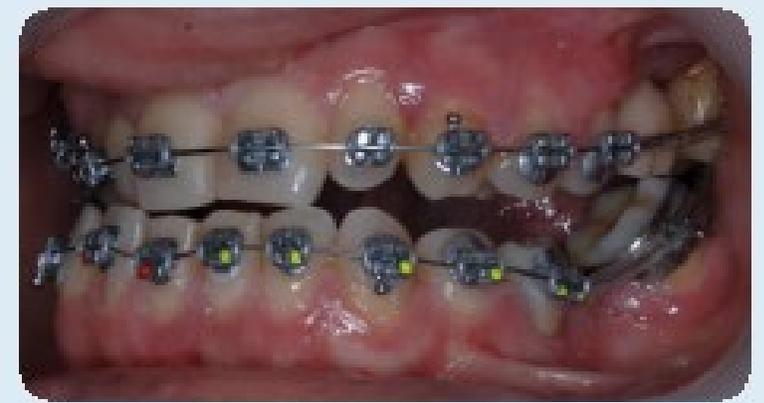

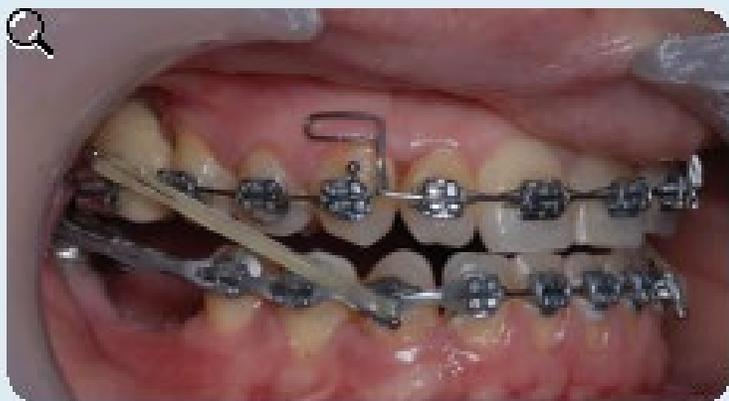

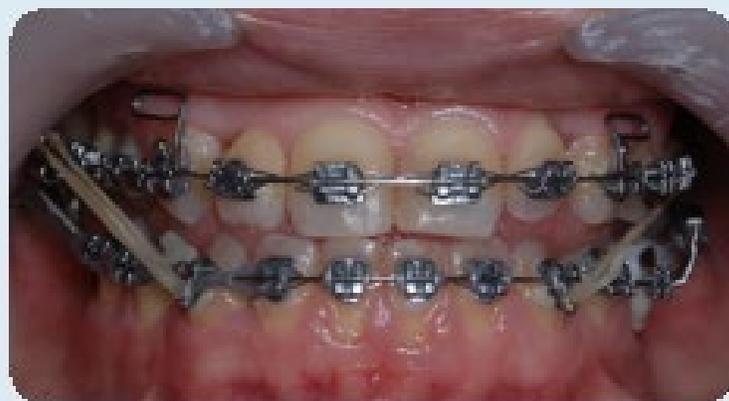

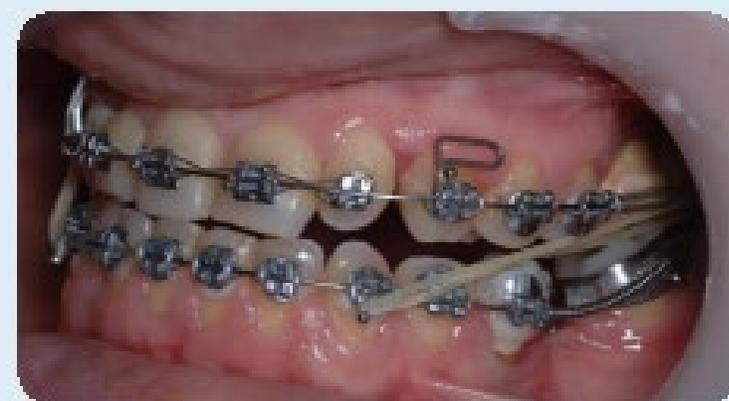

**Caso interdisciplinario
de rehabilitación oral
con ortodoncia e implantes**

PROGRESO 2





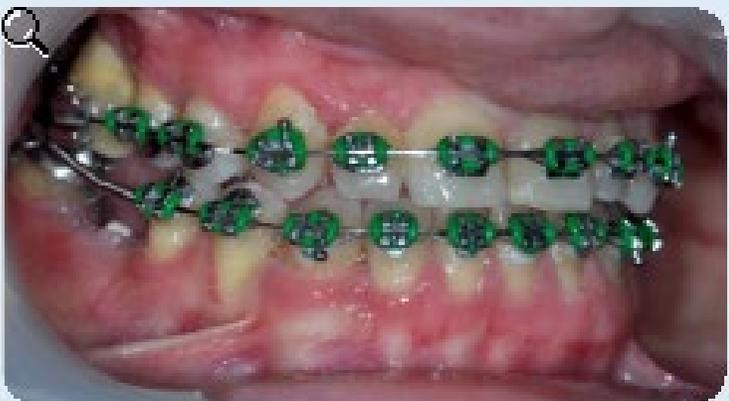

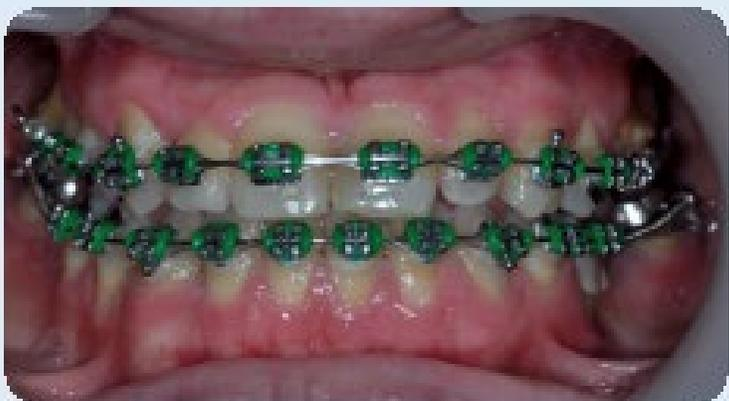

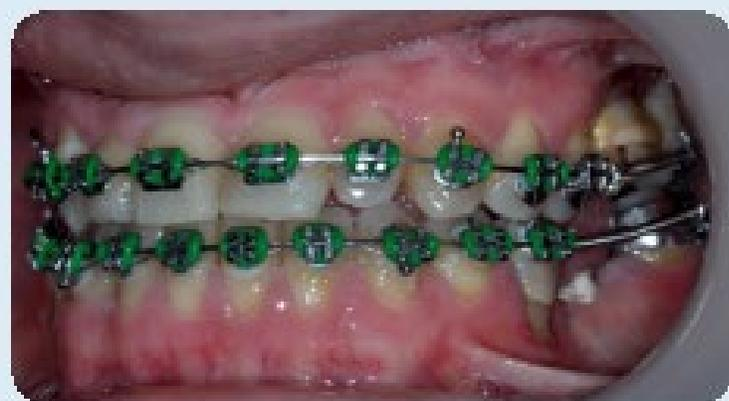

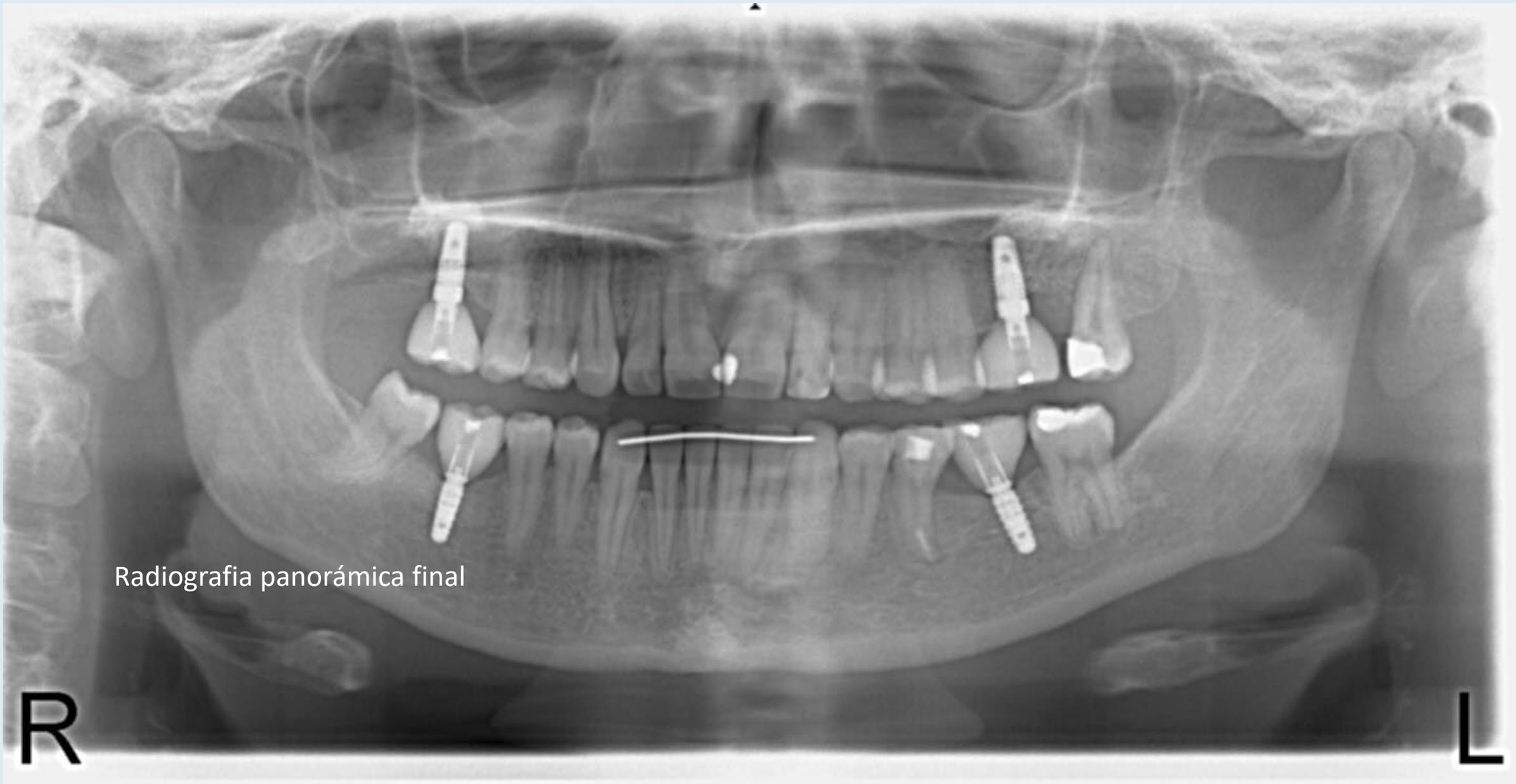

Radiografía panorámica final

R

L



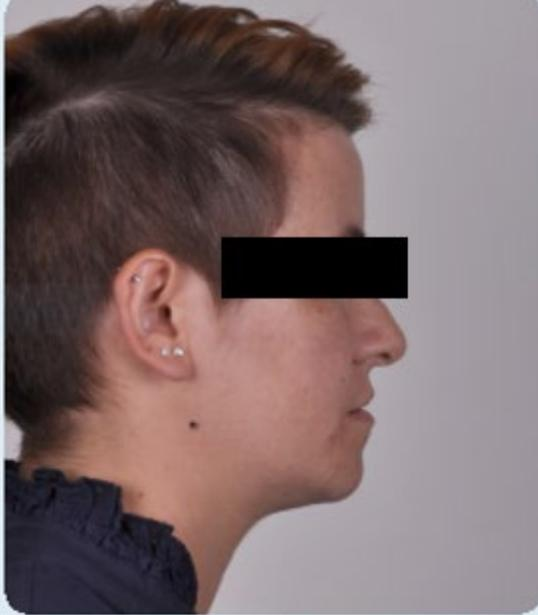

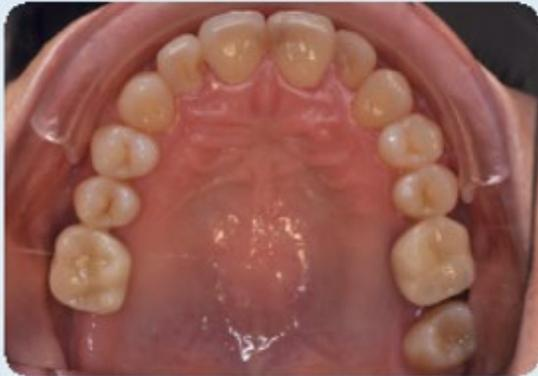

**Caso interdisciplinario
de rehabilitación oral con
ortodoncia para tratar la
mordida cruzada anterior
e implantes para reemplazar
dientes perdidos**



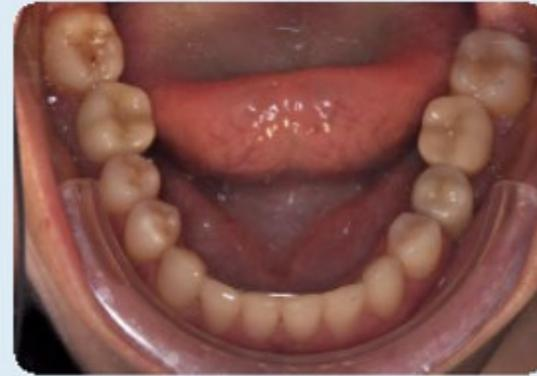

FINAL





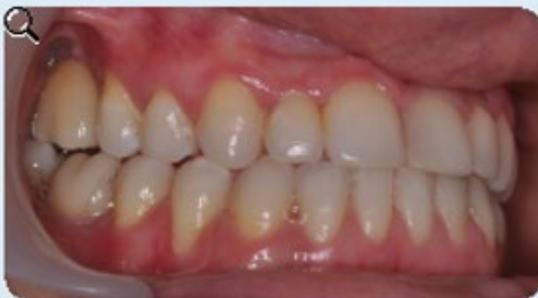

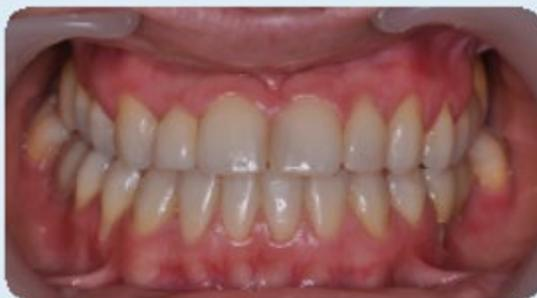

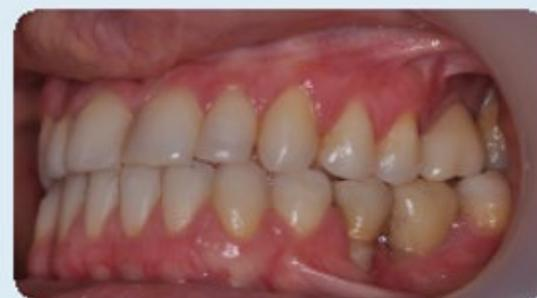

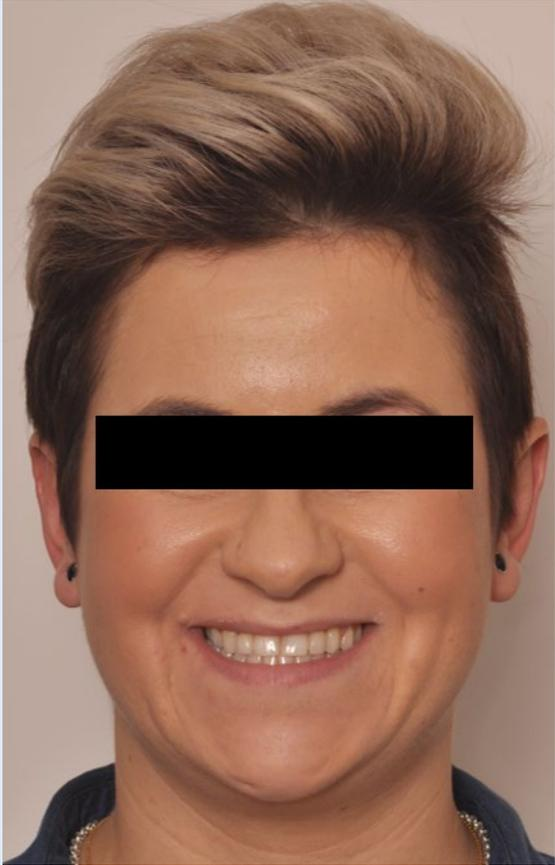

3 años después del tratamiento

