



Ortopóvoa

Caso de implantes



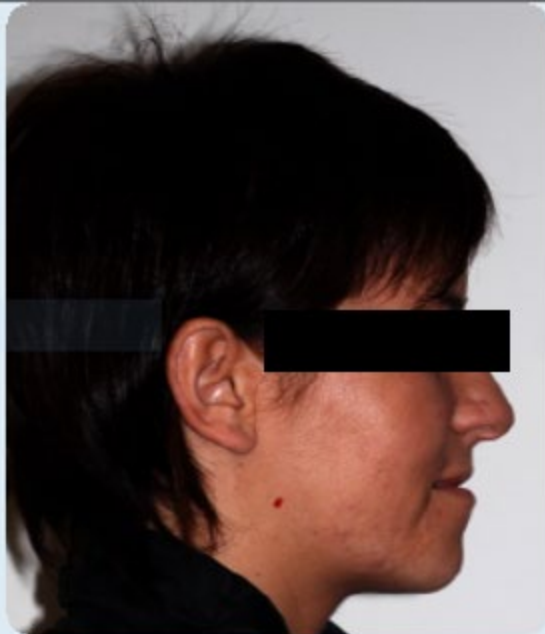

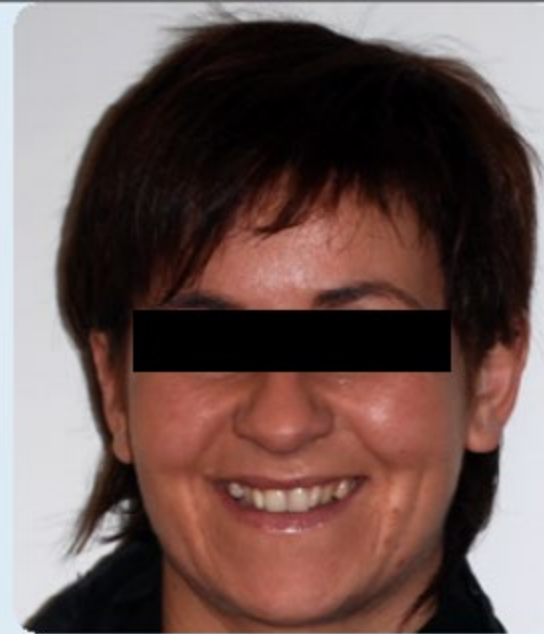

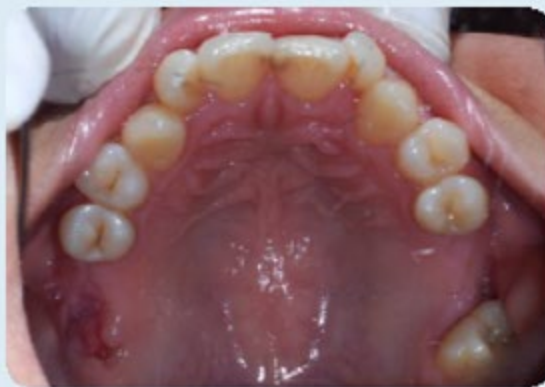

**Caso interdisciplinar
de reabilitação oral com
ortodontia para tratar a
mordida cruzada anterior
e implantes para substituir
os dentes ausentes**



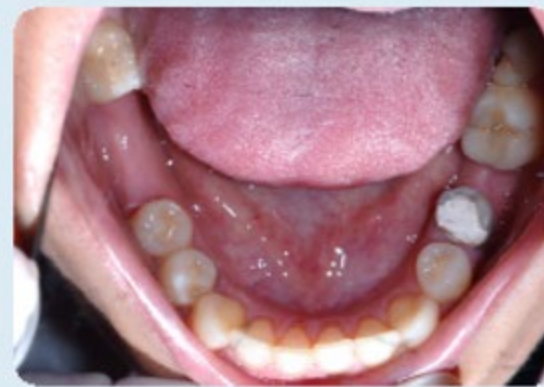

INICIAL



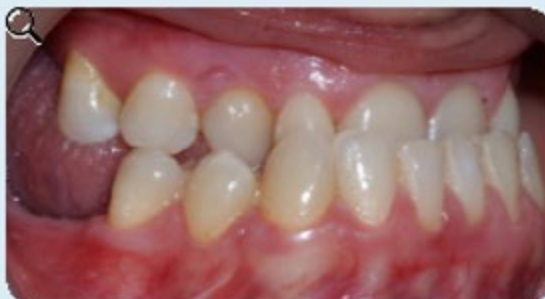

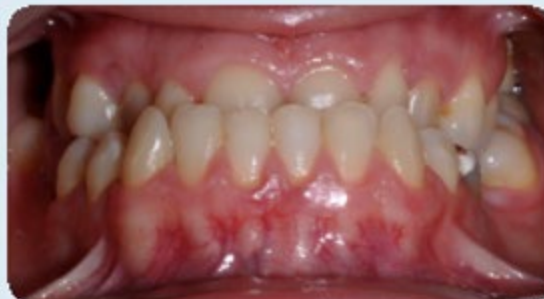

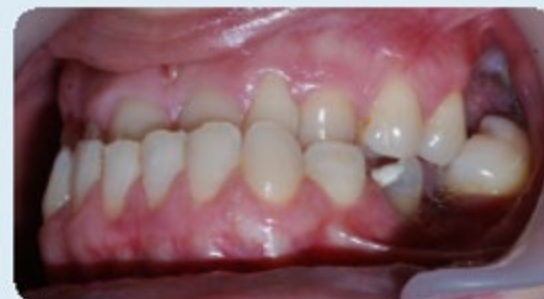

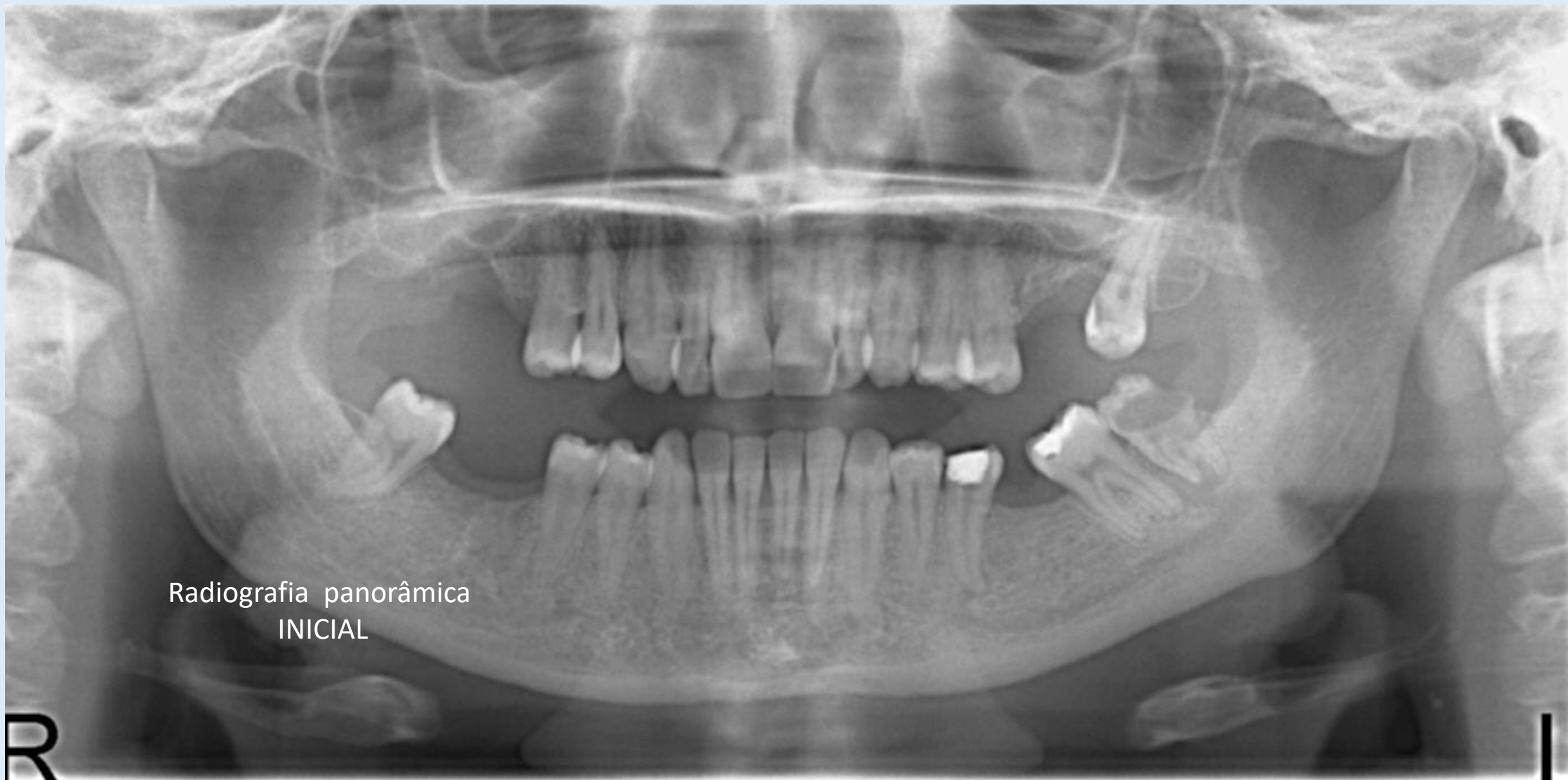

Radiografia panorâmica
INICIAL



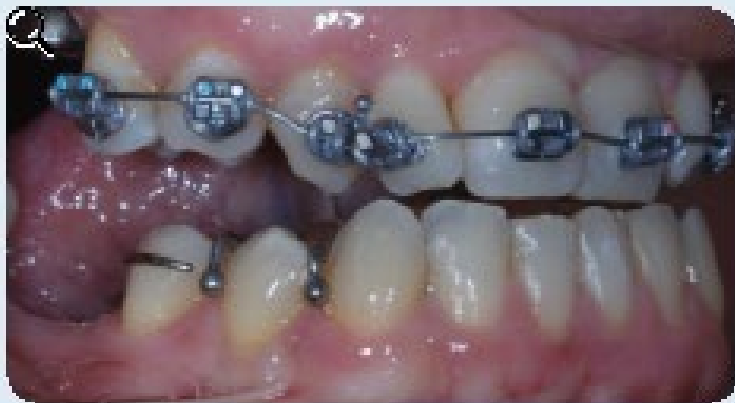

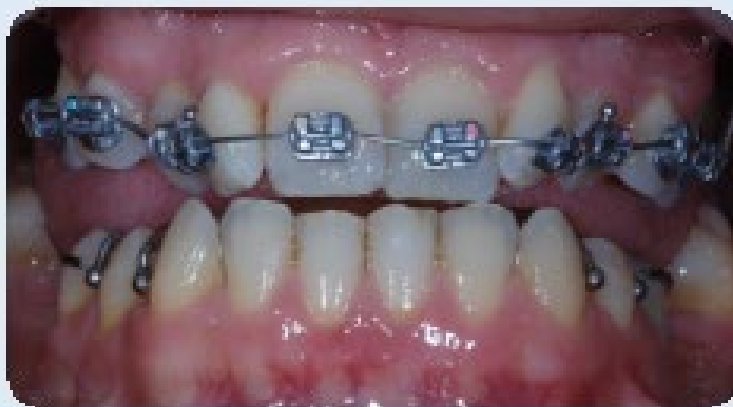

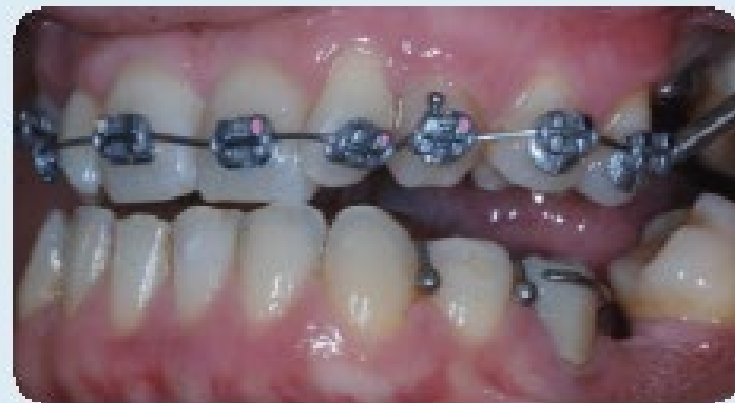

**Caso interdisciplinar
de reabilitação oral com
ortodontia e implantes**

PROGRESSO 1





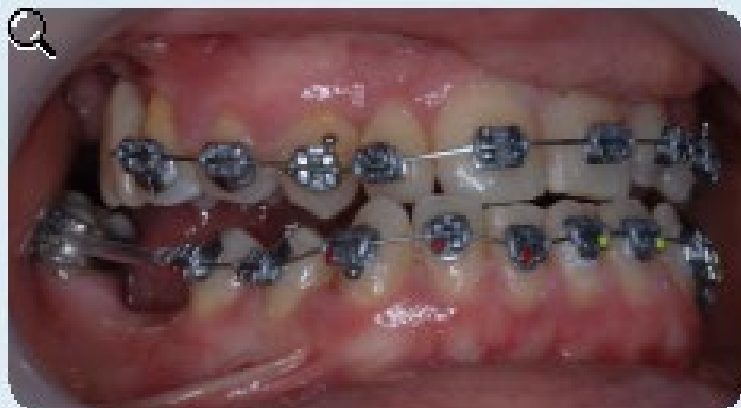

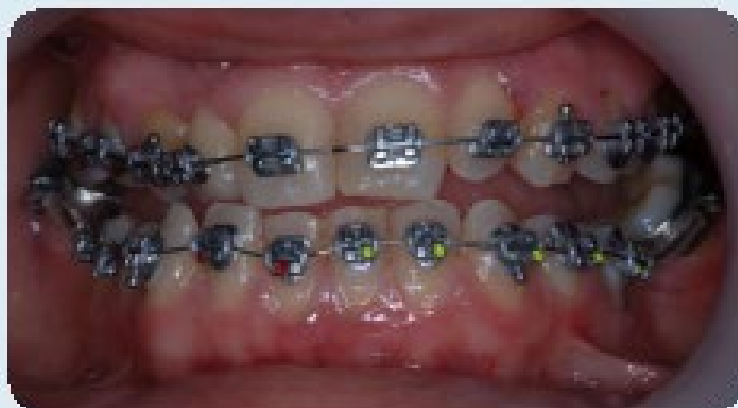

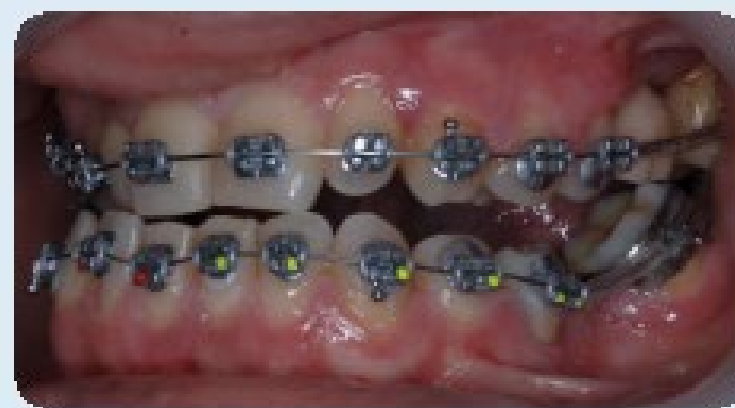

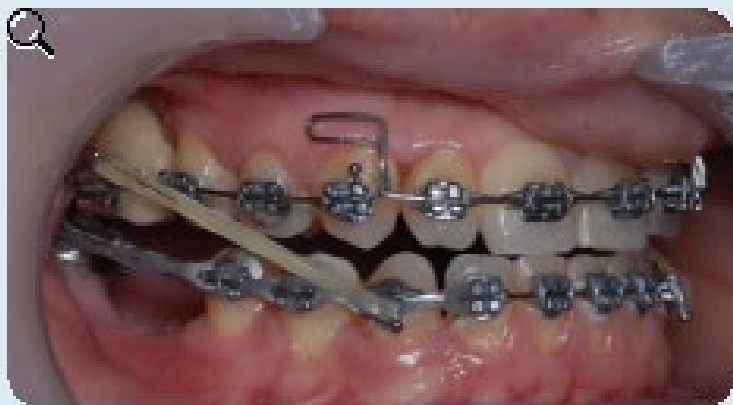

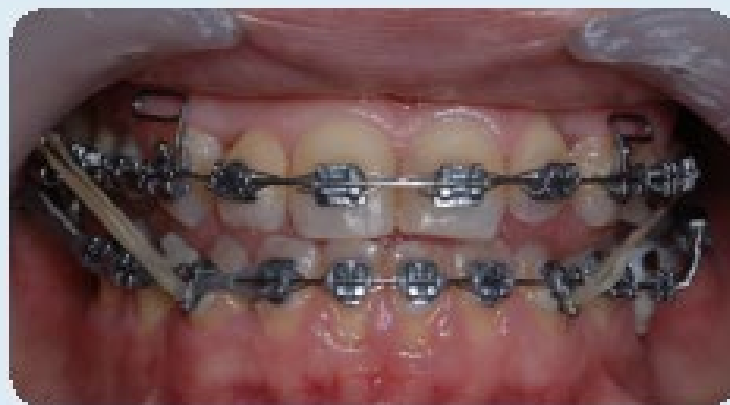

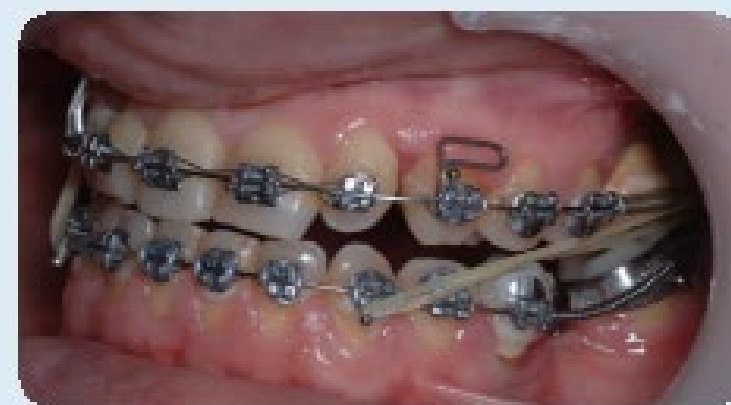

**Caso interdisciplinar
de reabilitação oral com
ortodontia e implantes**

PROGRESSO 2





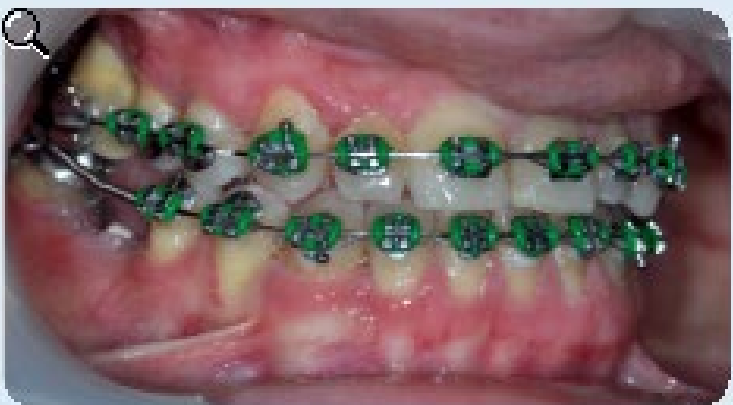

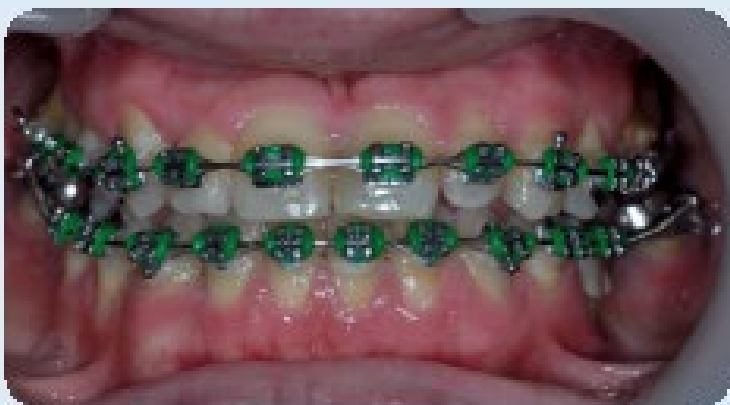

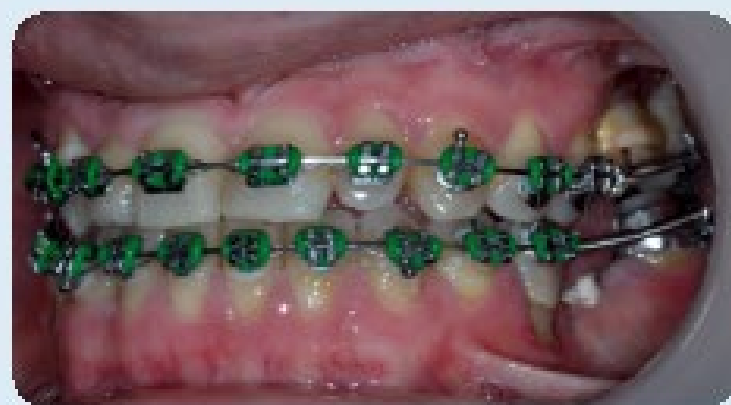

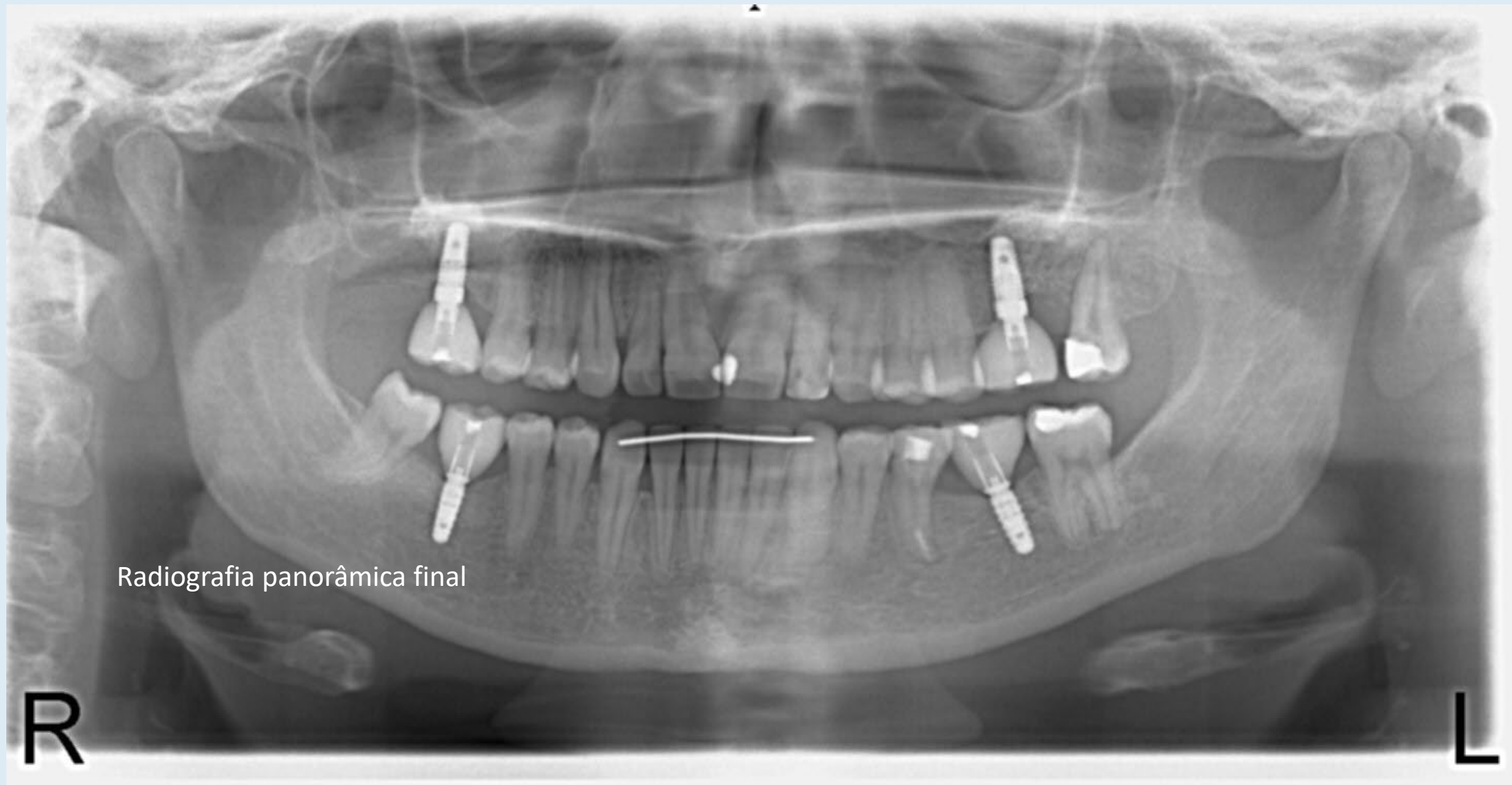

Radiografia panorâmica final

R

L



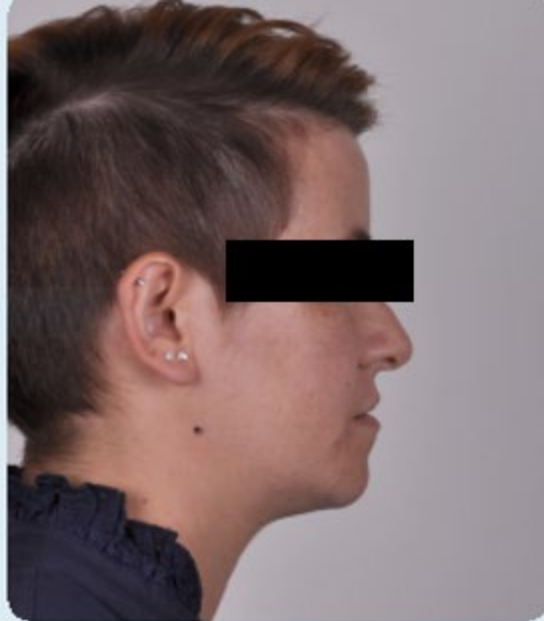

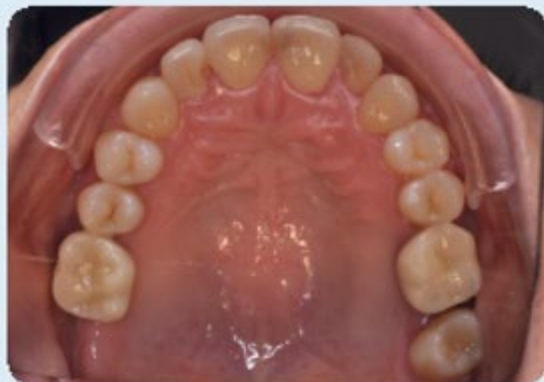

**Caso interdisciplinar
de reabilitação oral com
ortodontia para tratar a
mordida cruzada anterior
e implantes para substituir
os dentes ausentes**



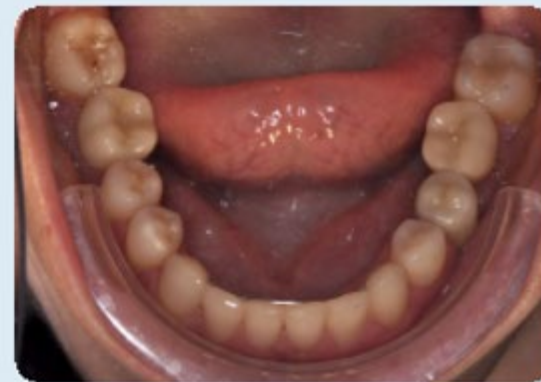

FINAL



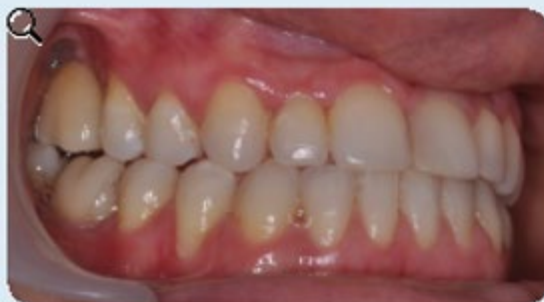

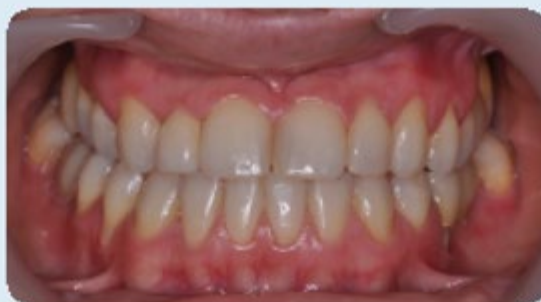

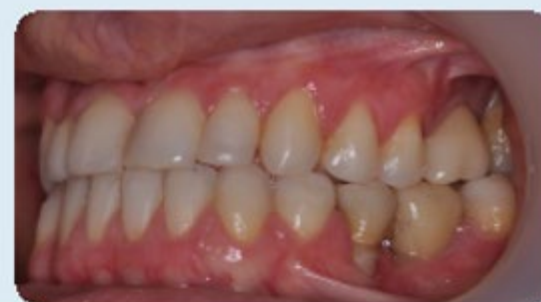

3 anos após o tratamento

