



Ortopóvoa

Caso de
mordida aberta



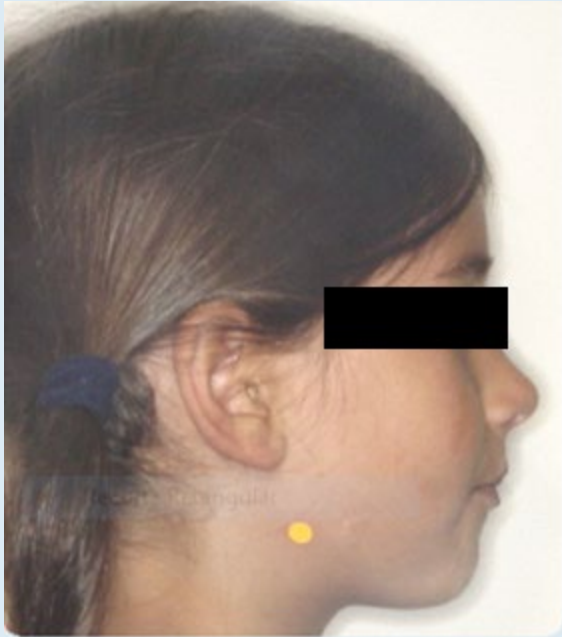

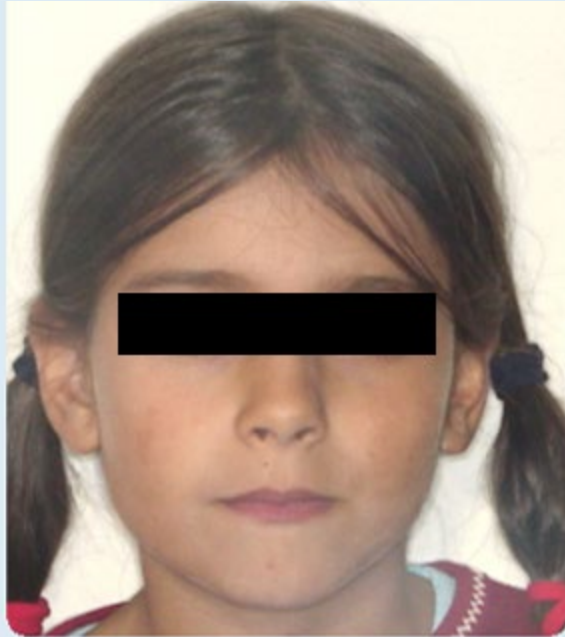

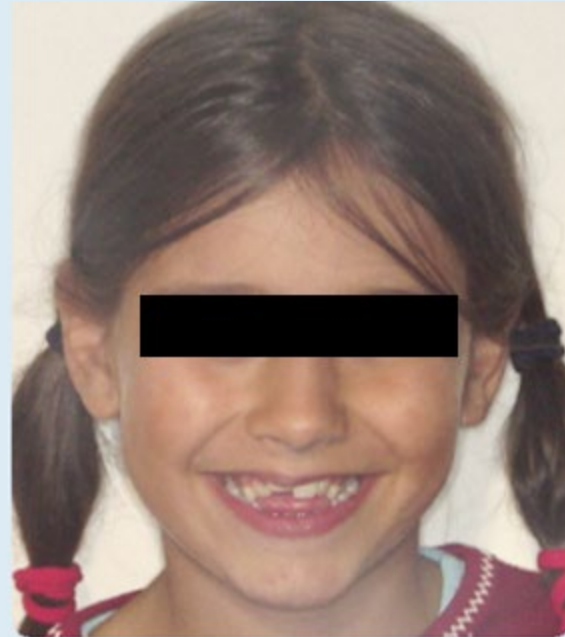

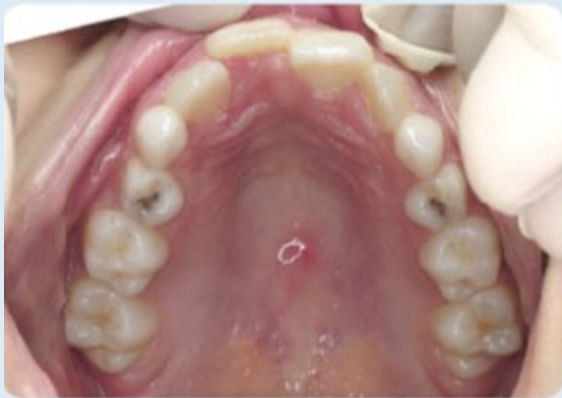

Mordida abierta

Inicial



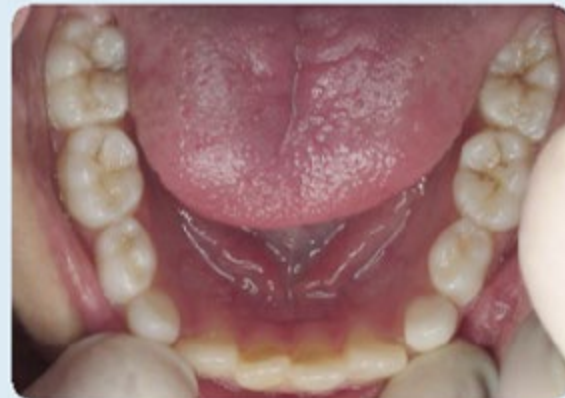

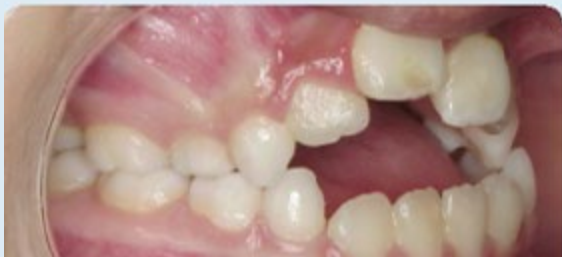

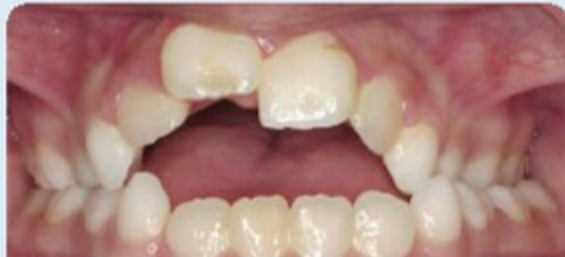

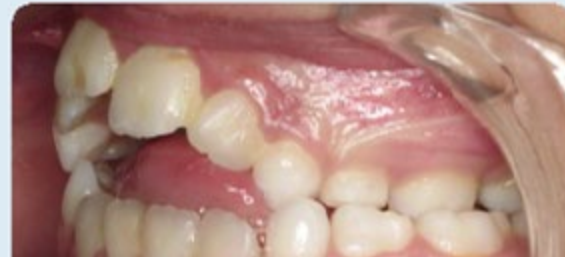

Mordida abierta

Progreso





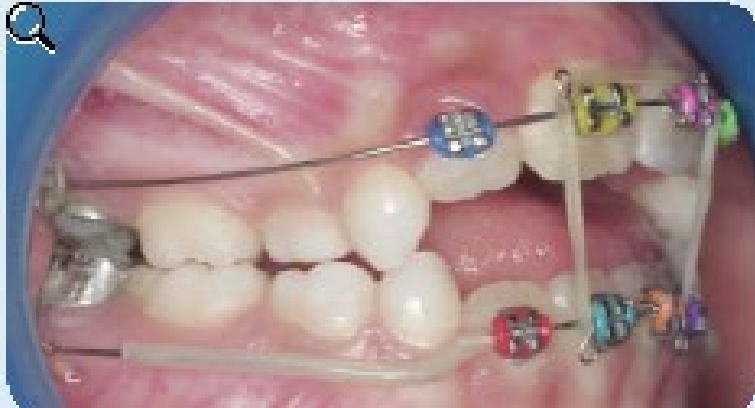

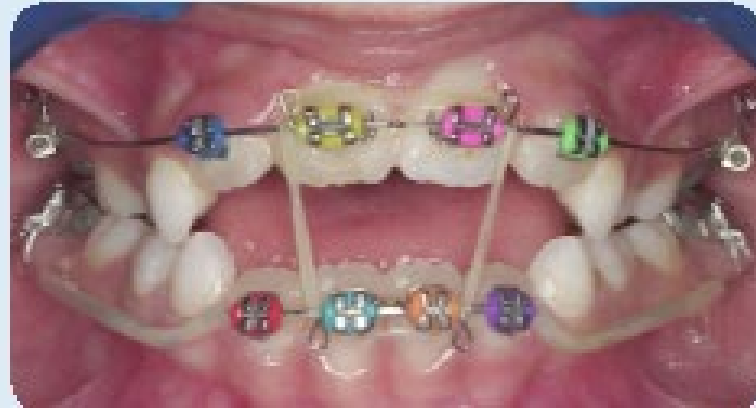

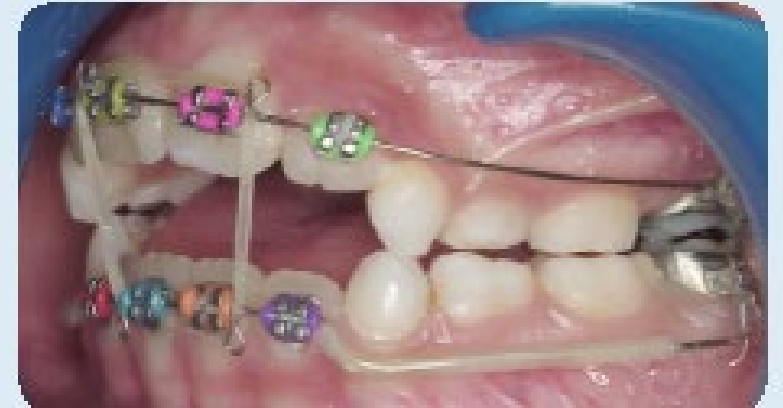

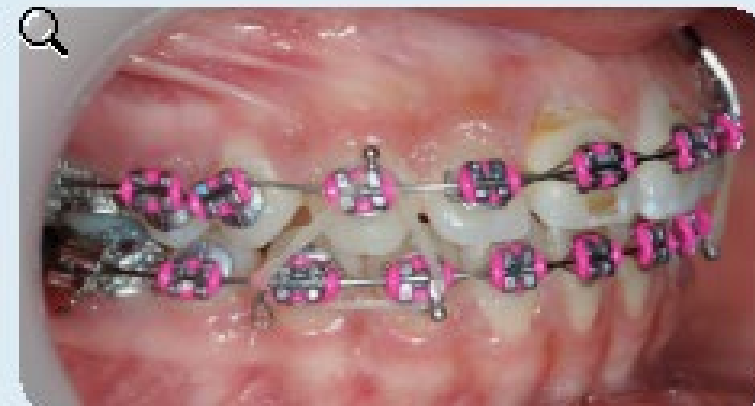

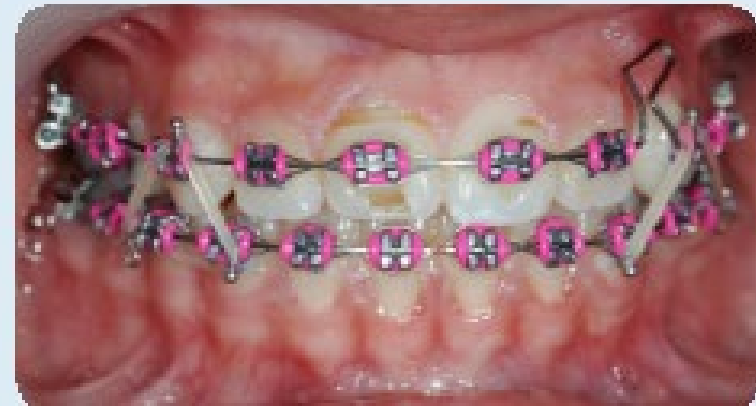

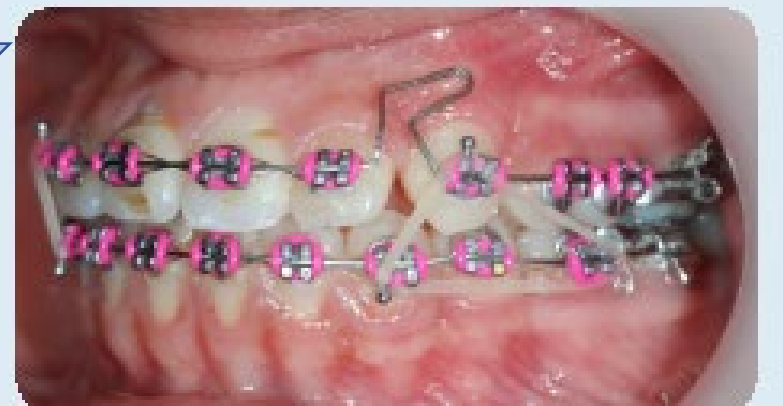

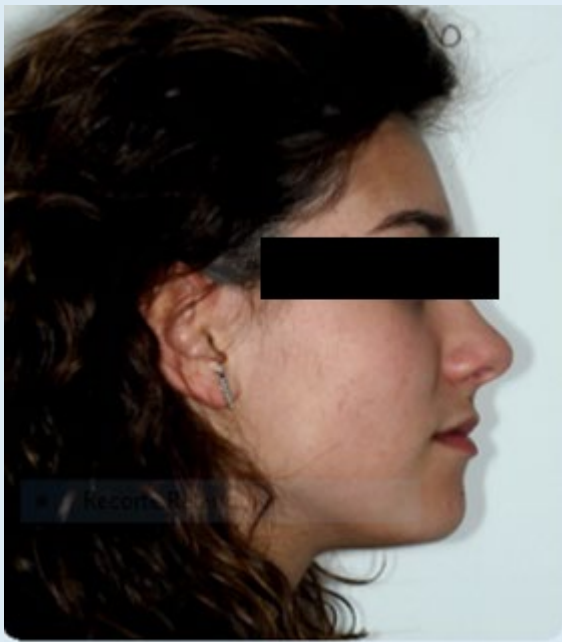

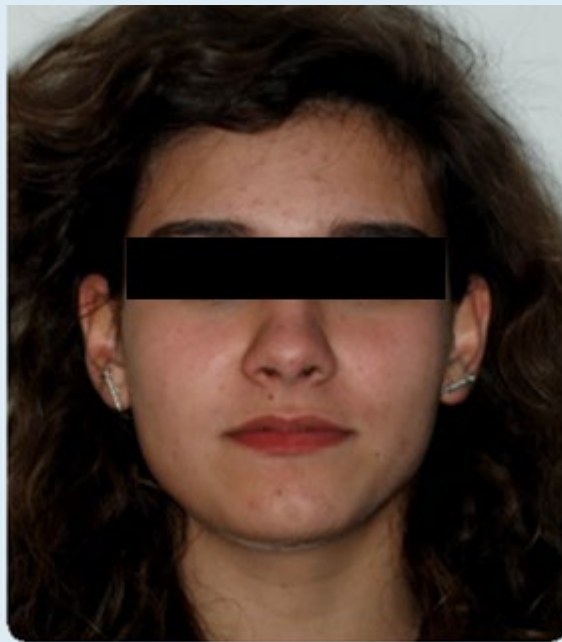

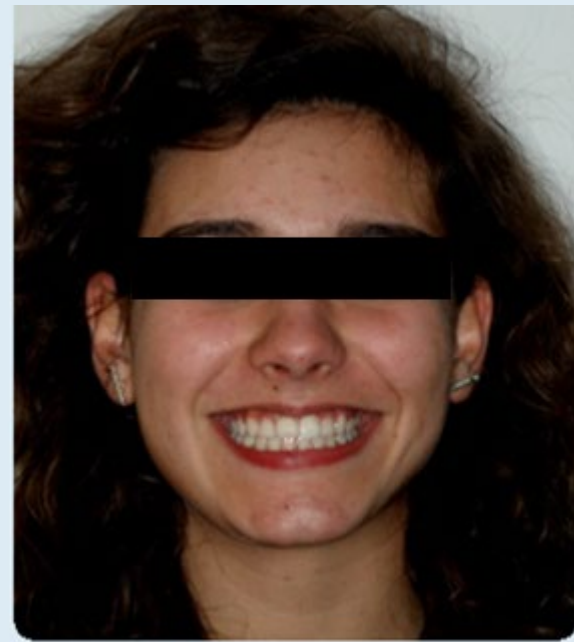

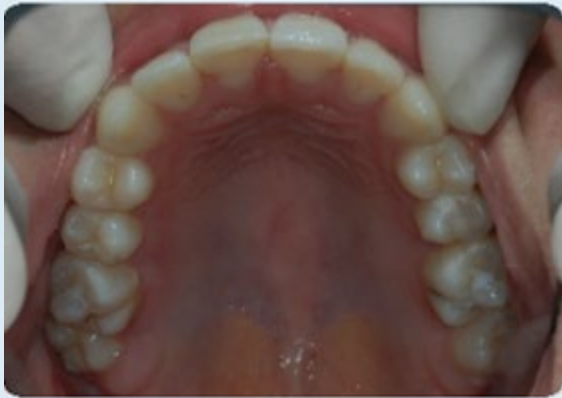

Mordida abierta

Final





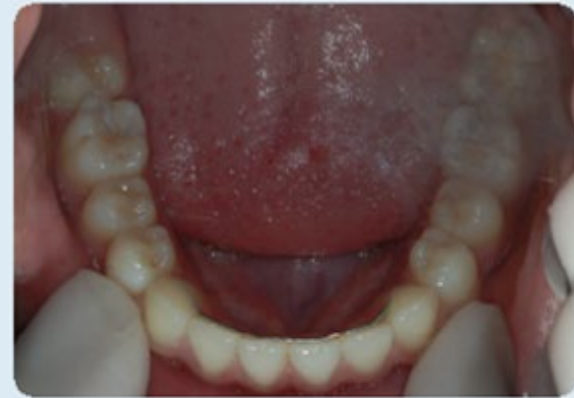

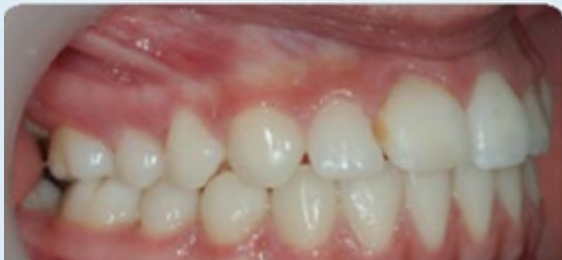

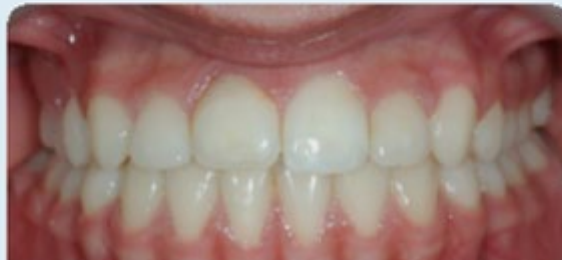

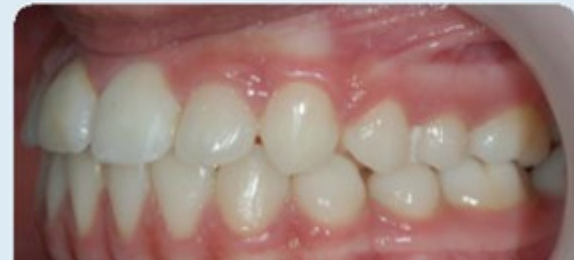

Mordida abierta

2 años después del tratamiento

