



Ortopóvoa

Caso de mordida  
cruzada posterior



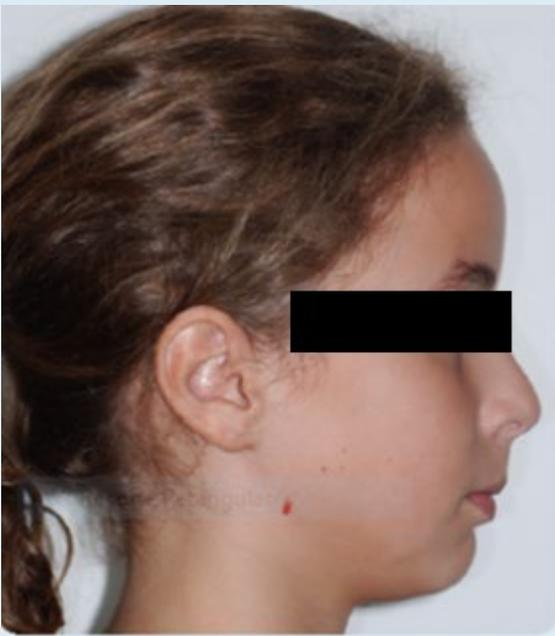

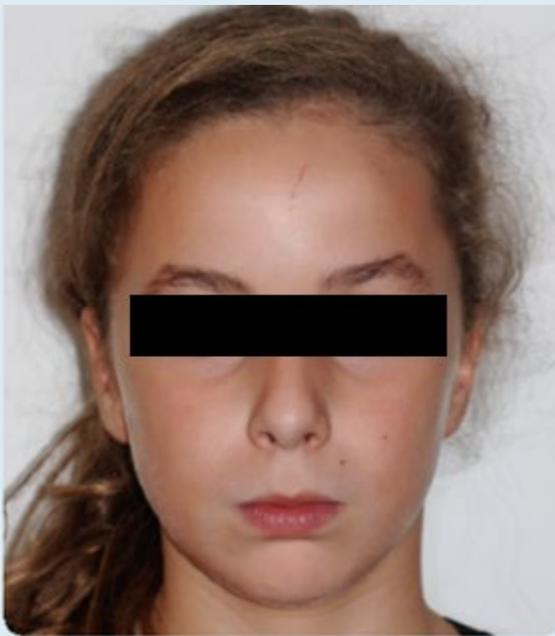

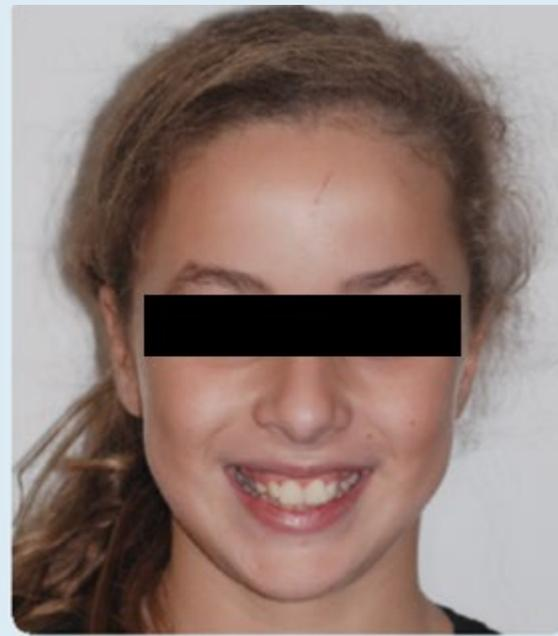

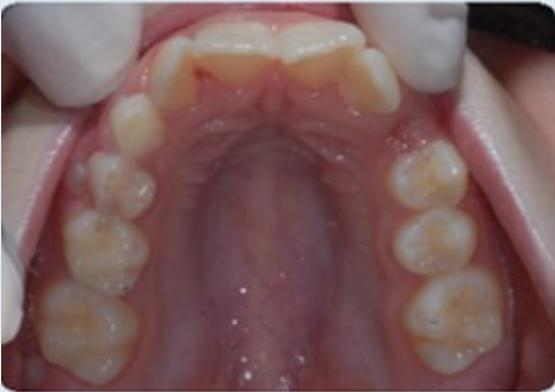

**Mordida cruzada posterior**

**Inicial**



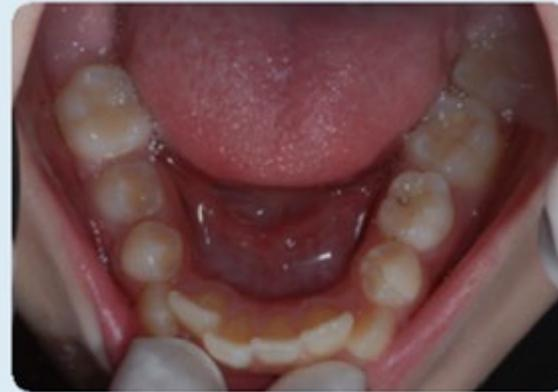

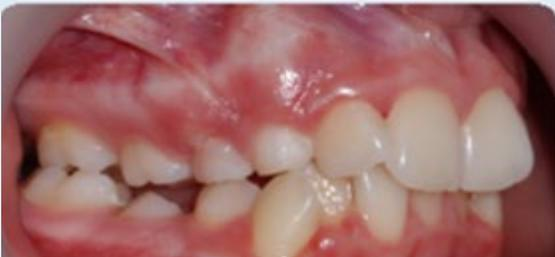

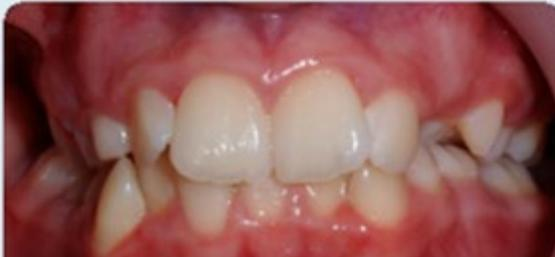

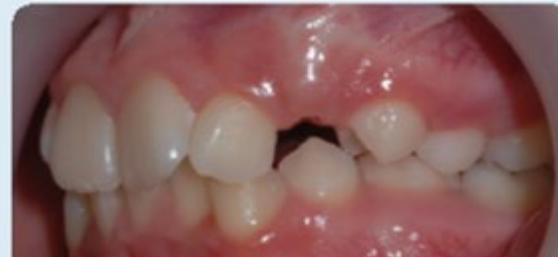

Mordida cruzada posterior

Progreso





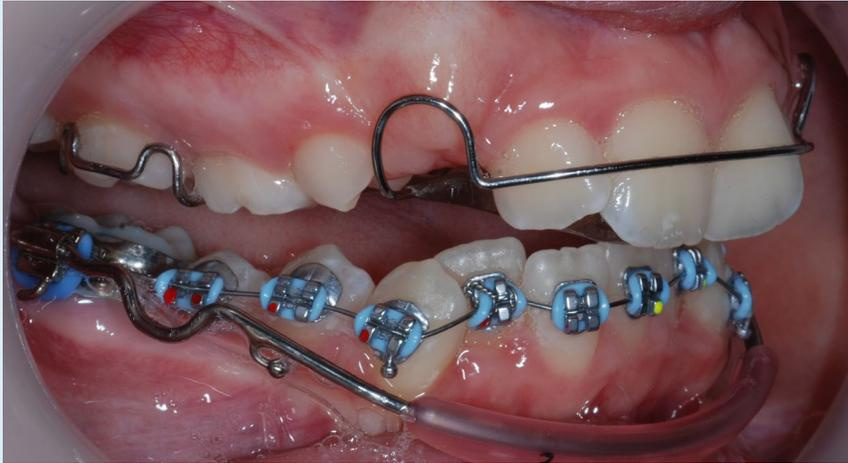

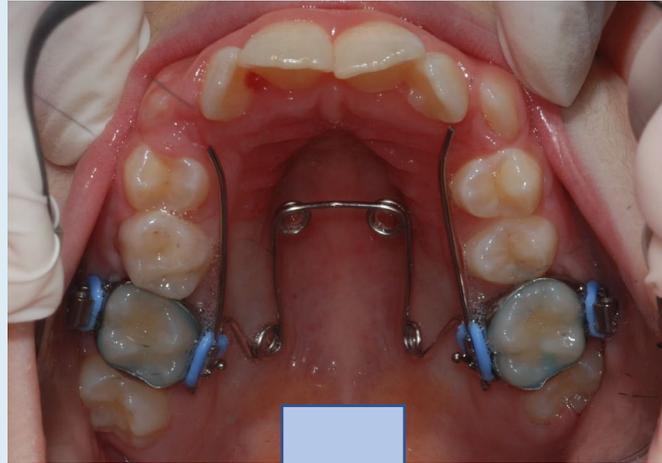

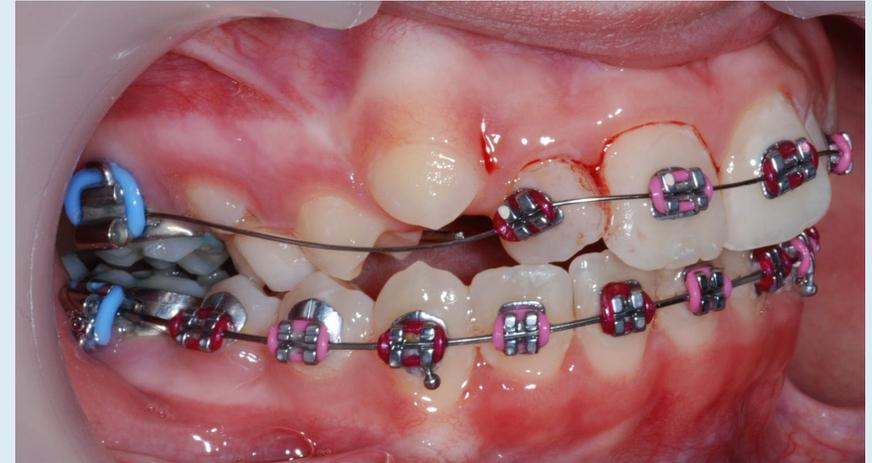

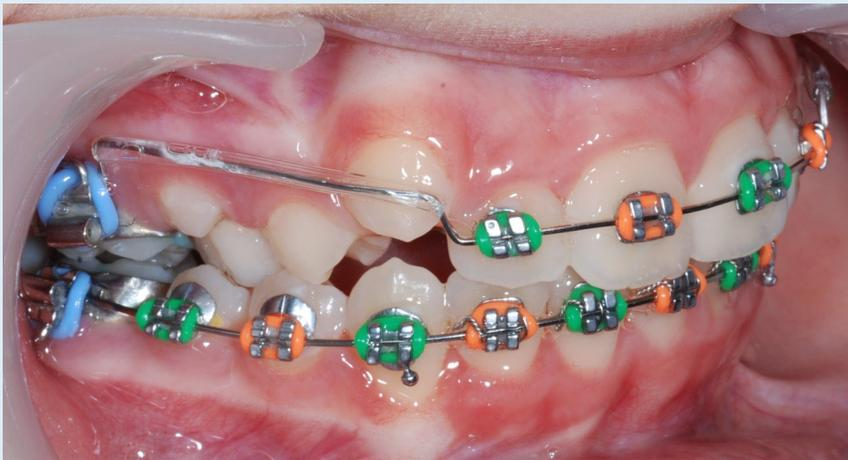

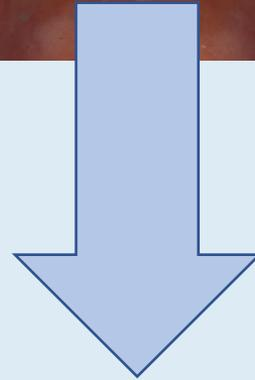

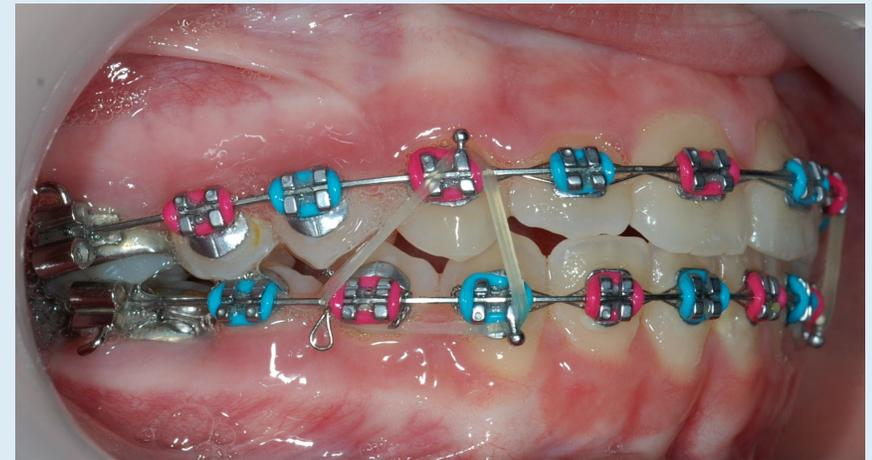

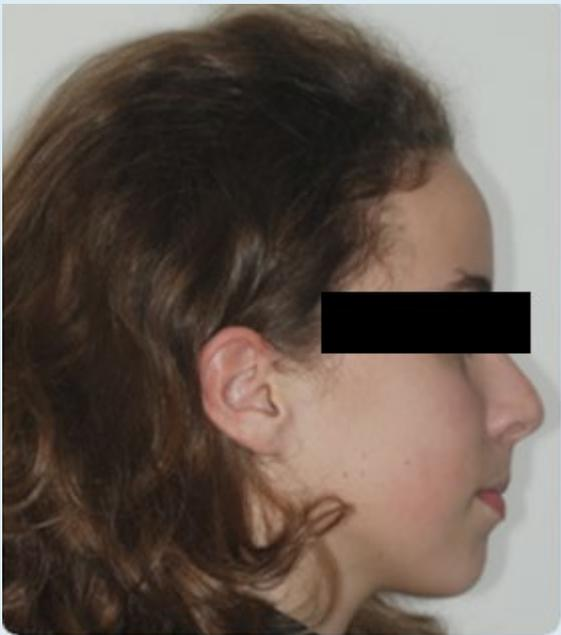

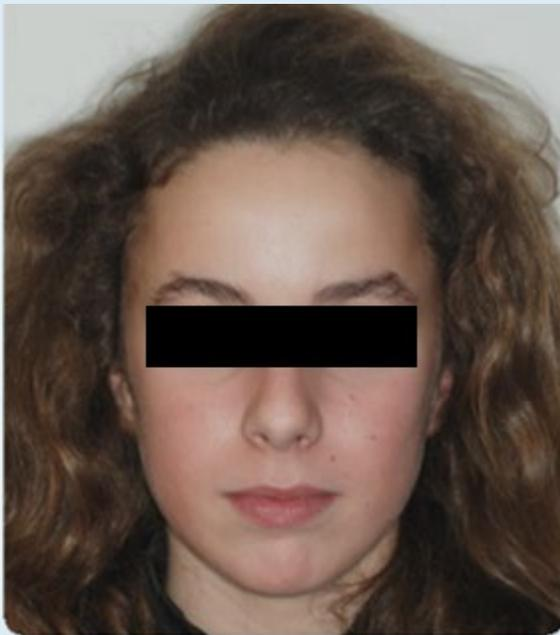

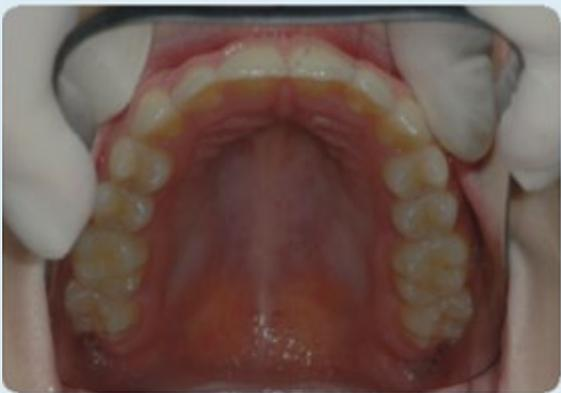

**Mordida cruzada posterior**



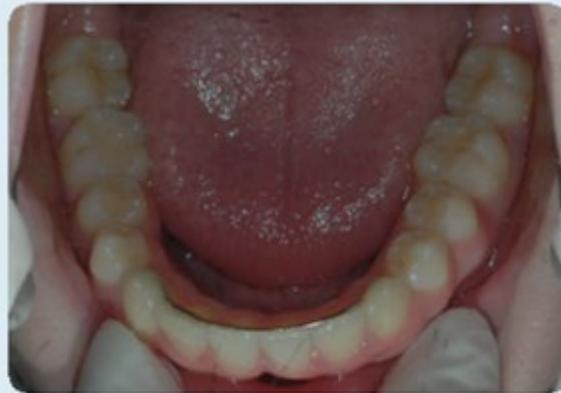

**Final**





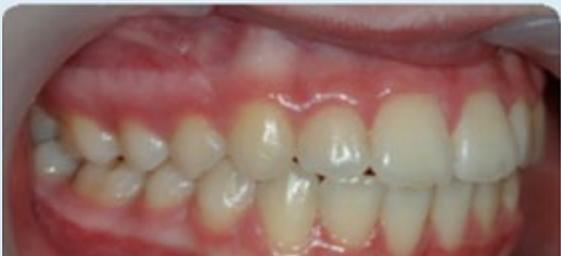

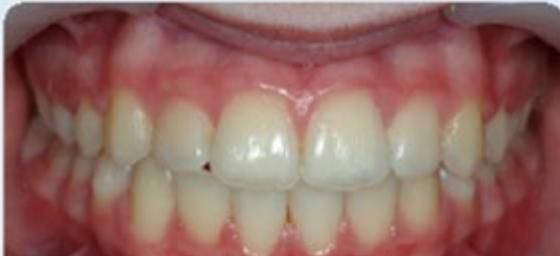

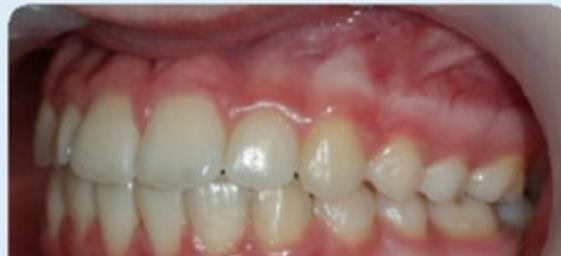

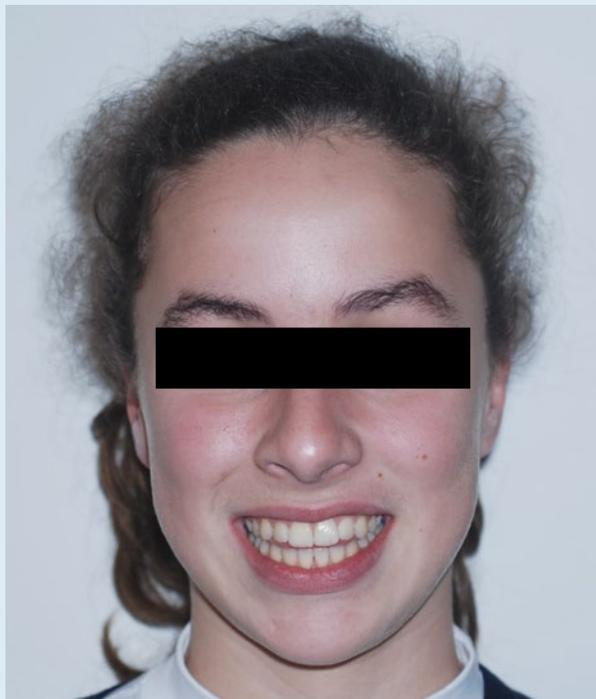

**Mordida cruzada posterior**

**2 años después del tratamiento**

