



Ortopóvoa

Casos complejos
interdisciplinarios



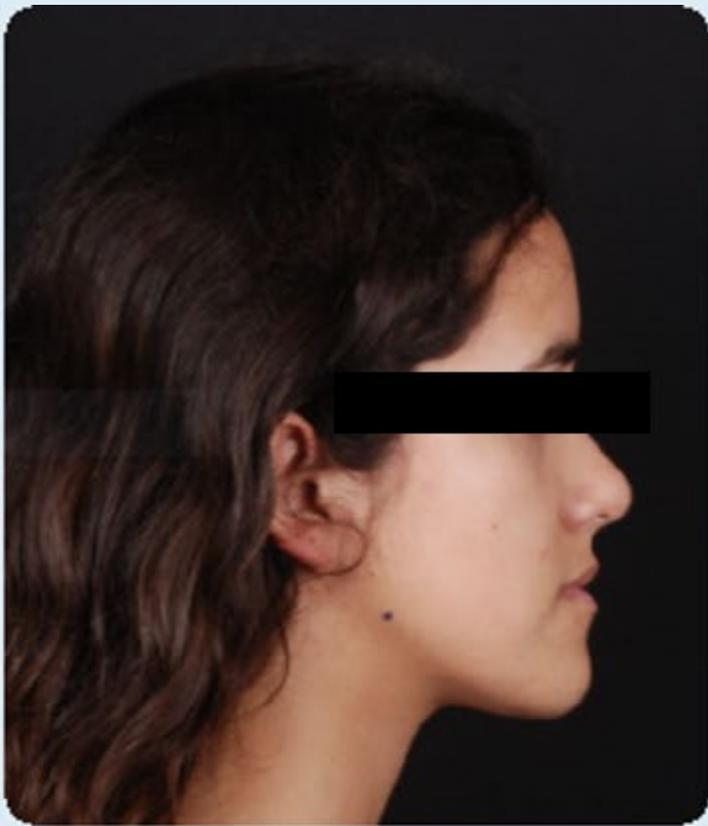

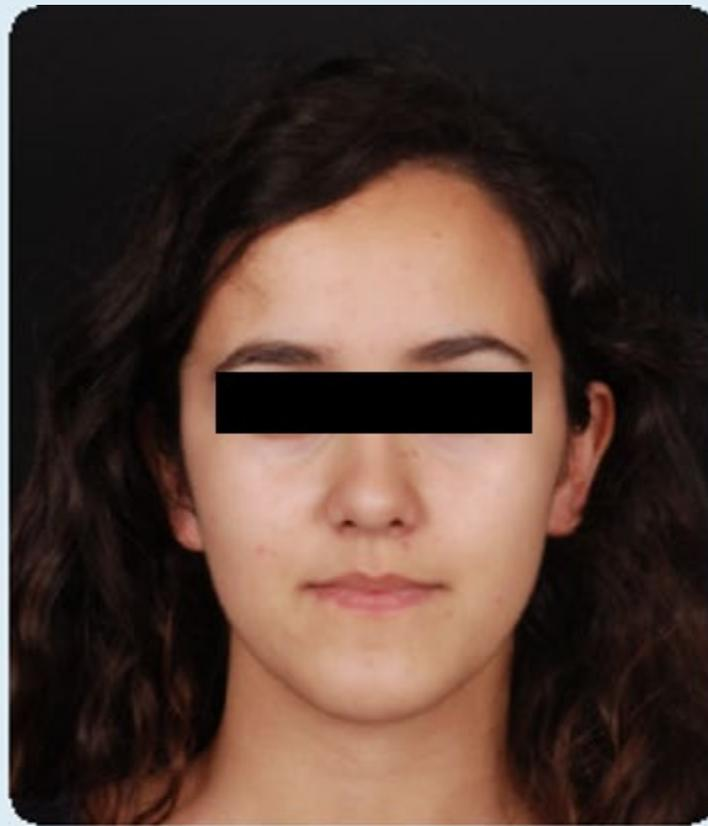

**Caso complejo interdisciplinario
INICIAL**





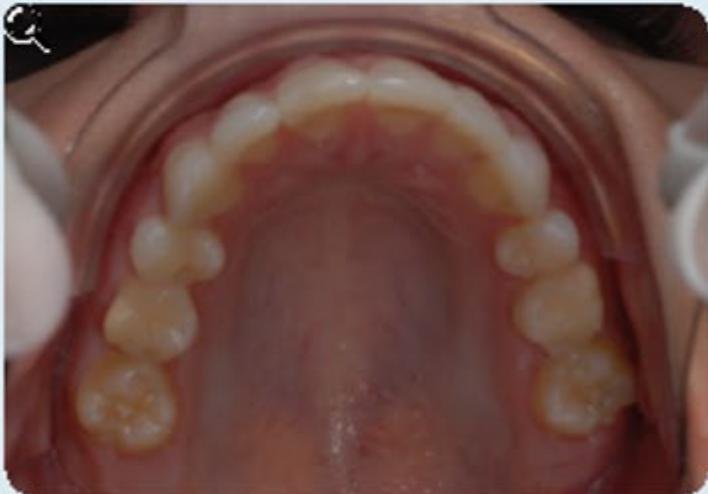

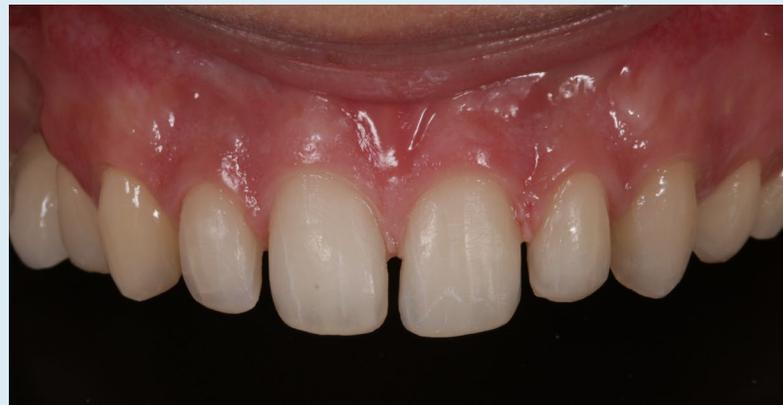

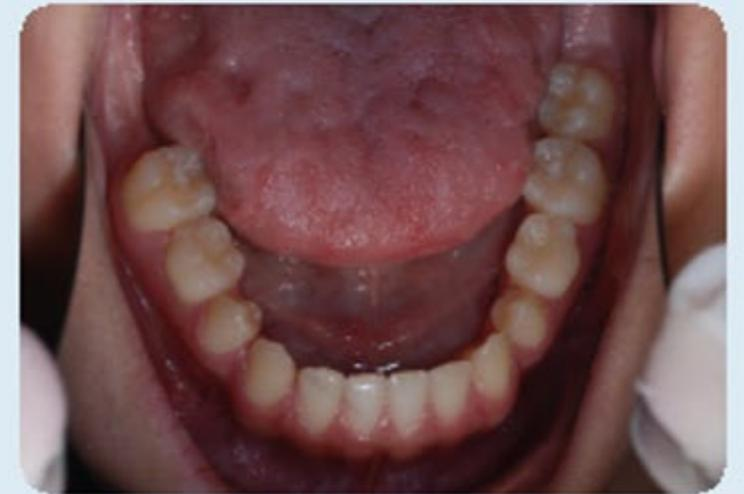

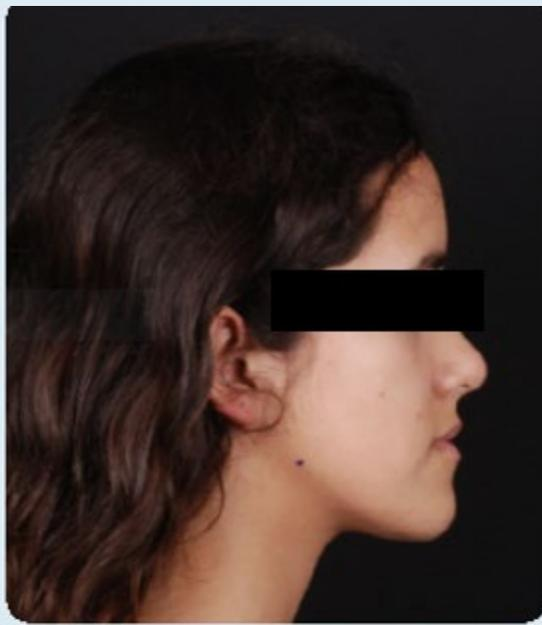

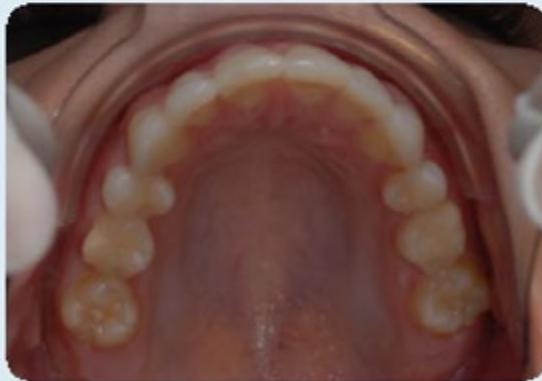

Caso complejo interdisciplinario

Después del aumento coronario
de los incisivos superiores
con composite



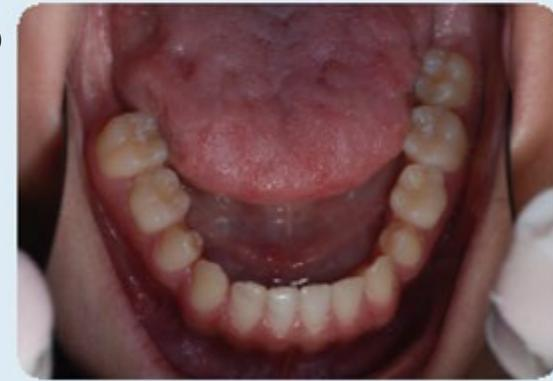

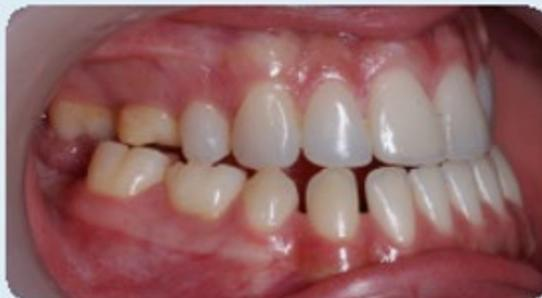

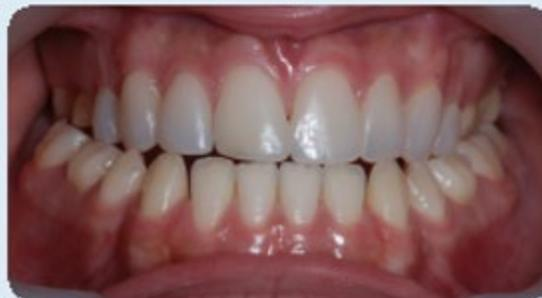

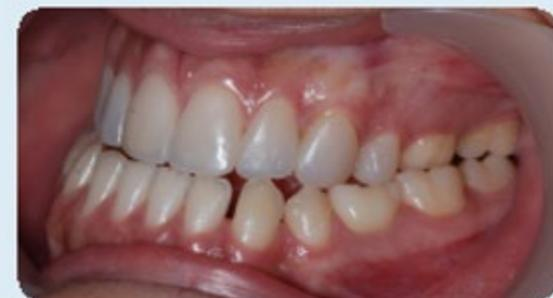

Caso complejo interdisciplinario

Progreso

Tratamiento de ortodoncia
Colocación del implante





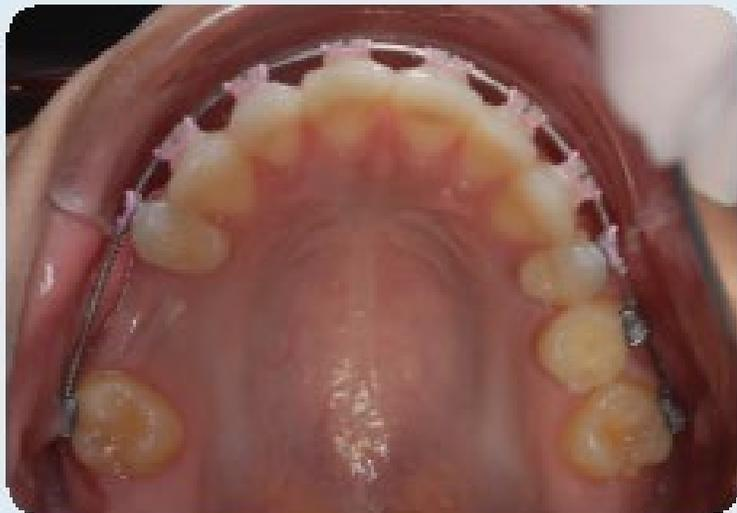

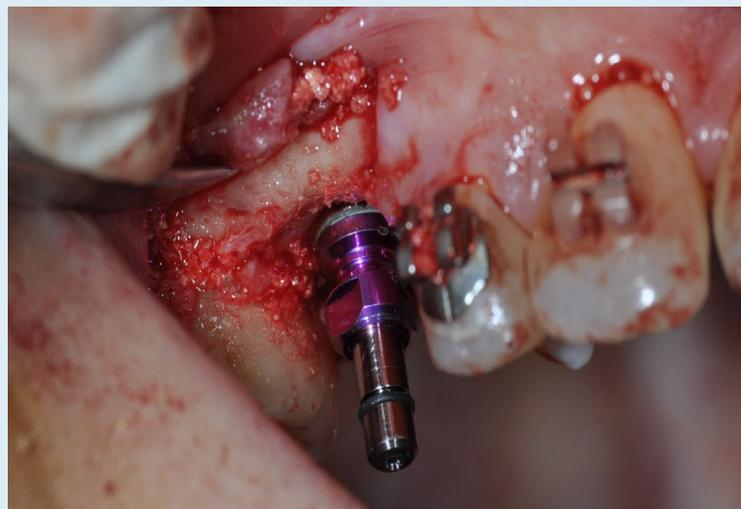

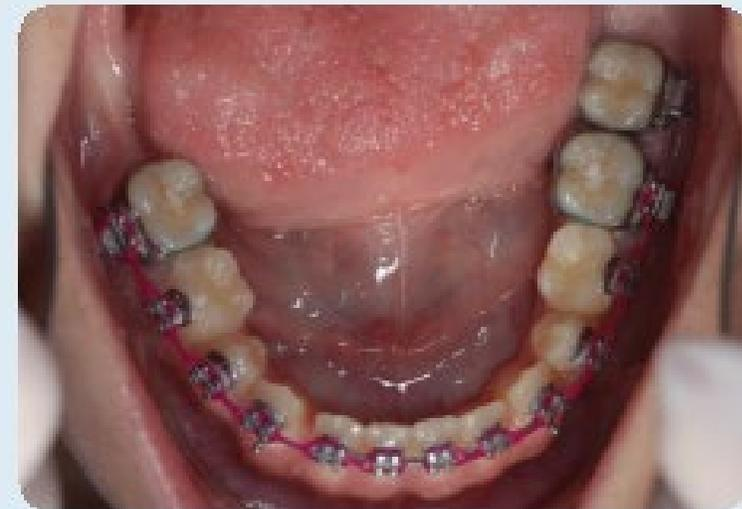

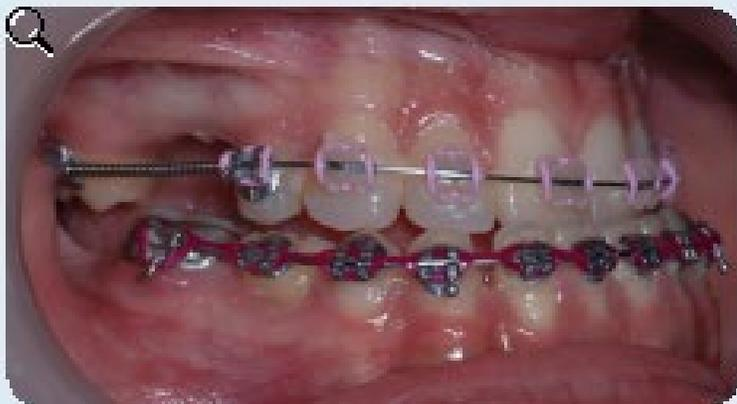

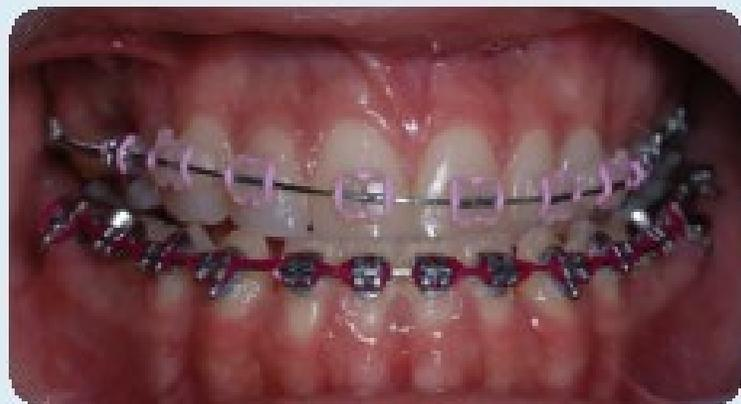

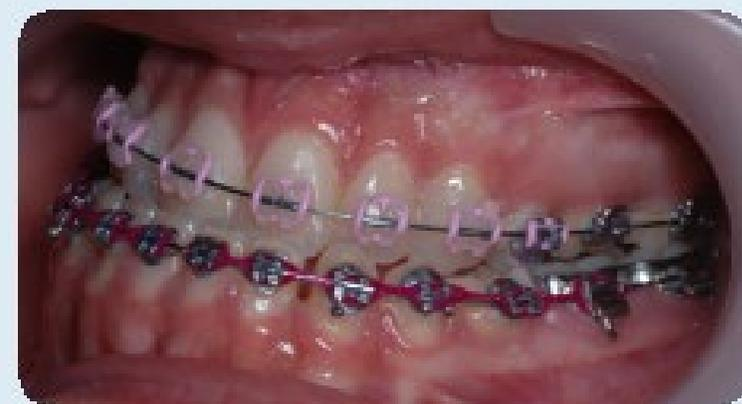

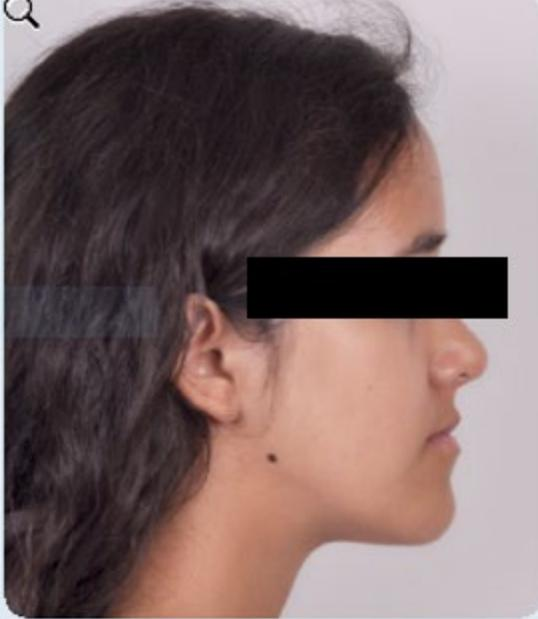

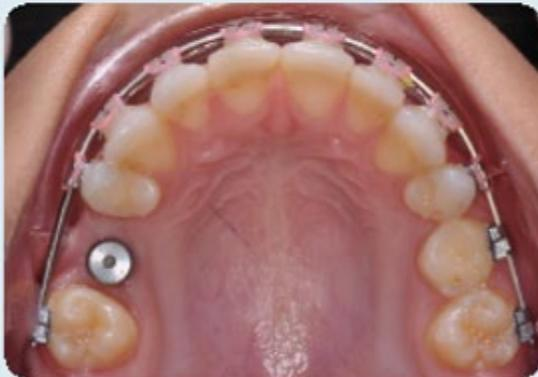

Caso complejo interdisciplinario
Progreso

Preparación para
cirugía ortognática
avance de lo maxilar superior

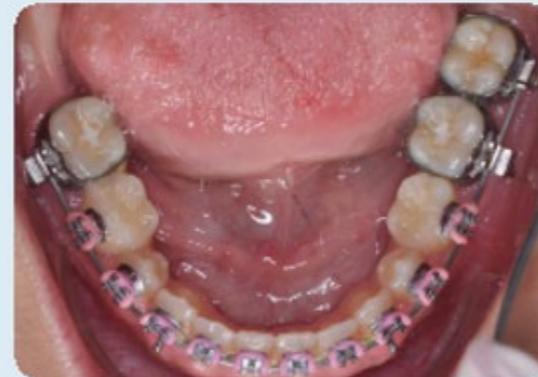

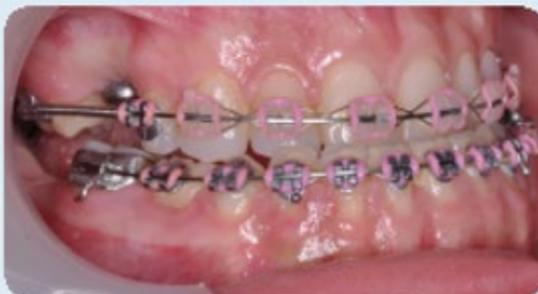

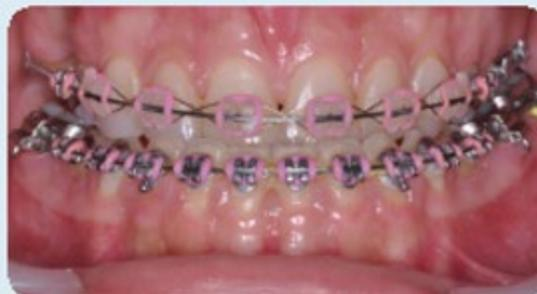

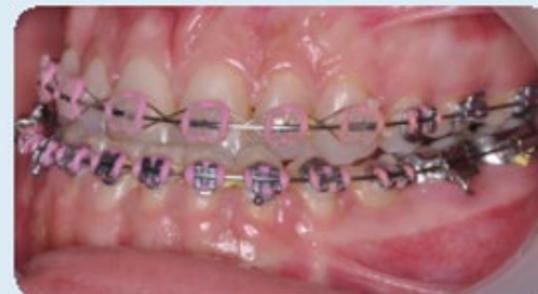

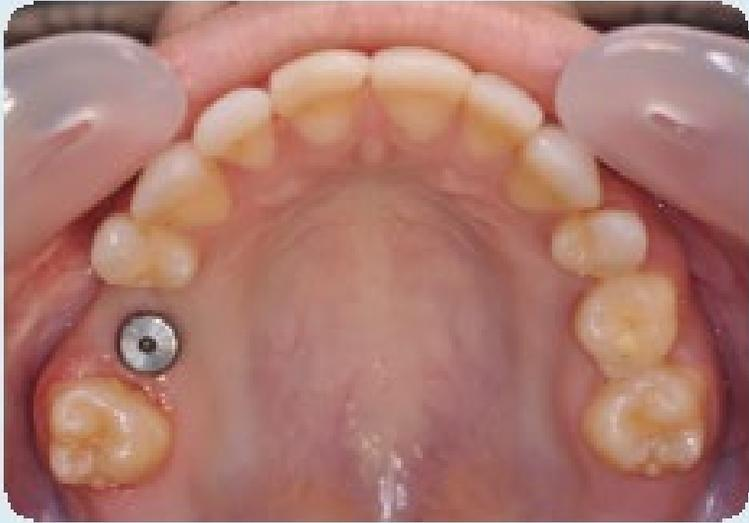

Caso complejo interdisciplinario
Progreso

Después del tratamiento
Ortodoncico-quirúrgico-ortognático
y colocación de implante





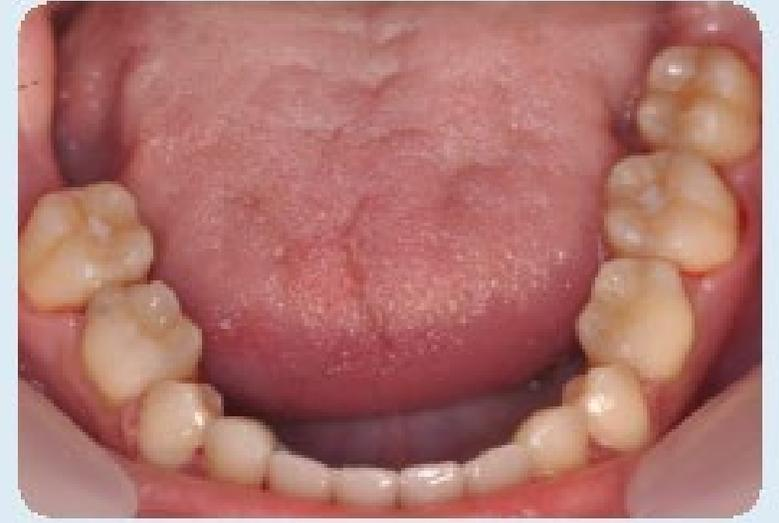

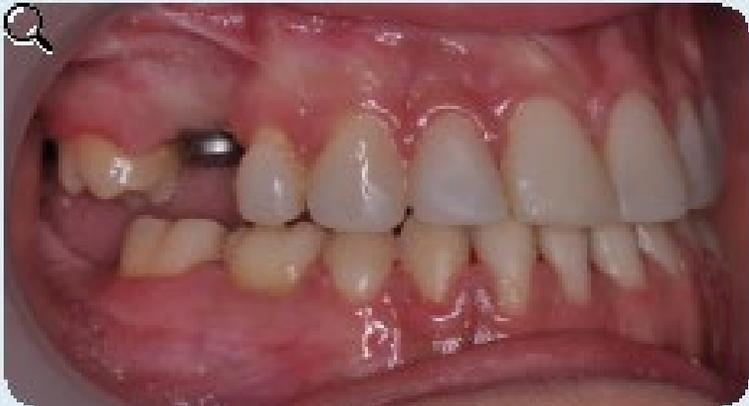

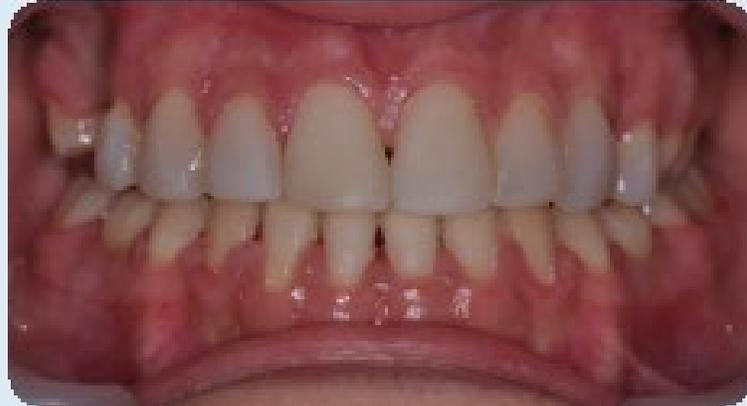

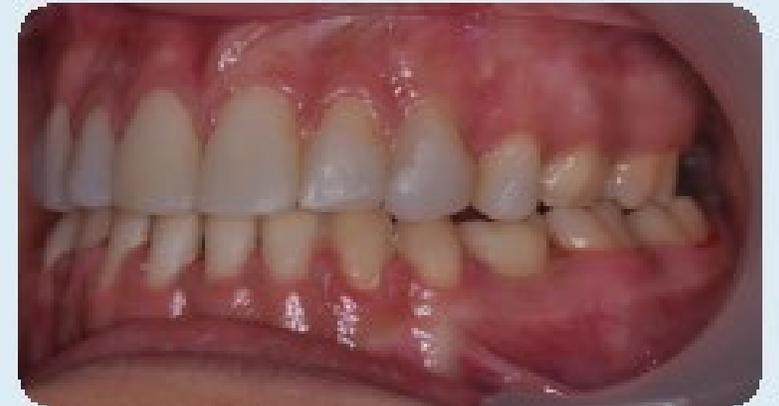

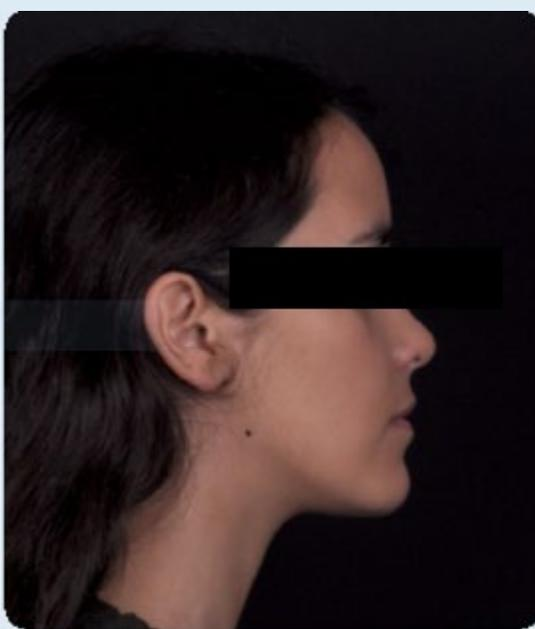

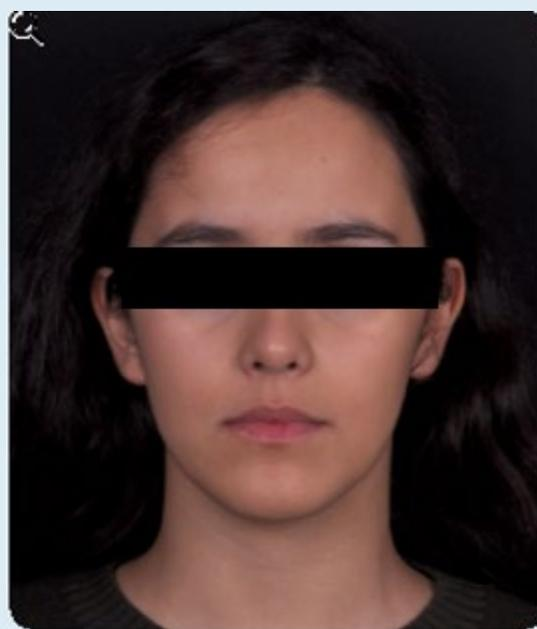

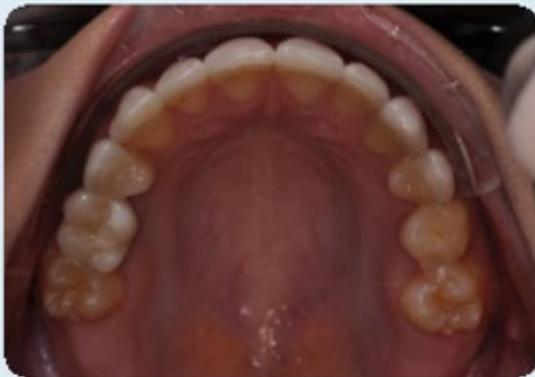

Caso complejo interdisciplinario
después del tratamiento
ortodoncico-quirúrgico-ortognático
y colocación de implante,
colocación de dientes
implanto-soportados
y carillas de cerámica
en los incisivos superiores



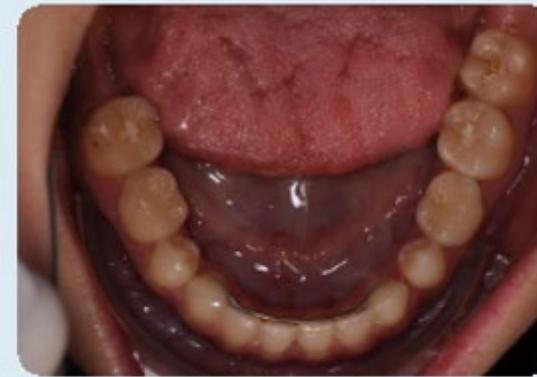

FINAL





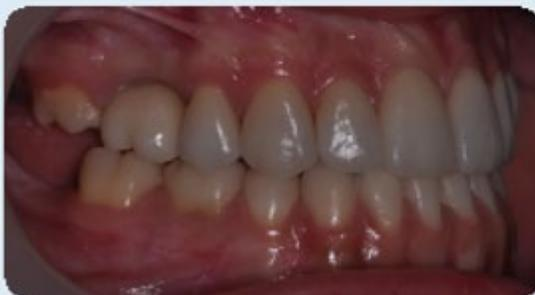

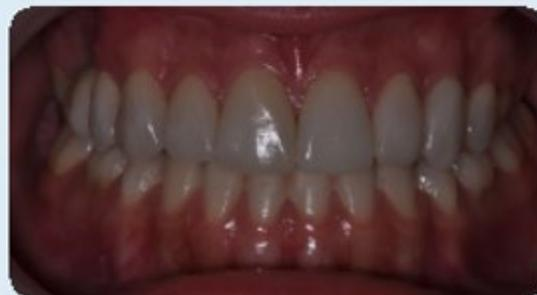

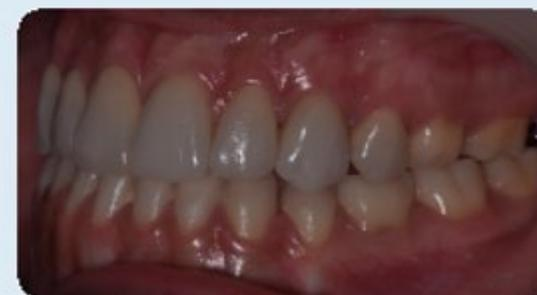

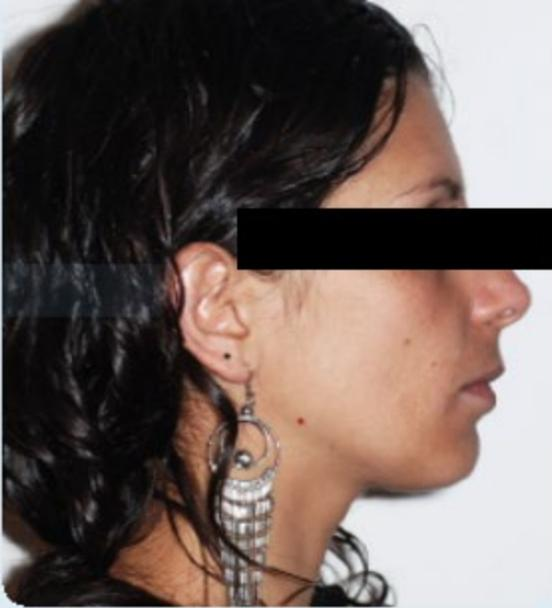

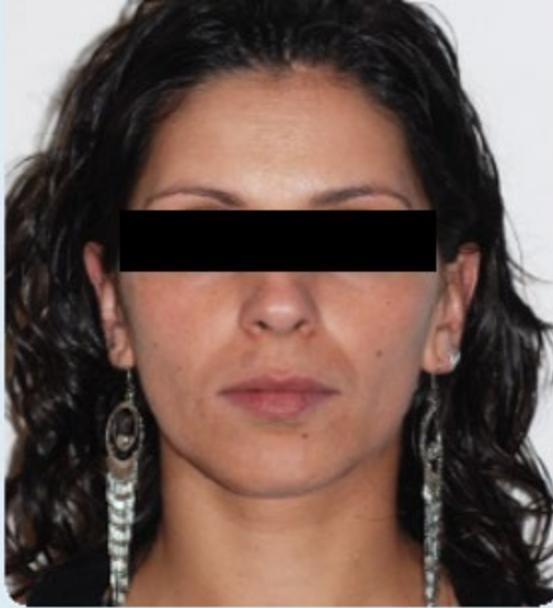

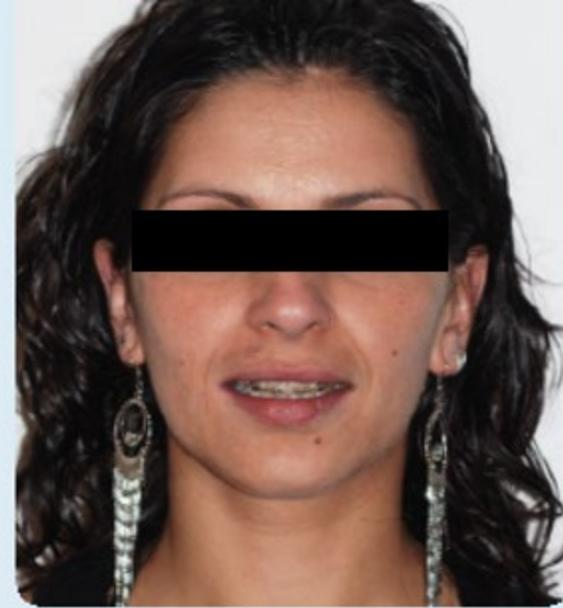

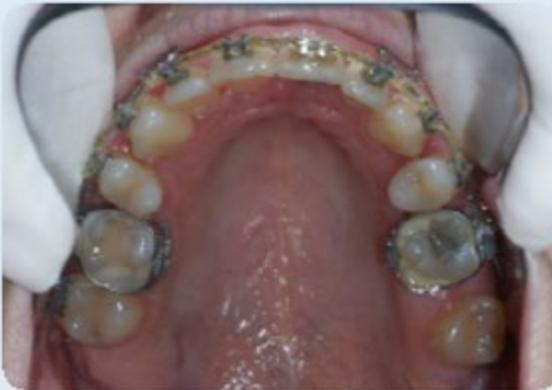

Caso complejo interdisciplinario

INICIAL

(caso con 3 años de maltrato)





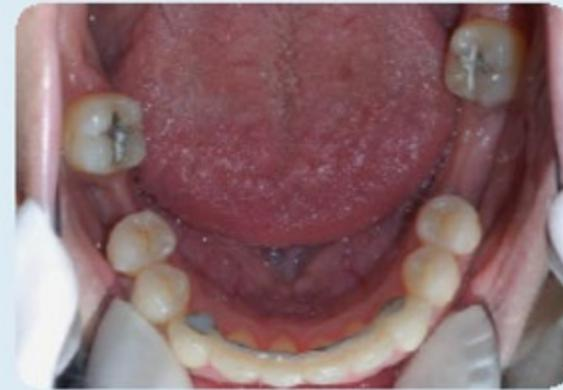

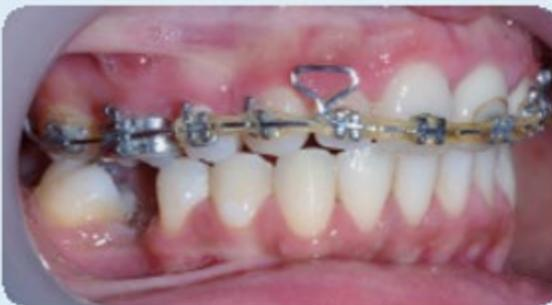

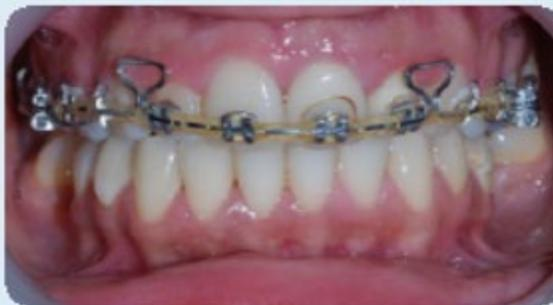

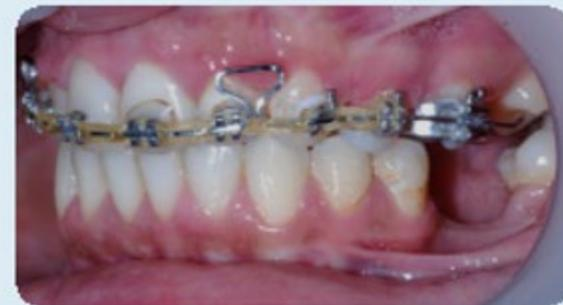

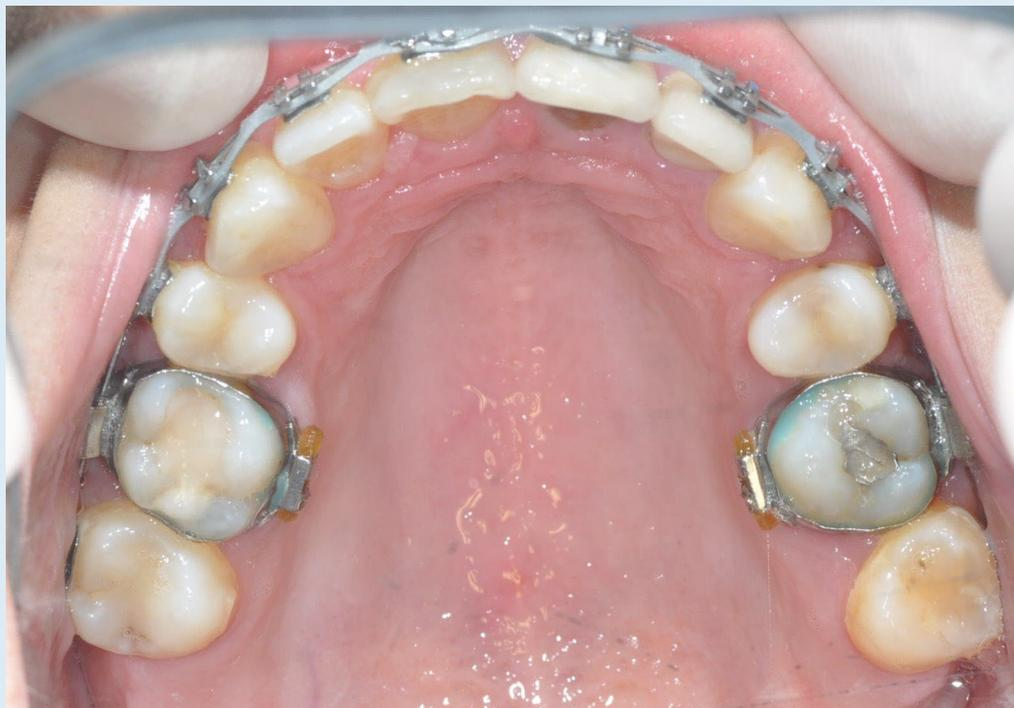

**Caso complejo
interdisciplinario**

PROGRESO



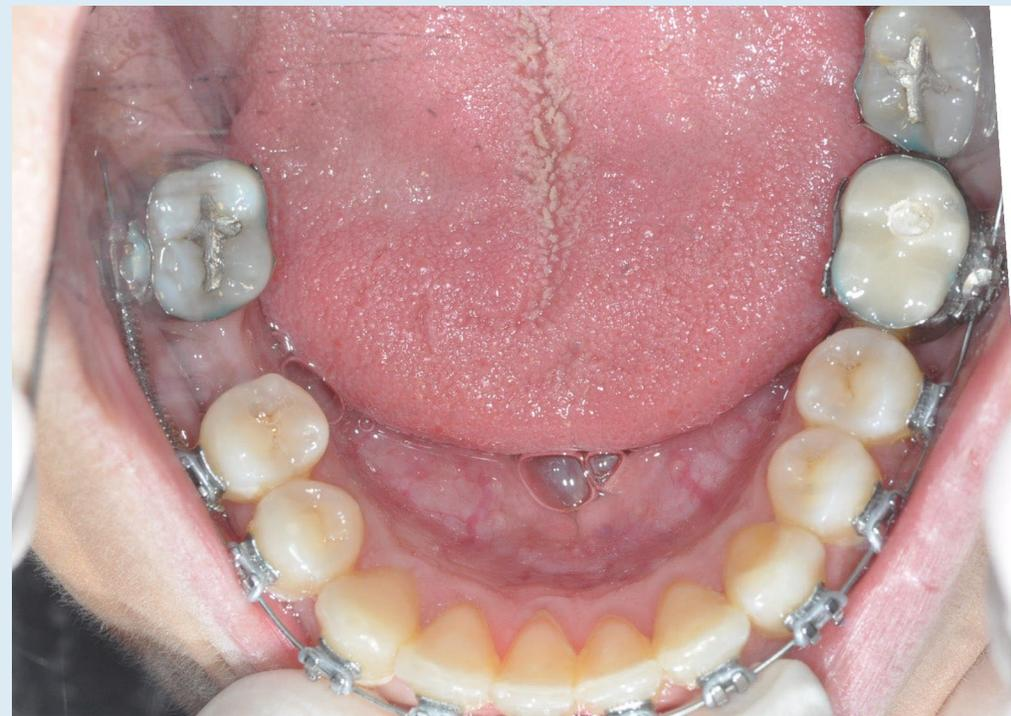

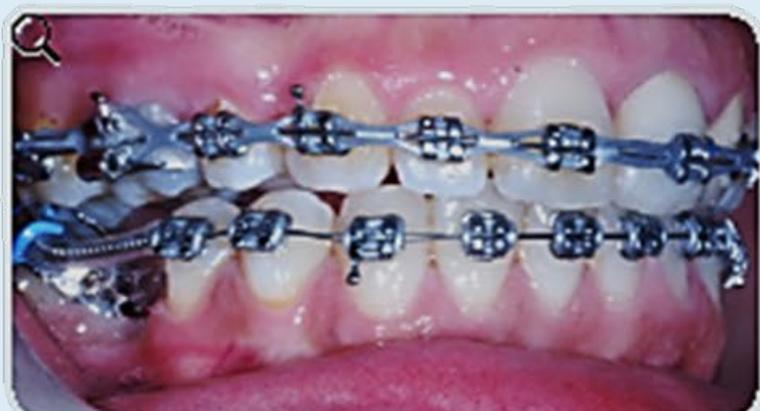

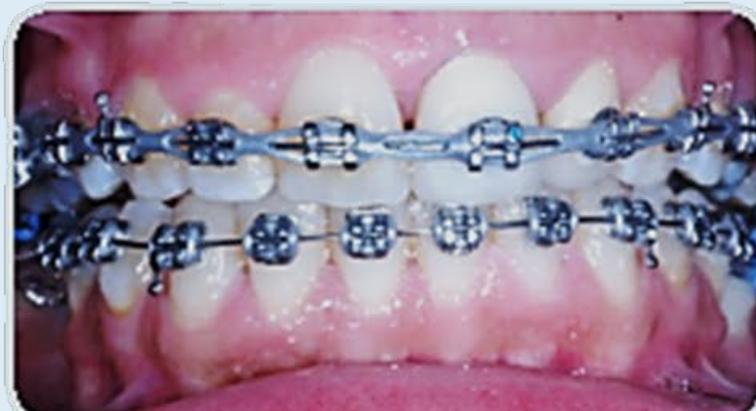

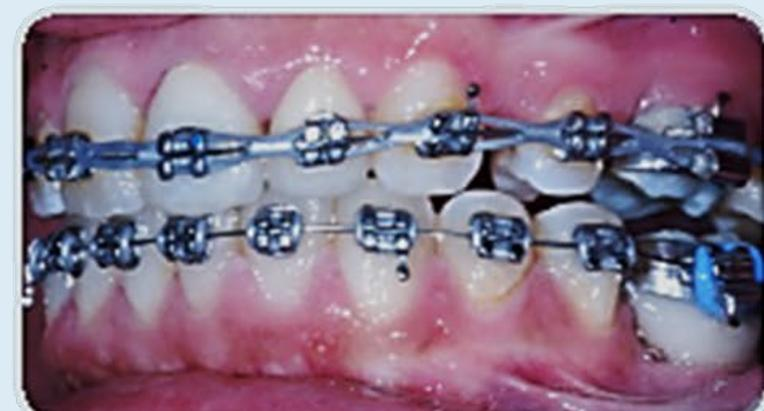

**Caso complejo
interdisciplinario**

Fin del tratamiento de
ortodoncia y colocación de
implantes





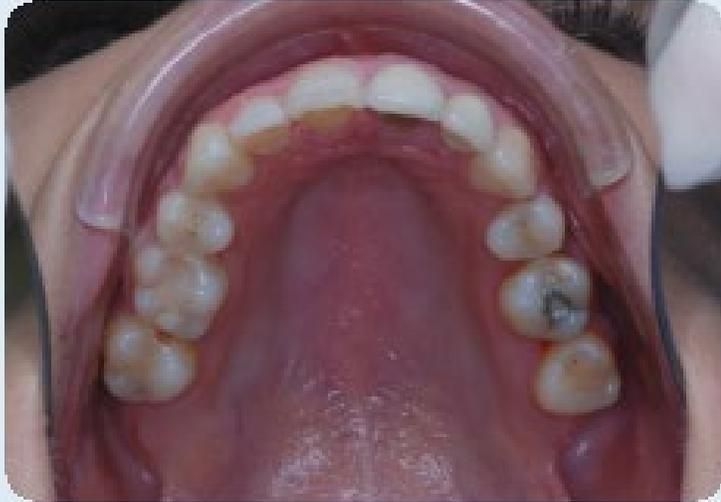

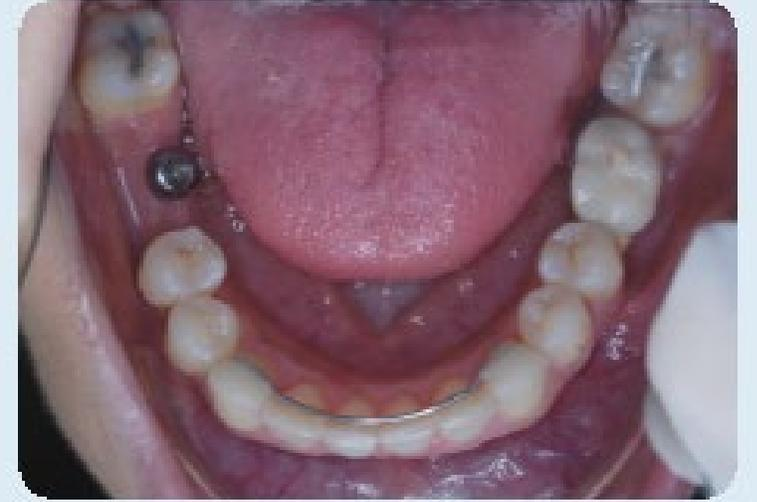

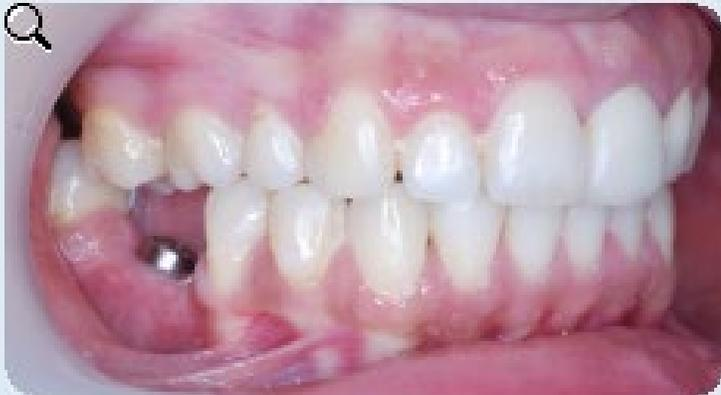

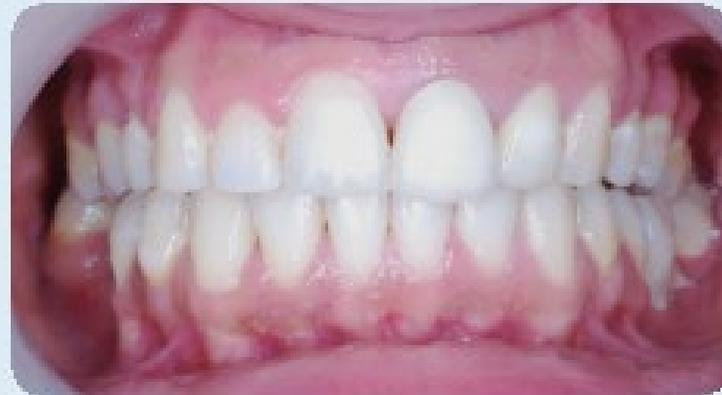

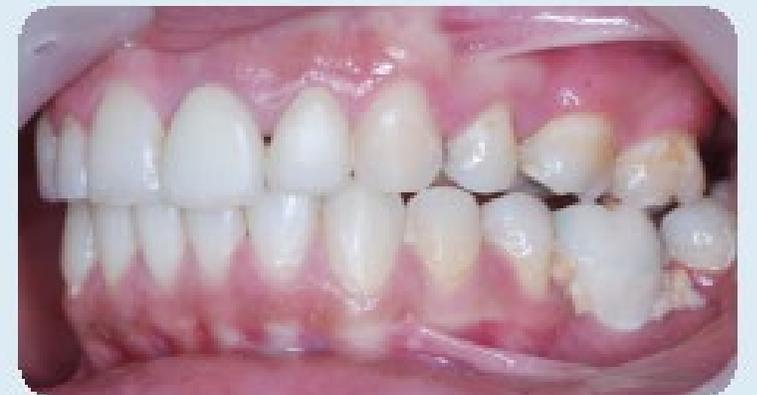

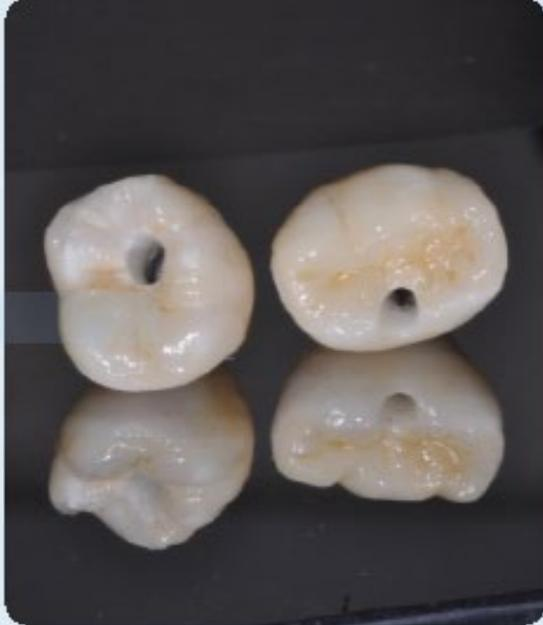

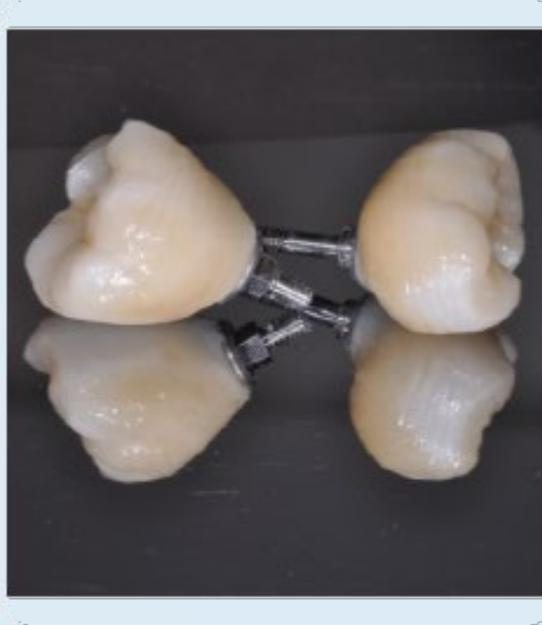

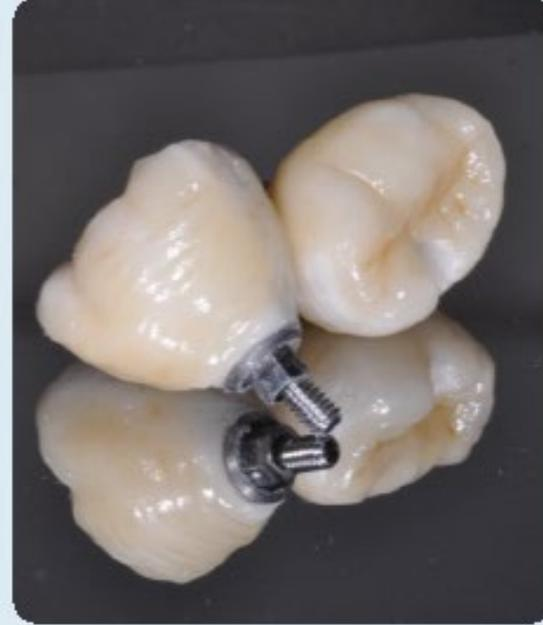

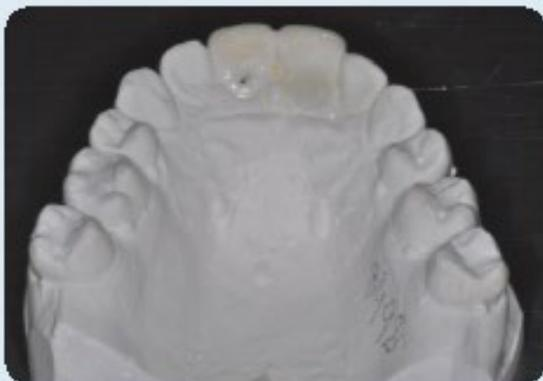

**Preparación del laboratorio
para rehabilitación oral**

**Coronas para implantes
Carillas para incisivos**





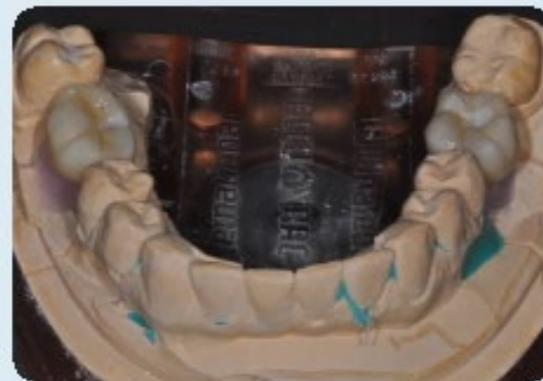

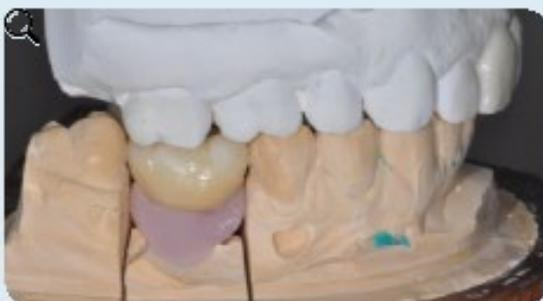

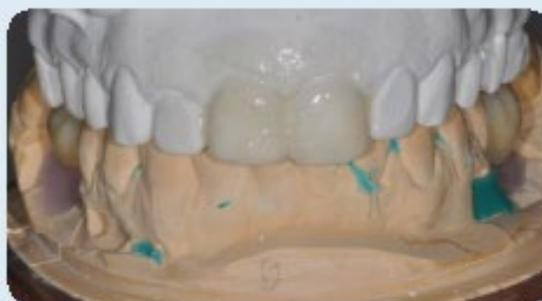

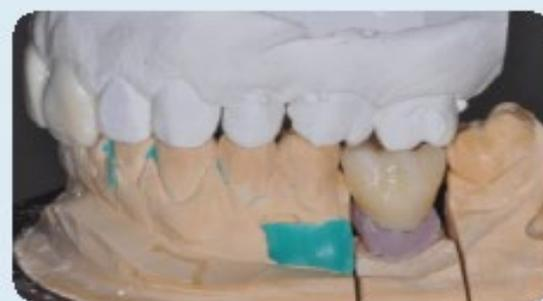

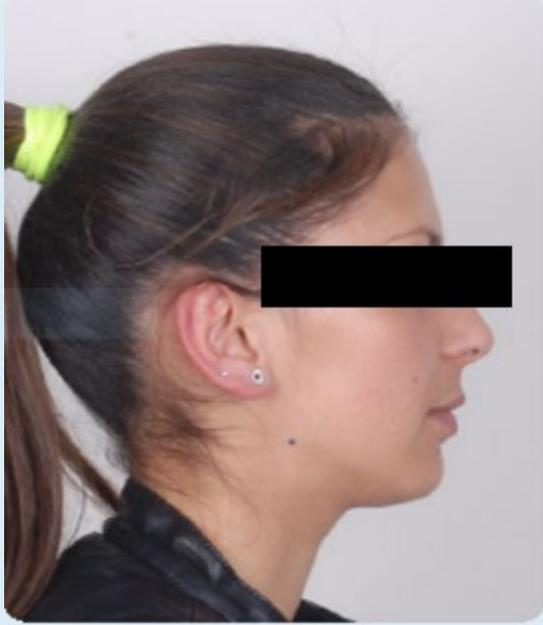

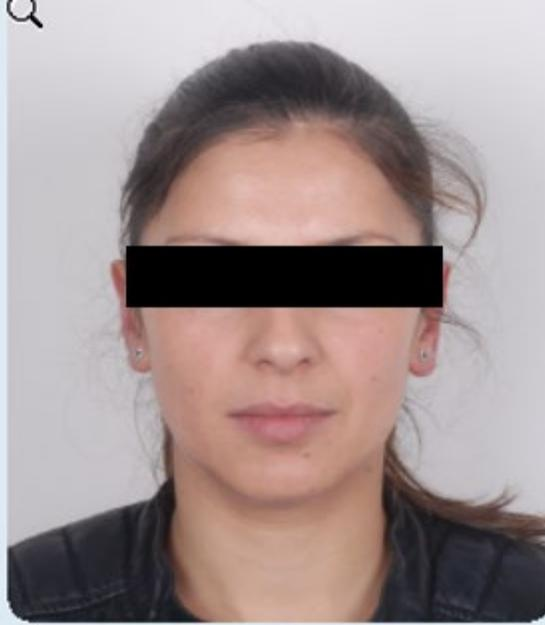

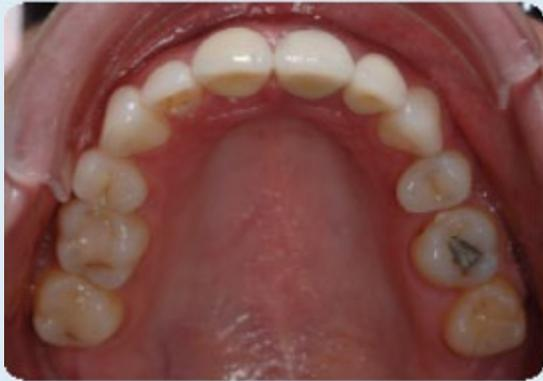

**Caso complejo
interdisciplinario**

FINAL





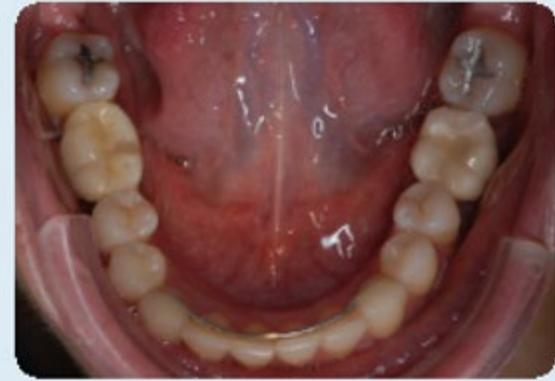

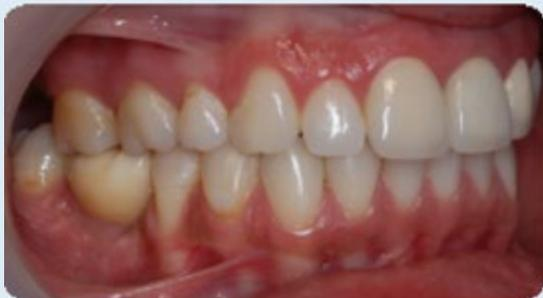

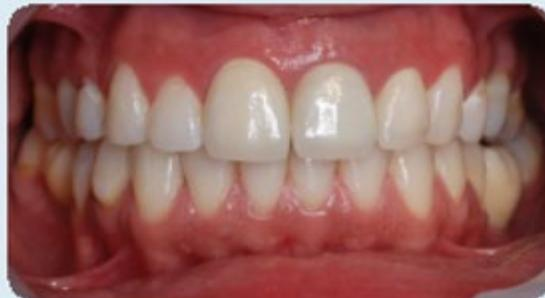

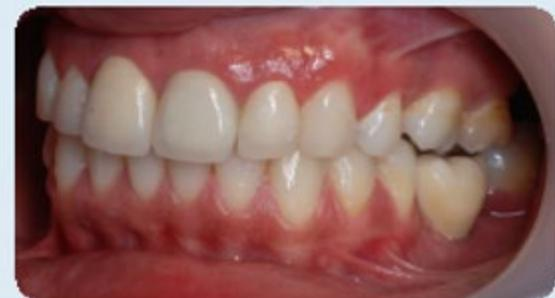

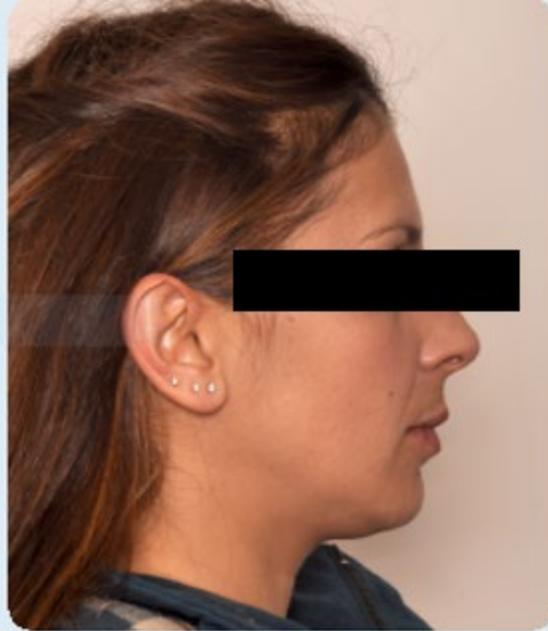

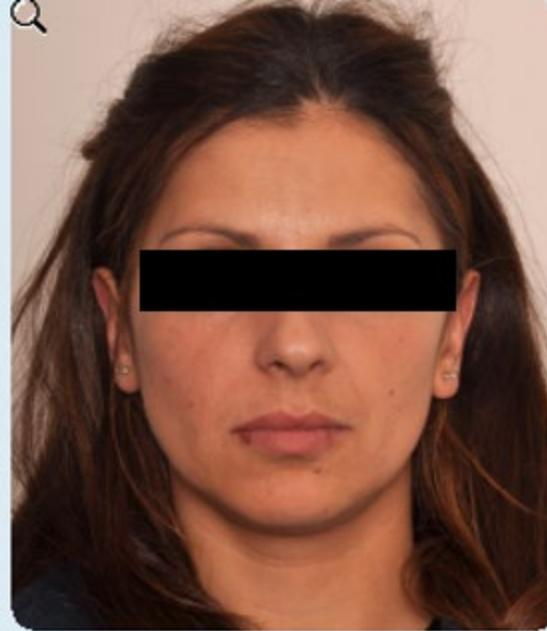

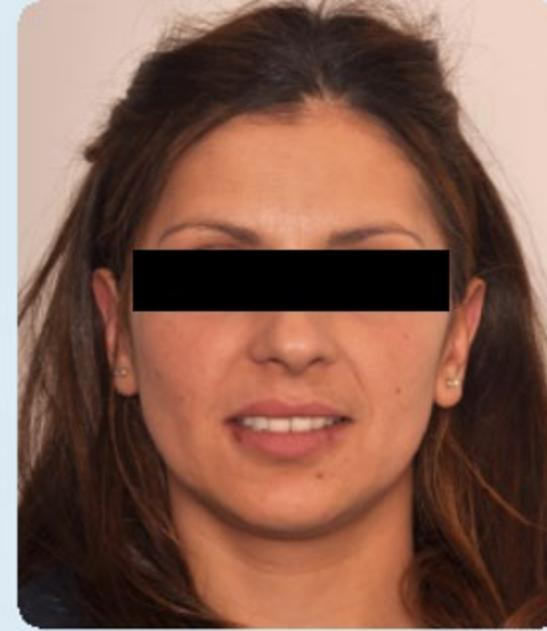

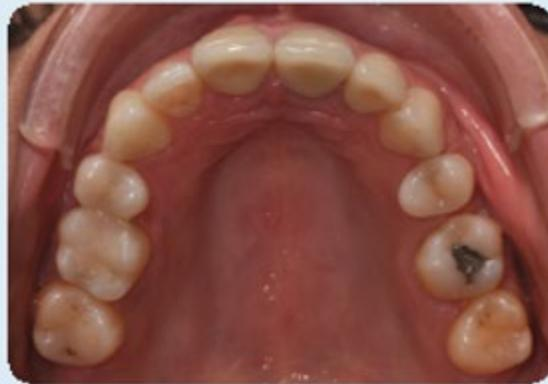

**Caso complejo
interdisciplinario**

**3 años después
del tratamiento**





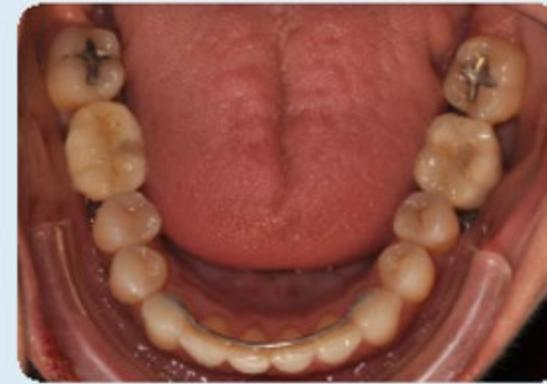

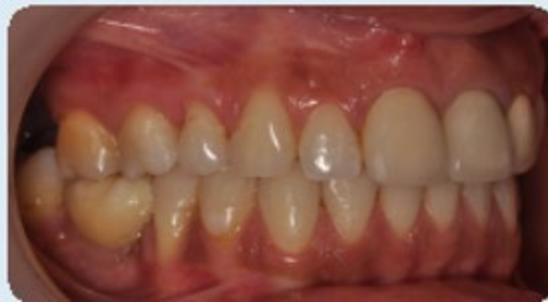

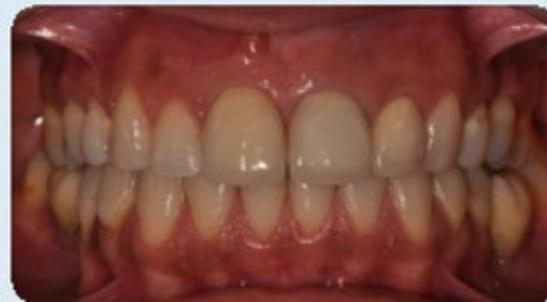

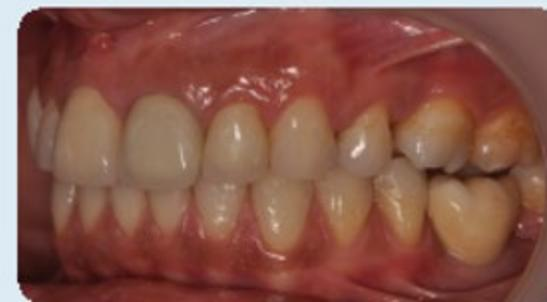

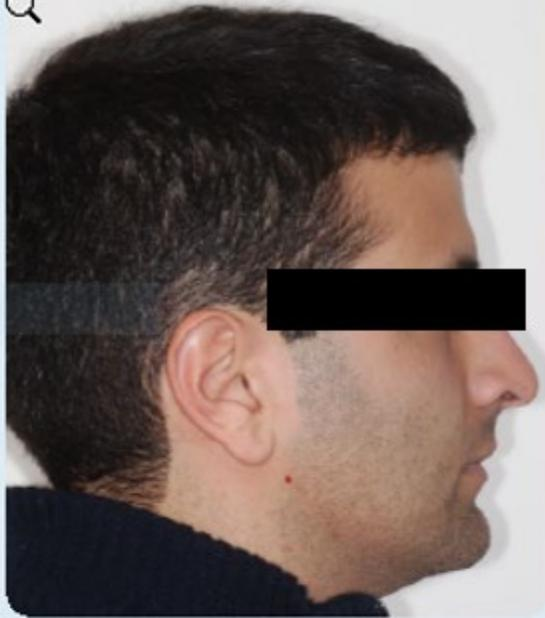

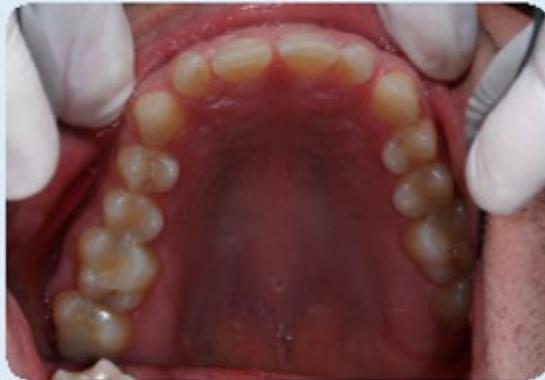

**Caso complejo
interdisciplinario**

INICIAL





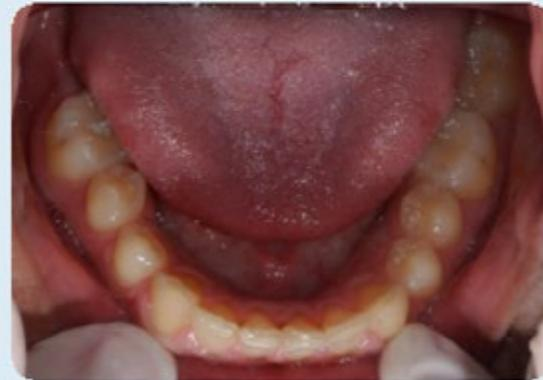

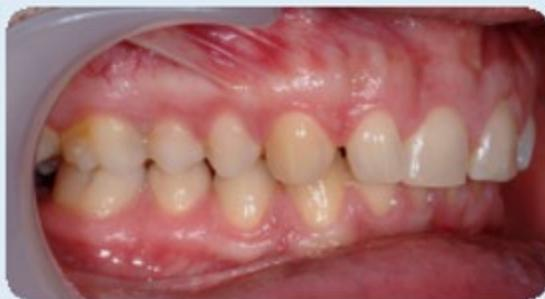

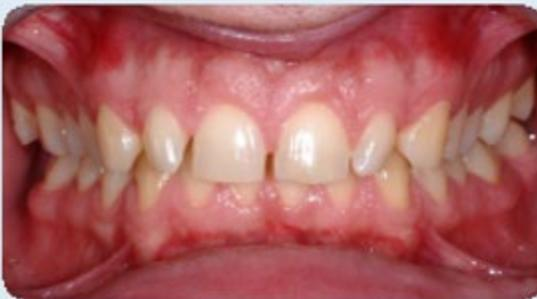

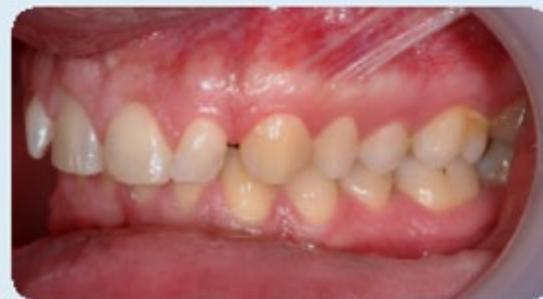

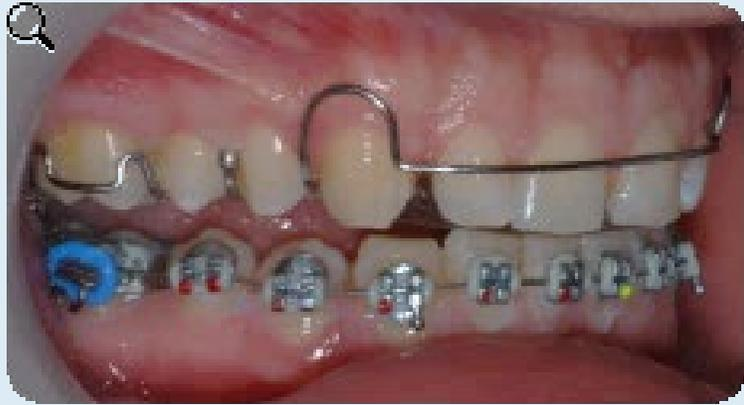

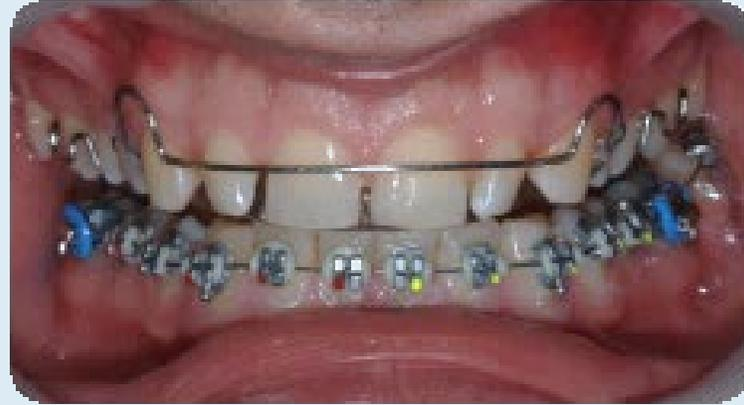

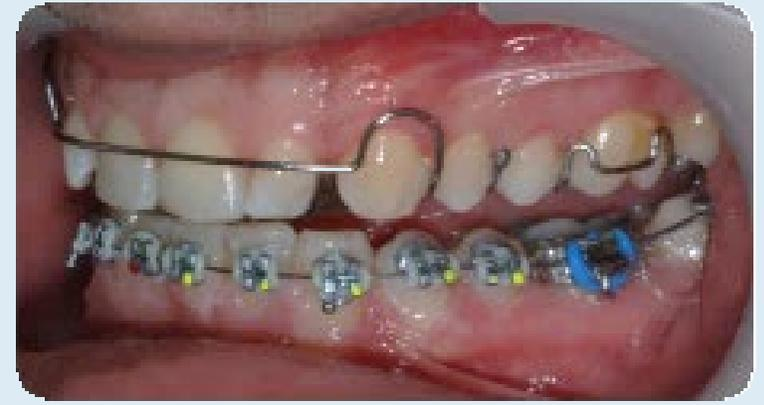

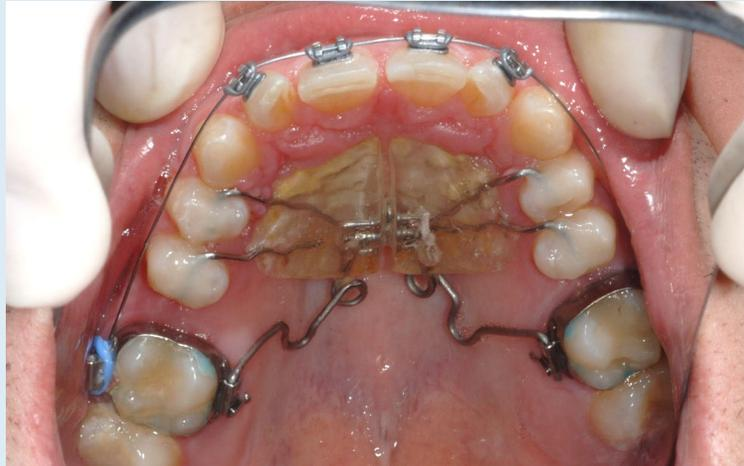

Caso complejo interdisciplinario
PROGRESO

Tratamiento de ortodoncia con
distalización molar





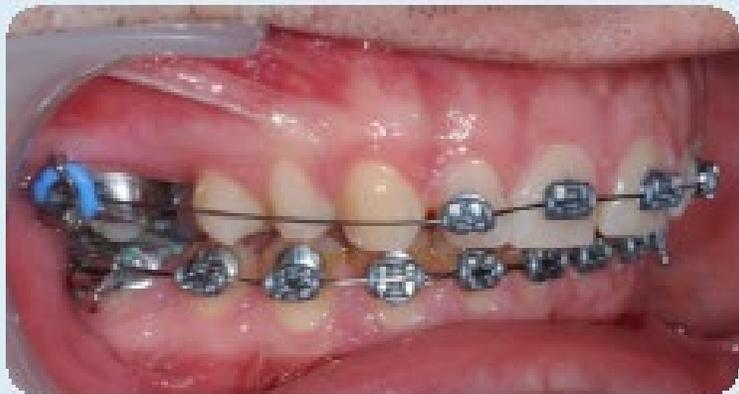

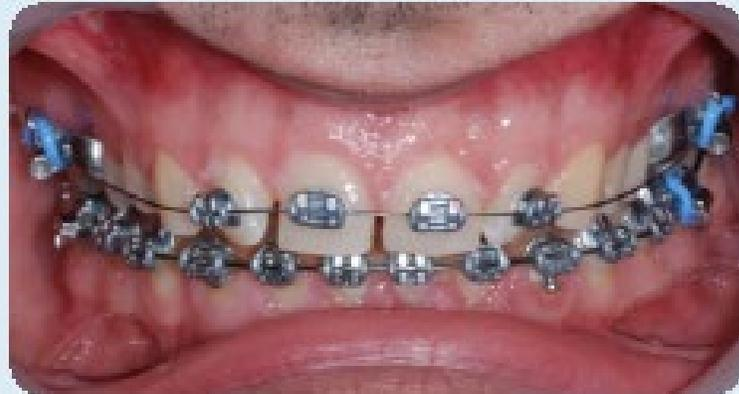

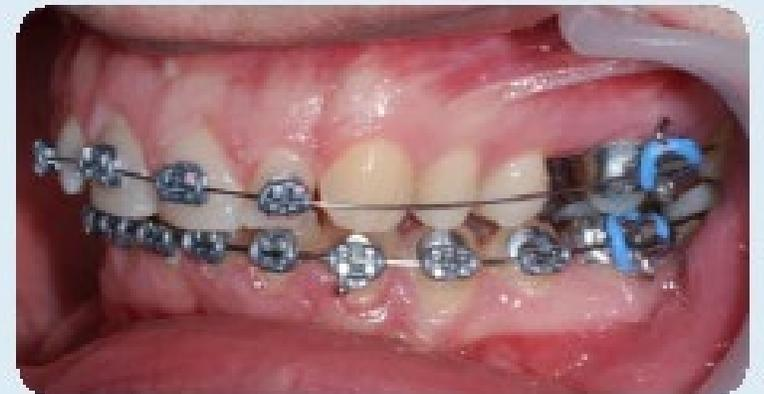

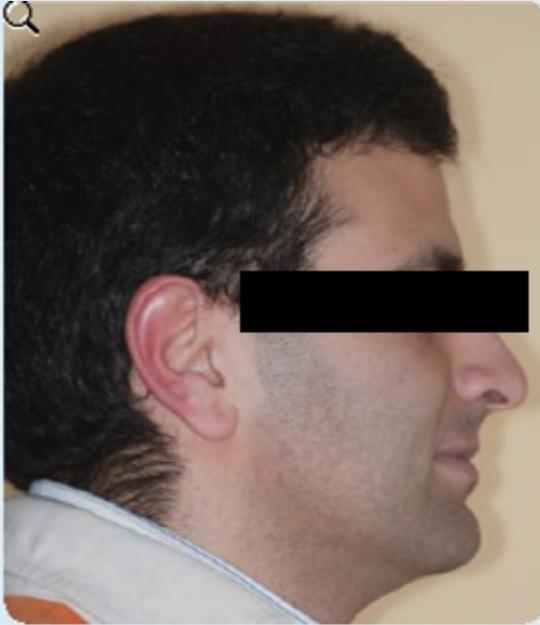

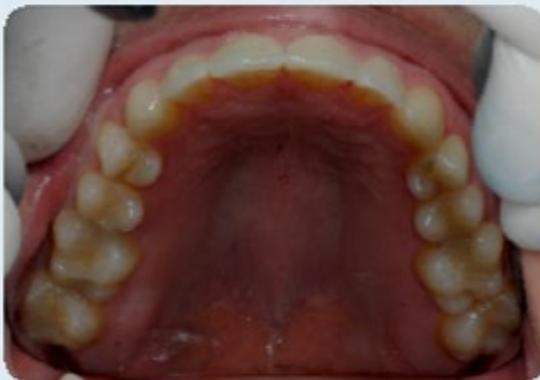

**Caso complejo
interdisciplinario
FINAL**

Tratamiento de ortodoncia,
carillas cerámicas en
incisivos superiores

