



Ortopóvoa

Deformidad dentofacial

Casos de Clase III
esquelética



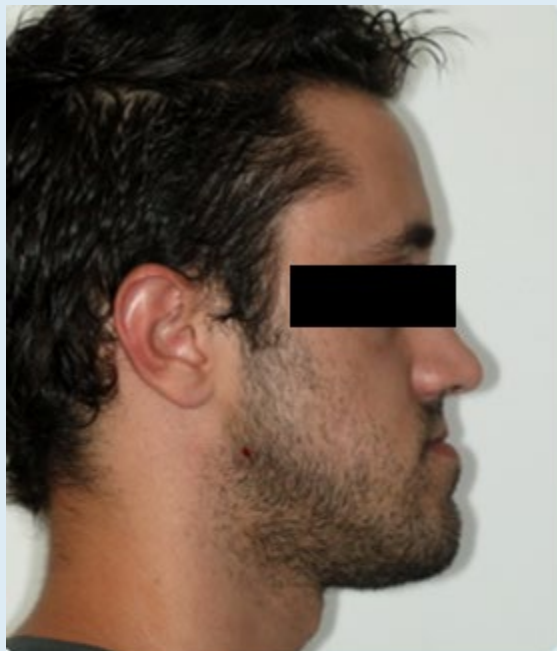

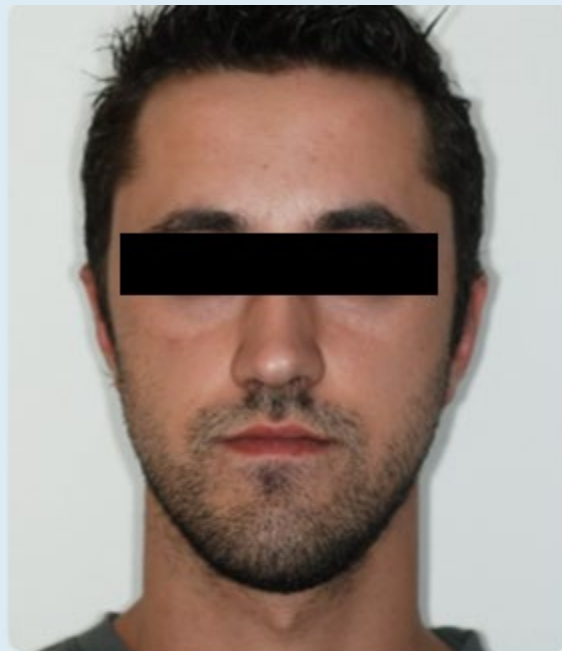

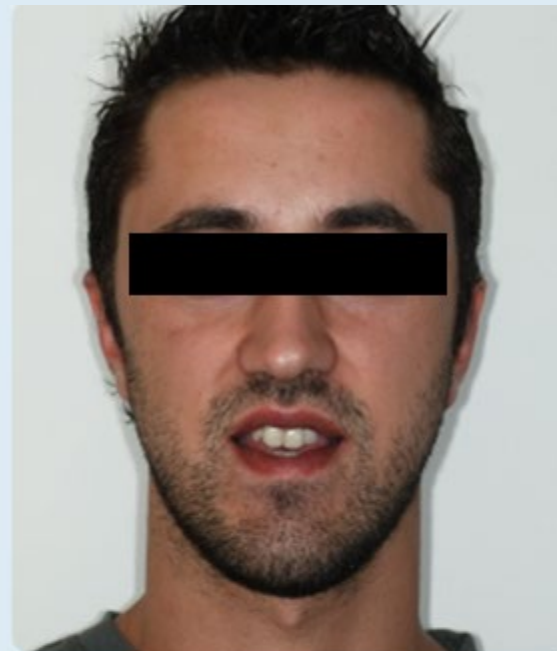

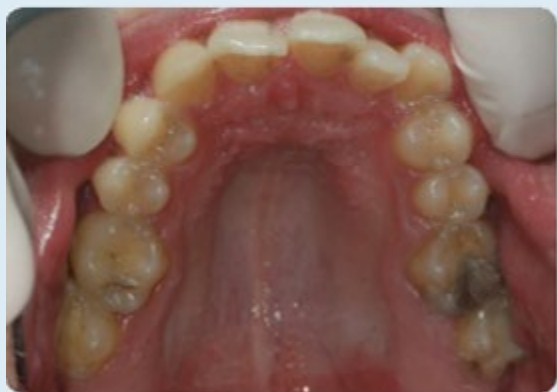

Clase III esquelética
caso
ortodoncico-quirúrgico-ortognático

inicial





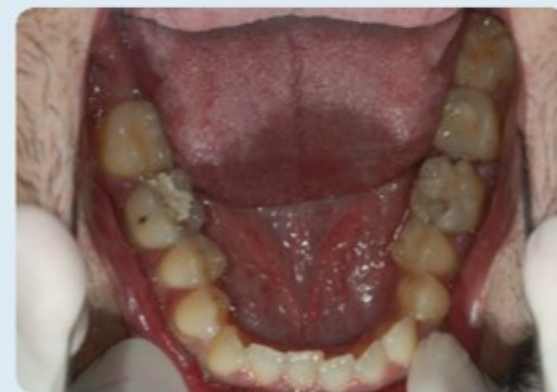

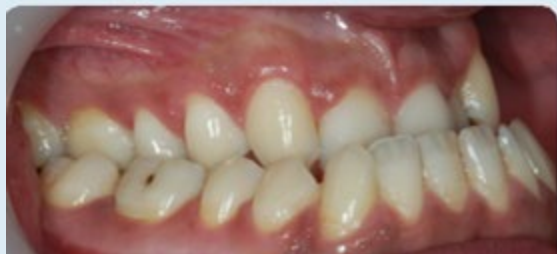

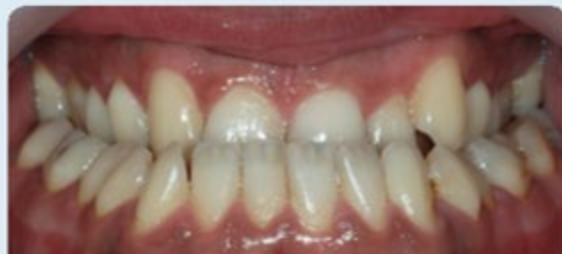

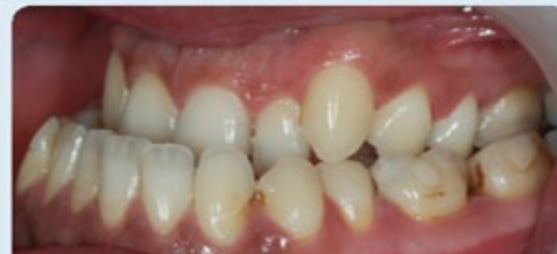

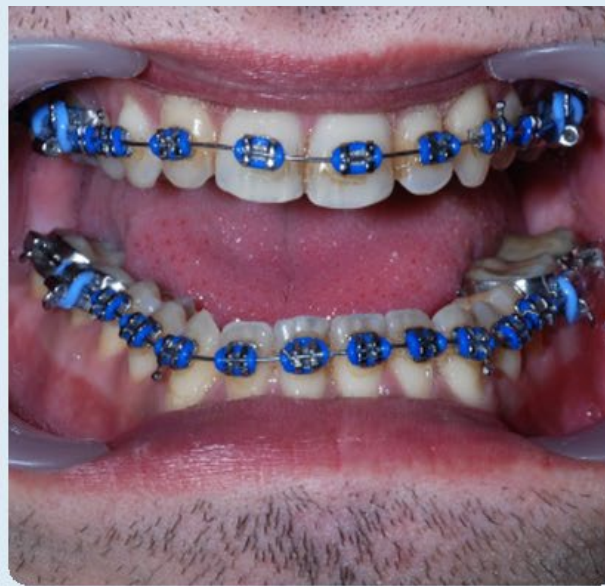

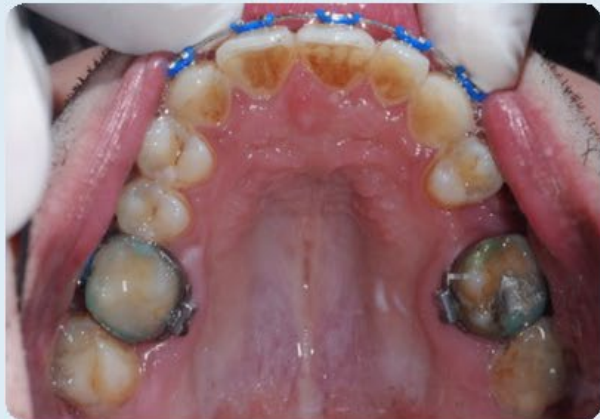

Clase III esquelética
caso
ortodoncico-quirúrgico-ortognático
progresso





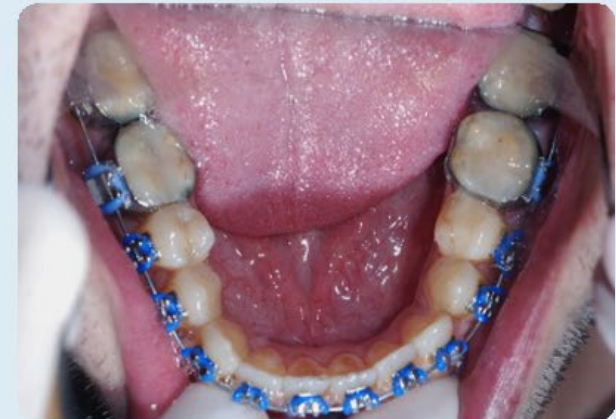

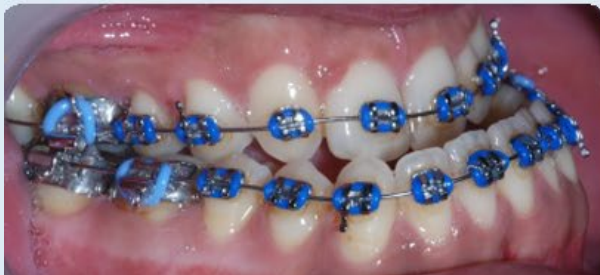

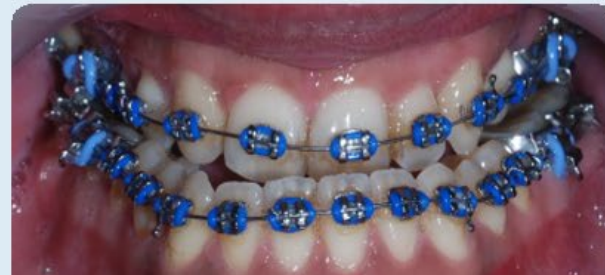

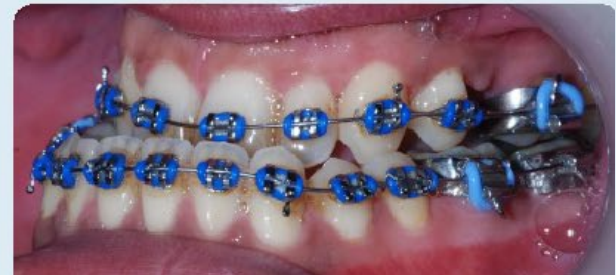

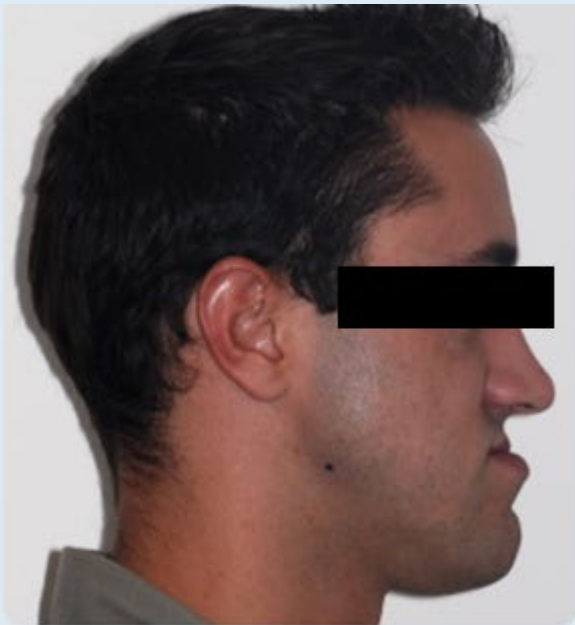

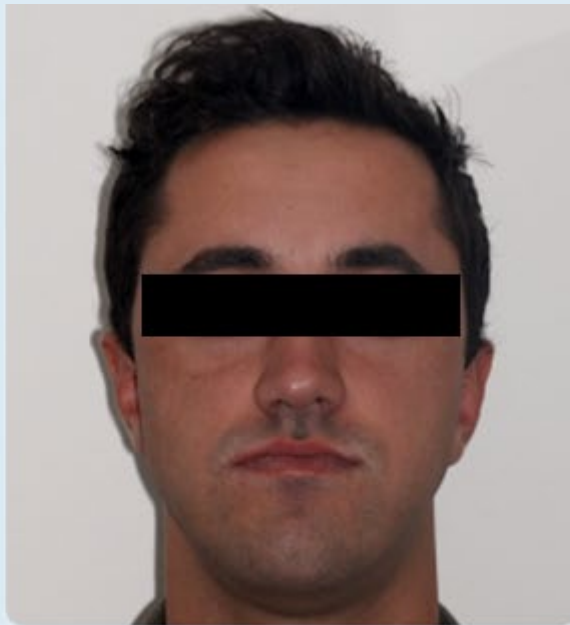

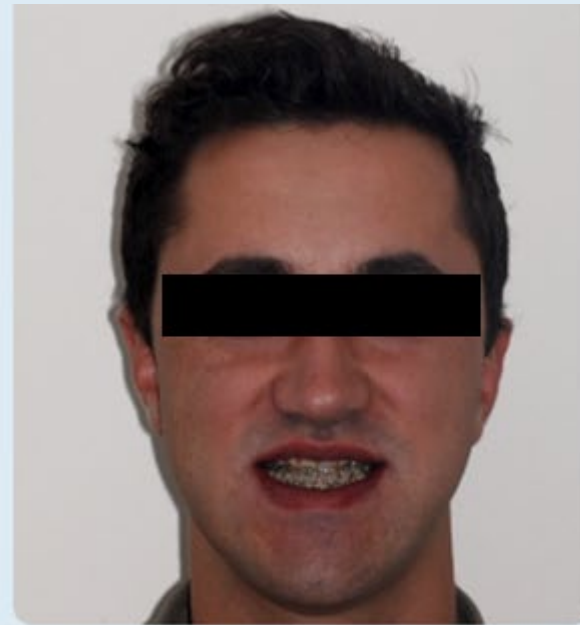

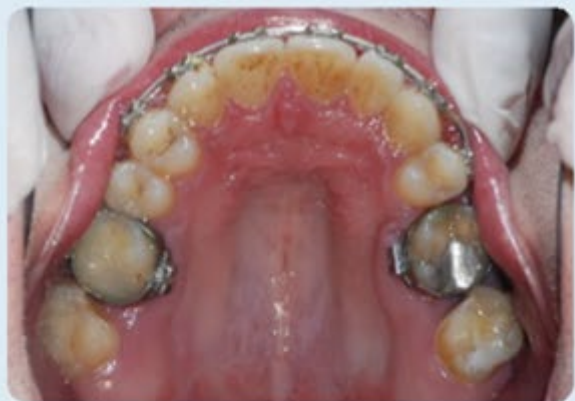

**Clase III esquelética
caso
ortodoncico-quirúrgico-ortognático
pré-quirúrgico**





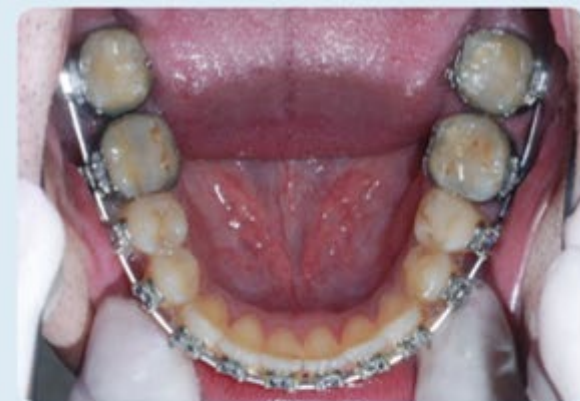

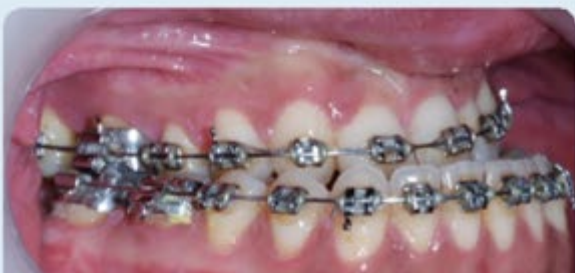

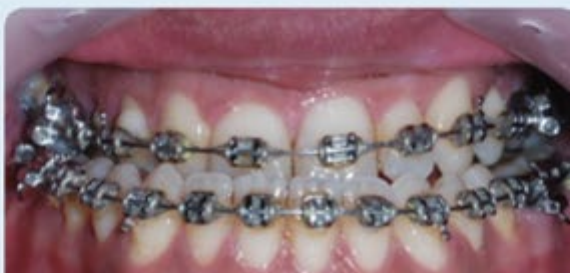

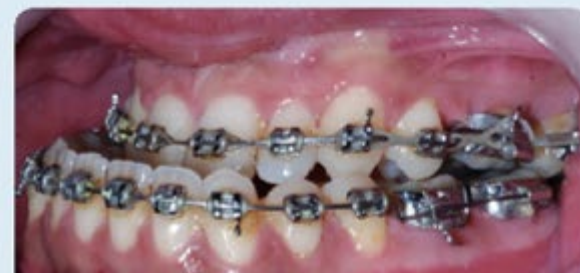

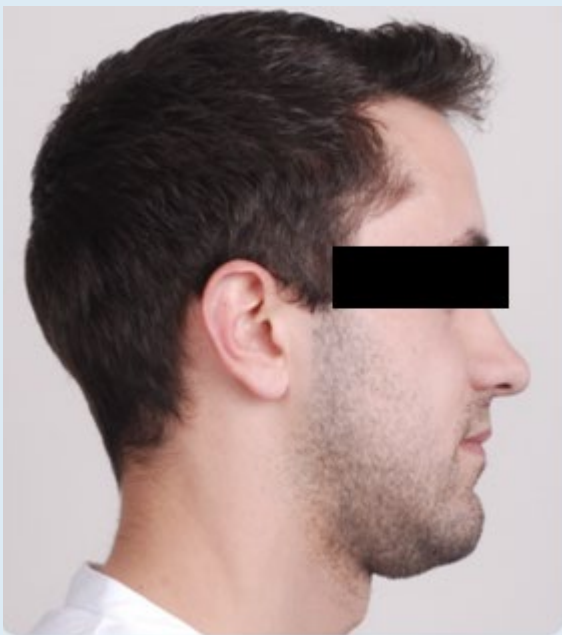

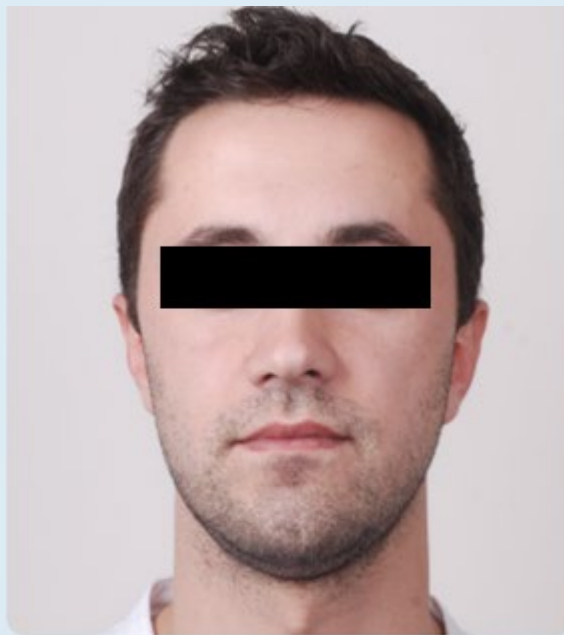

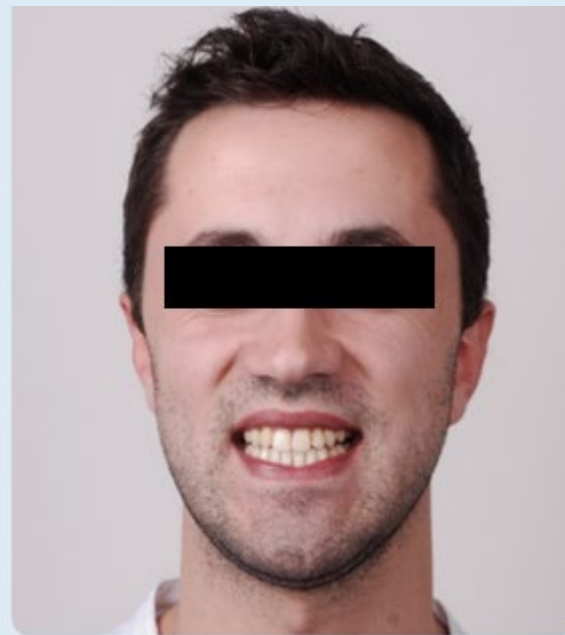

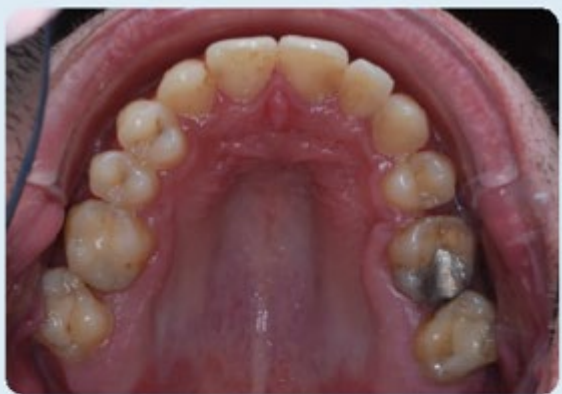

Clase III esquelética
caso
ortodoncico-quirúrgico-ortognático

final

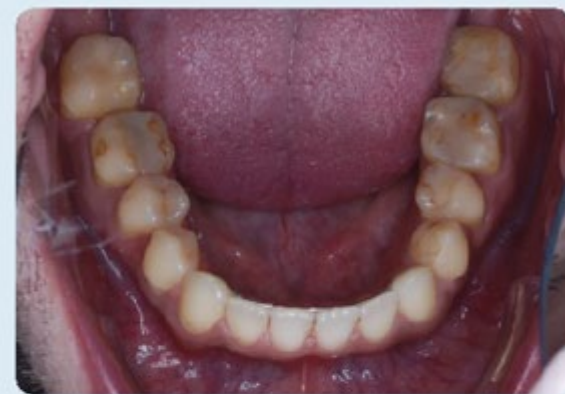

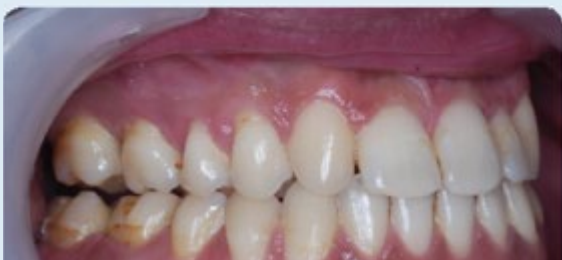

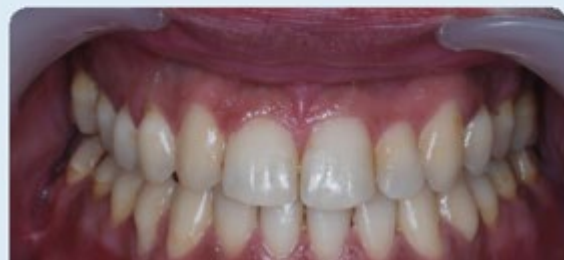

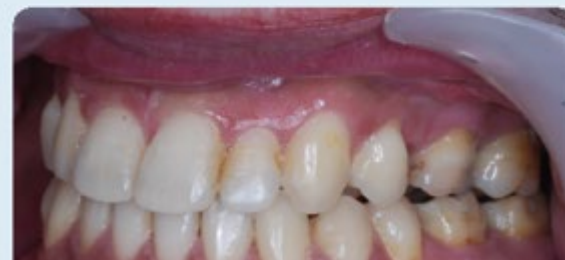

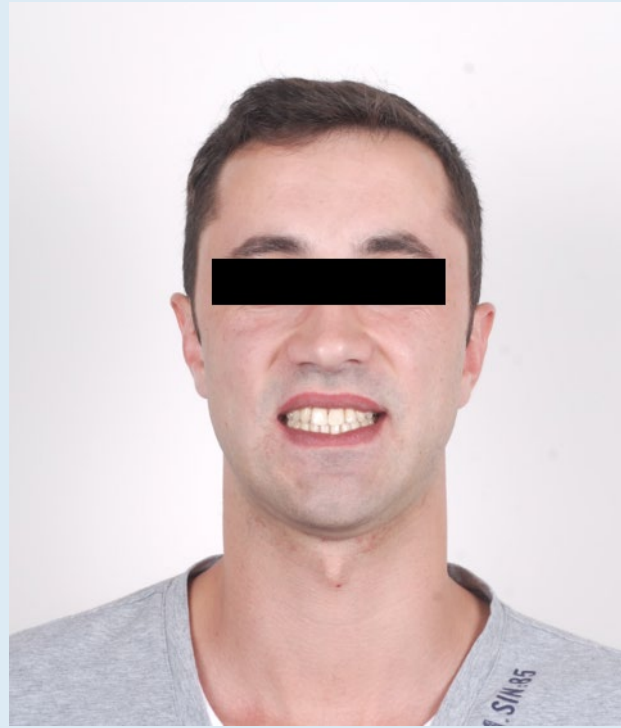

Clase III esquelética

**2 años después
del tratamiento**





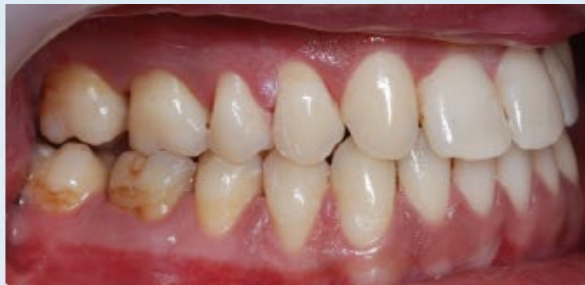

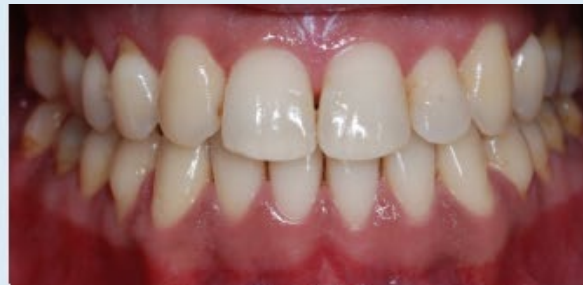

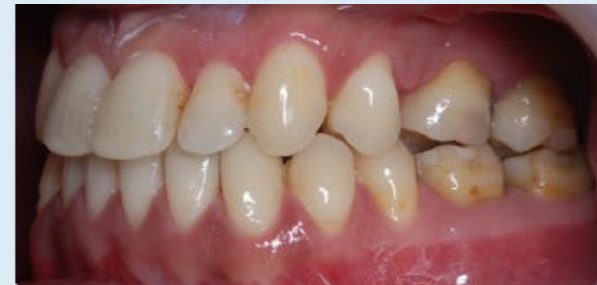

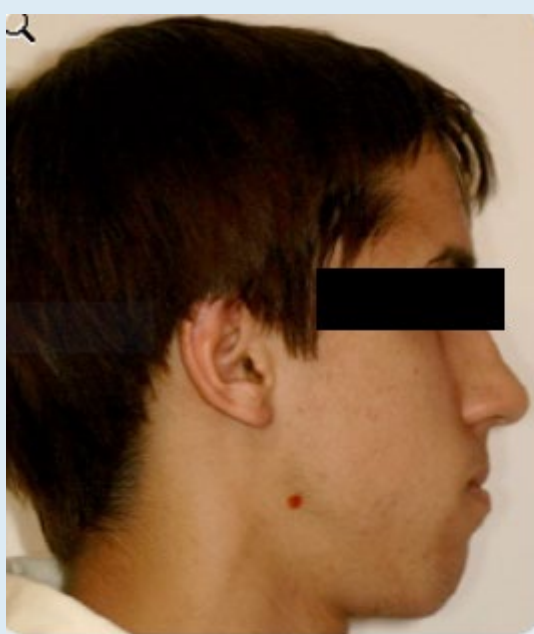

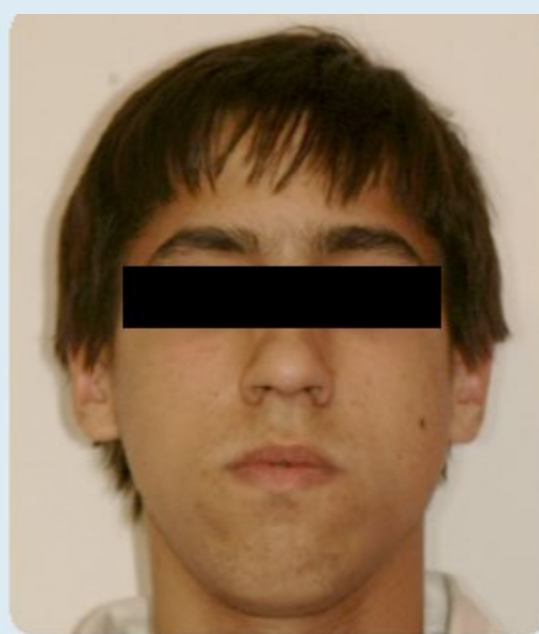

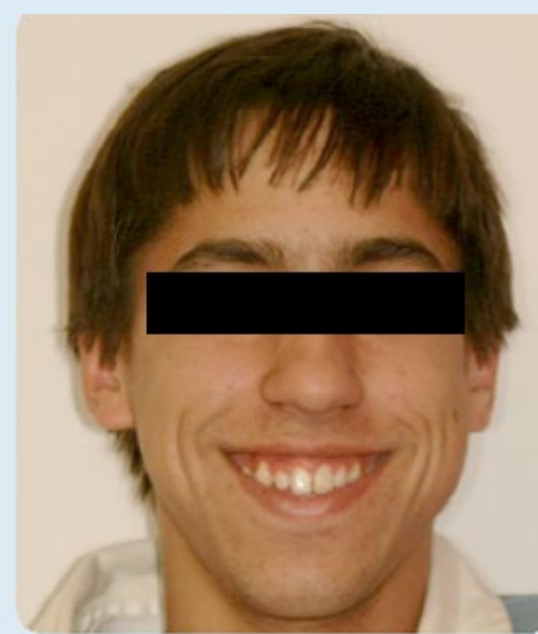

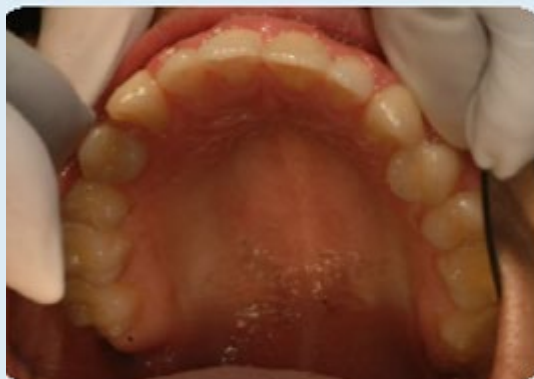

Clase III esquelética
caso
ortodoncico-quirúrgico-ortognático

inicial





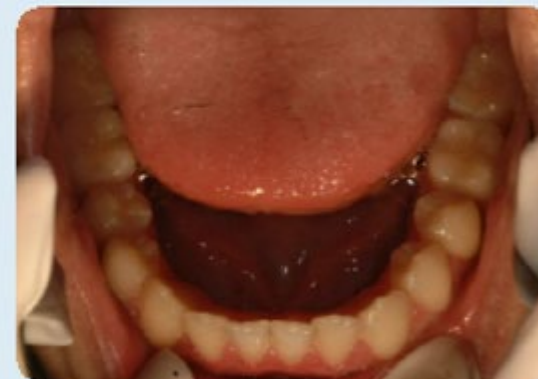

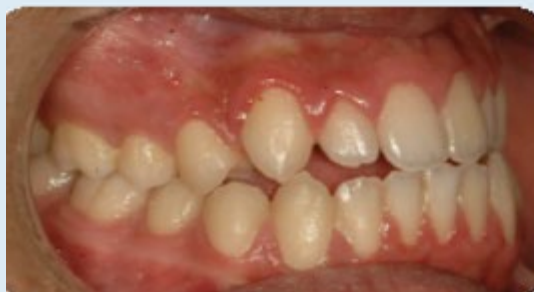

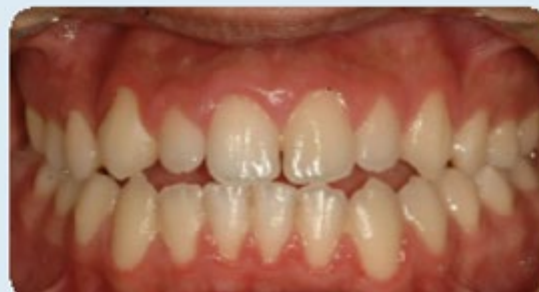

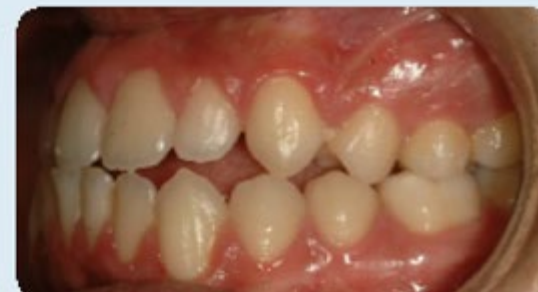

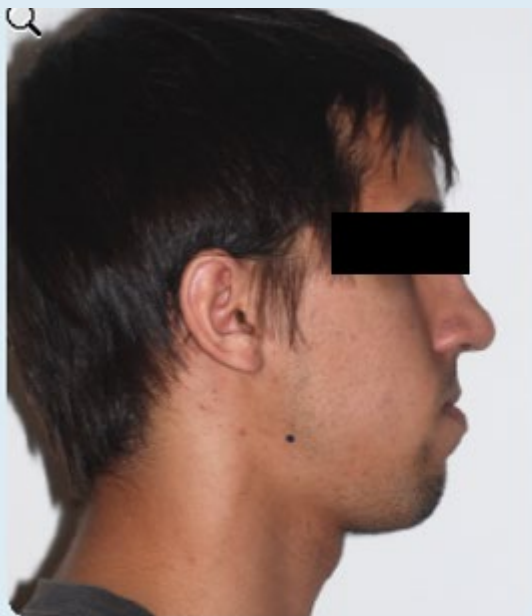

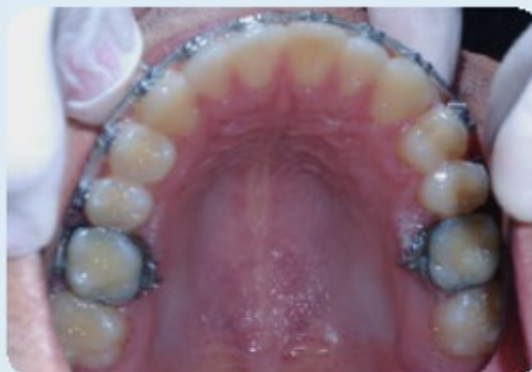

**Clase III esquelética
caso
ortodoncico-quirúrgico-ortognático
pré-quirúrgico**





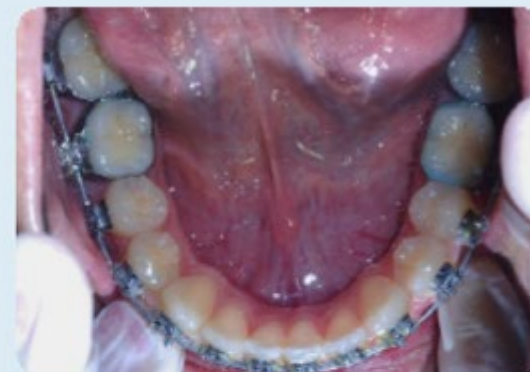

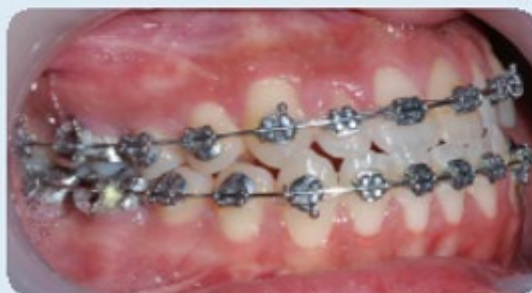

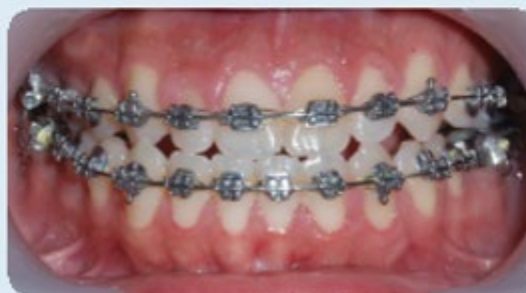

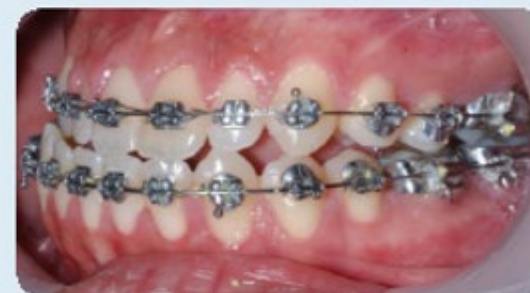

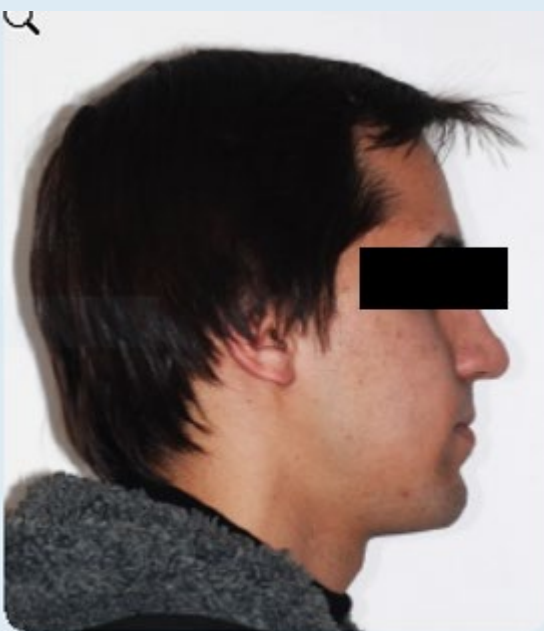

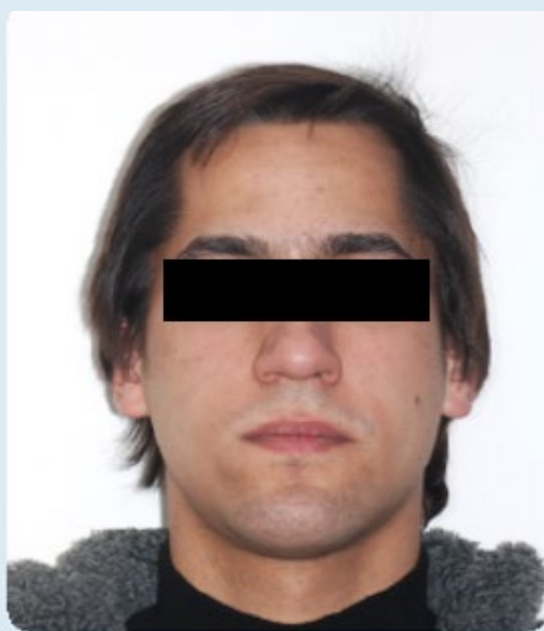

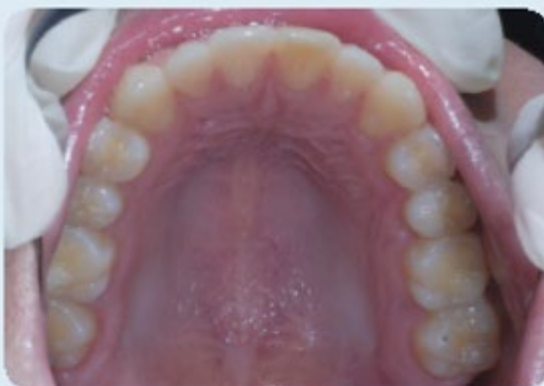

Clase III esquelética
caso
ortodoncico-quirúrgico-ortognático

final





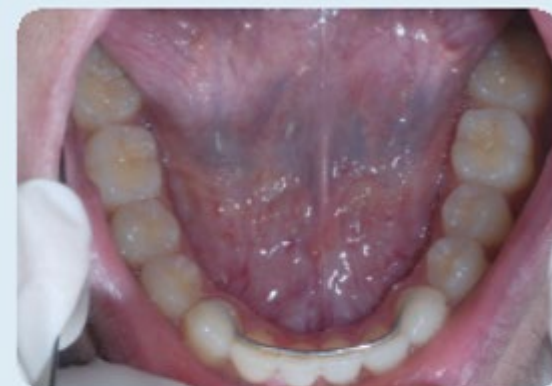

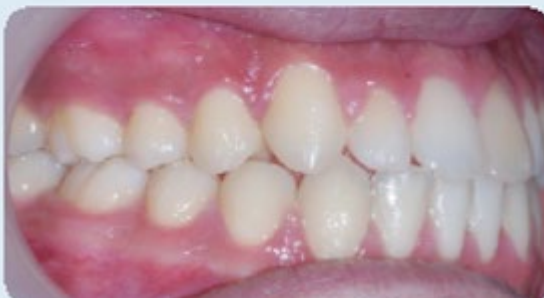

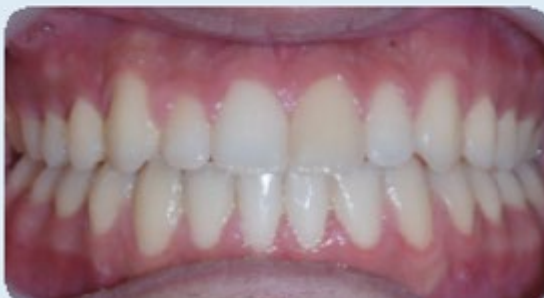

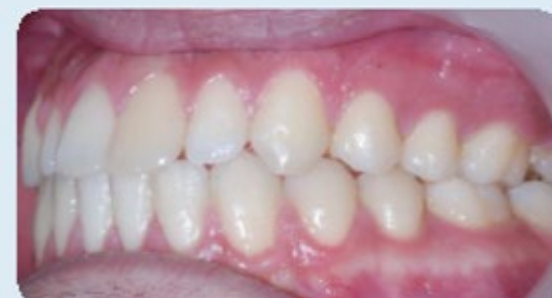

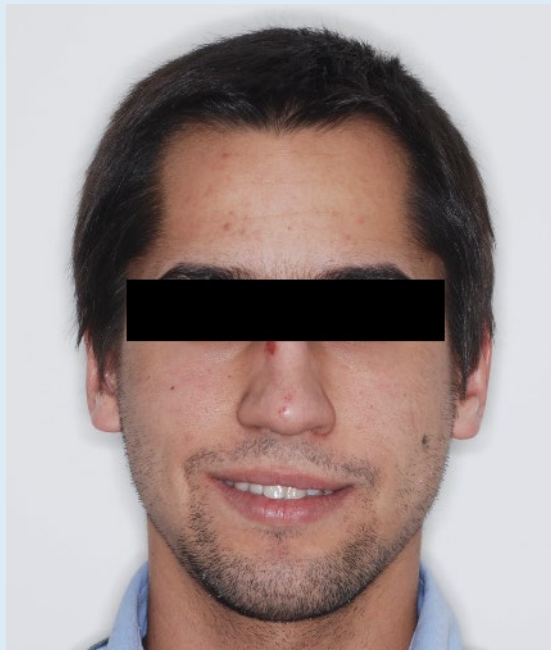

Clase III esquelética

**2 años después
del tratamiento**

