



Ortopóvoa

Caso de mordida  
cruzada anterior



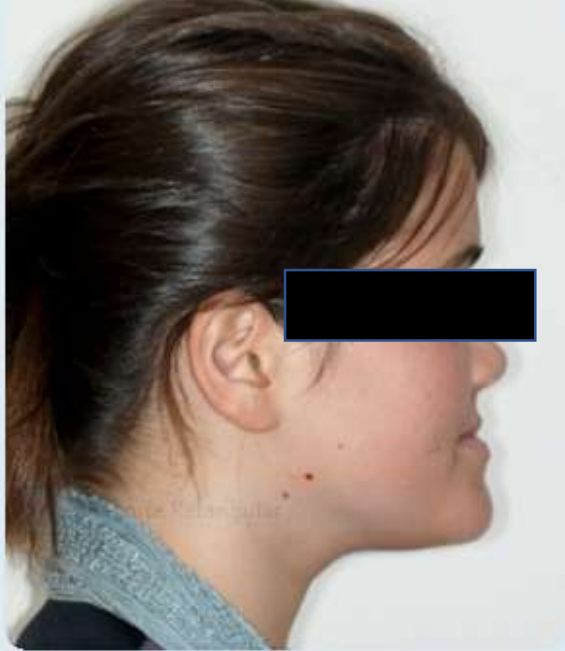

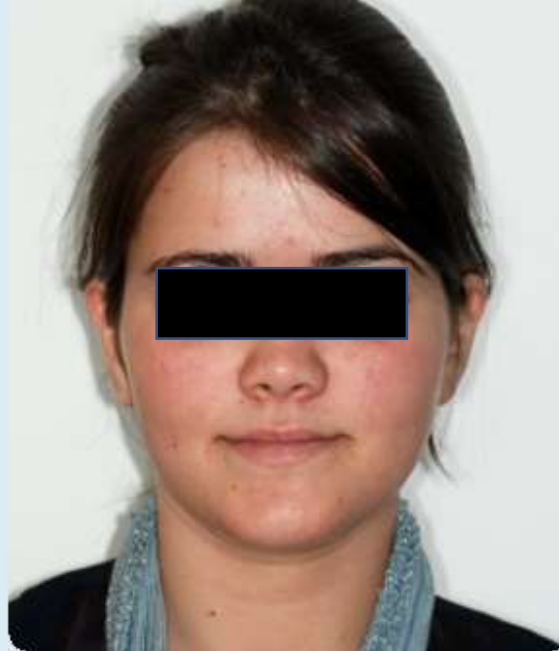

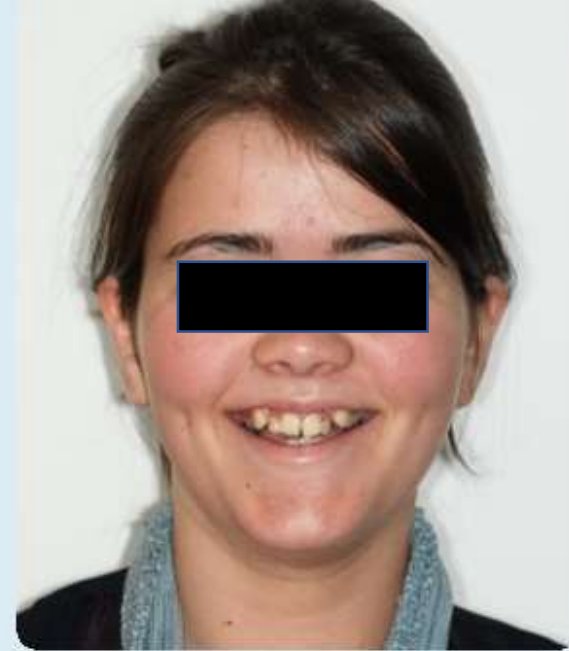

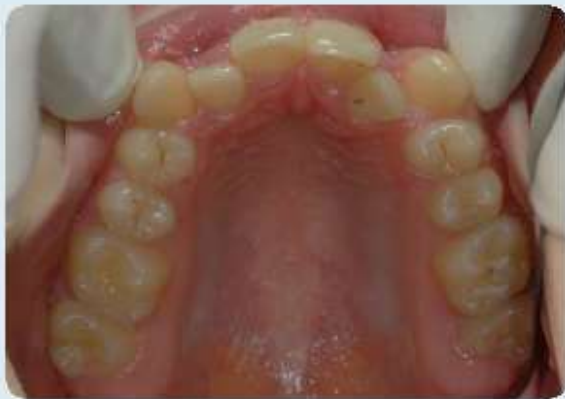

**Mordida cruzada anterior**

**Inicial**



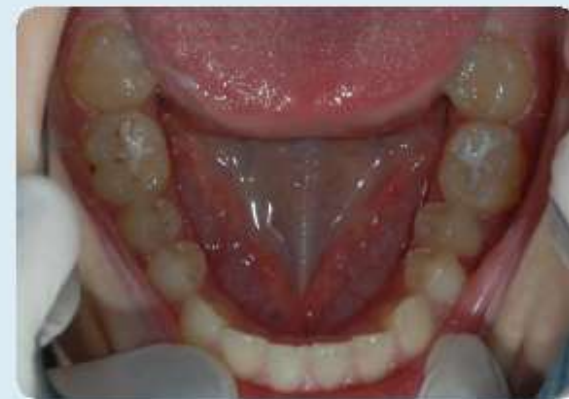

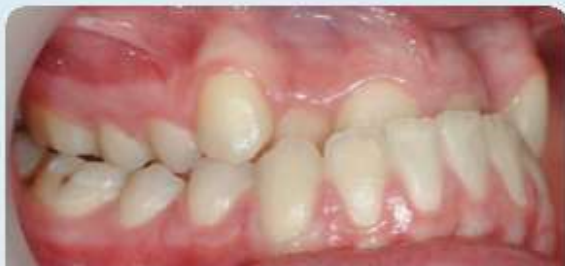

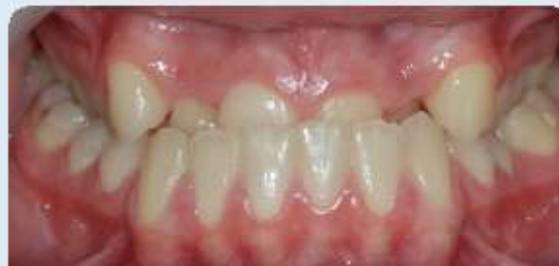

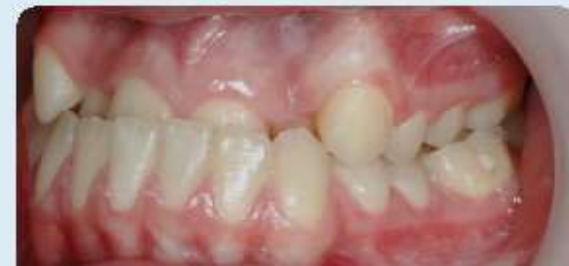

Mordida cruzada anterior

Progresso





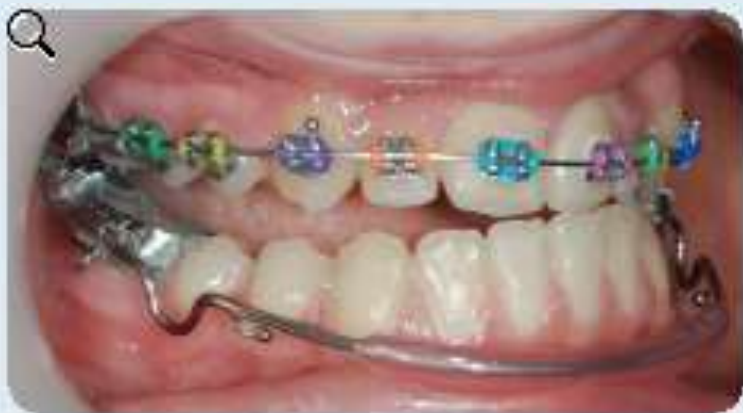

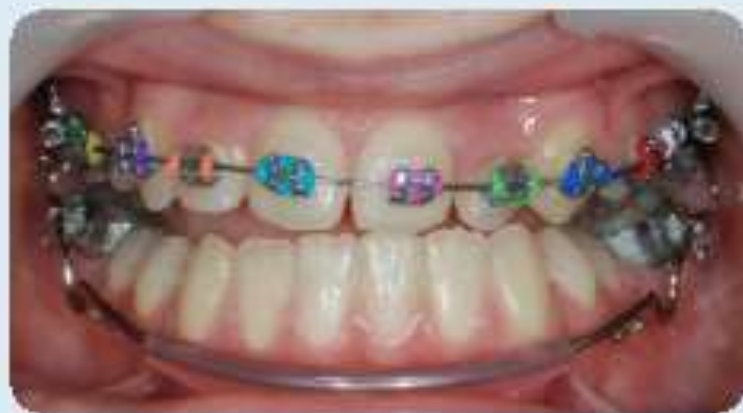

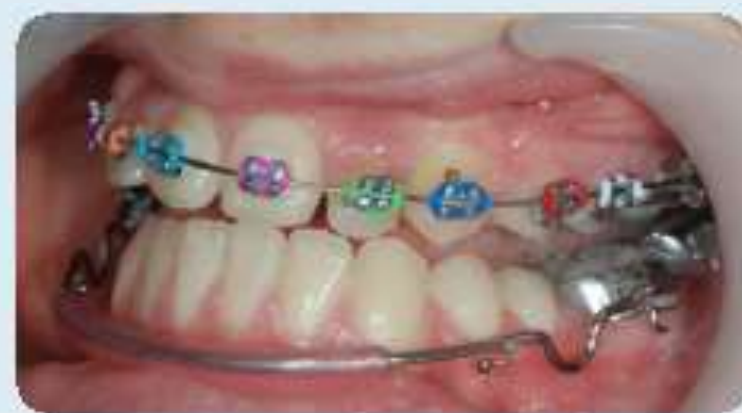

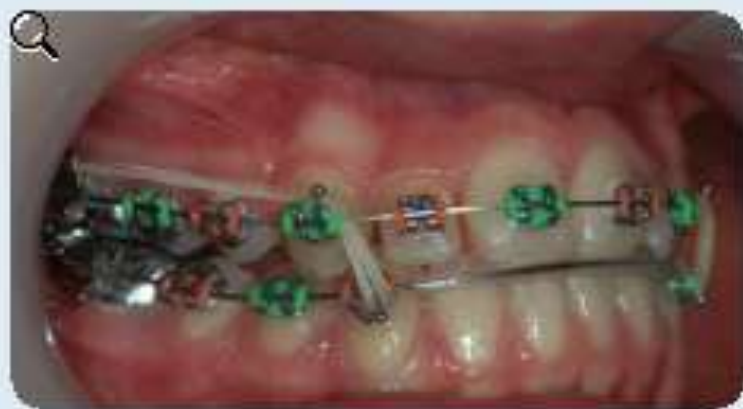

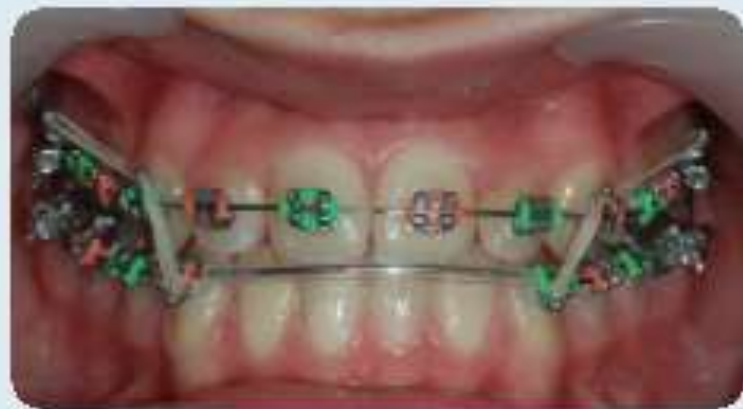

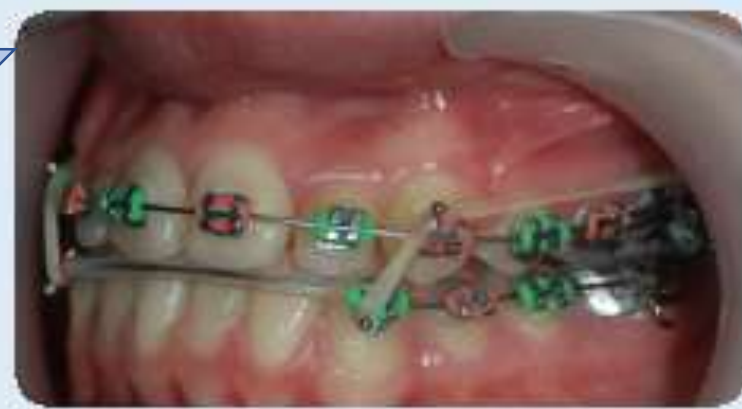

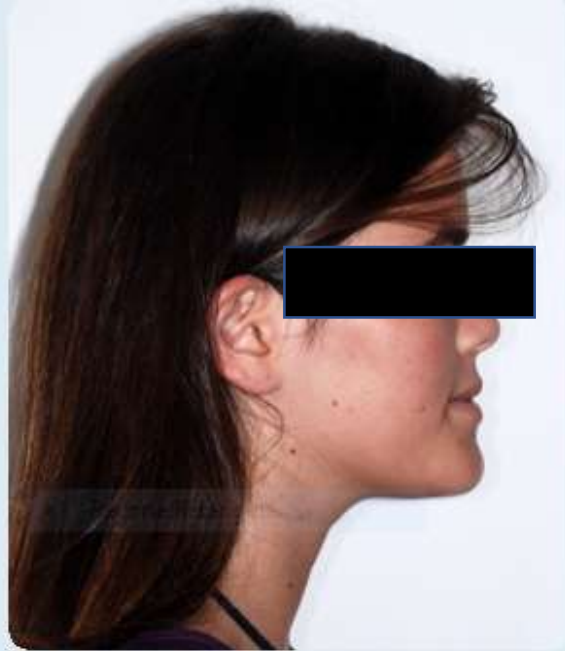

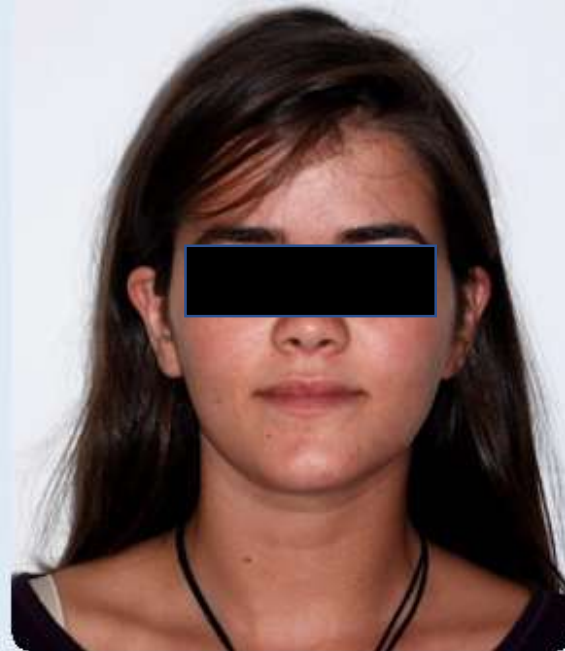

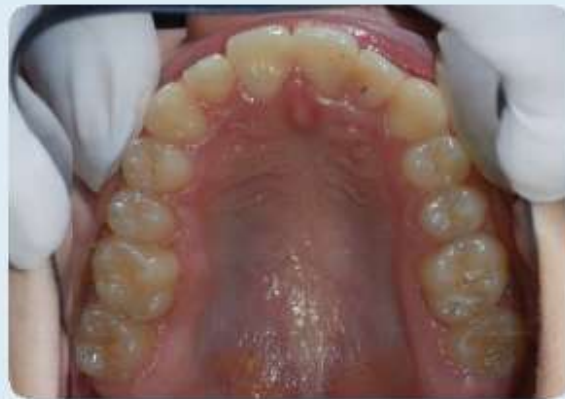

**Mordida cruzada anterior**

**Final**





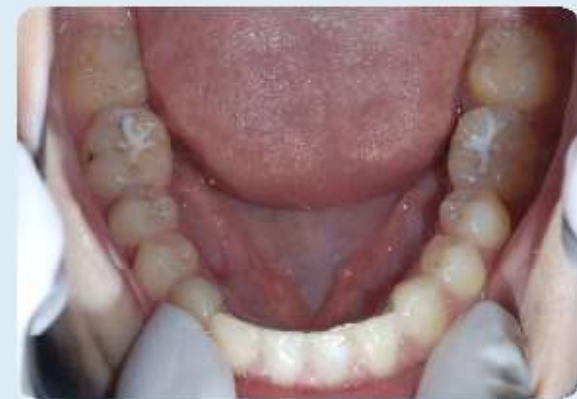

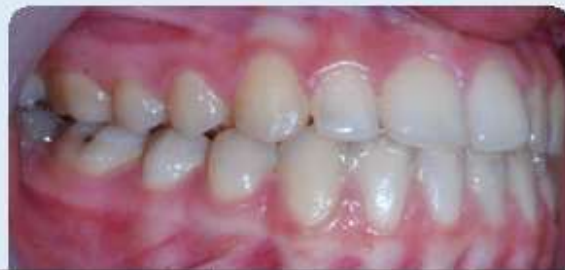

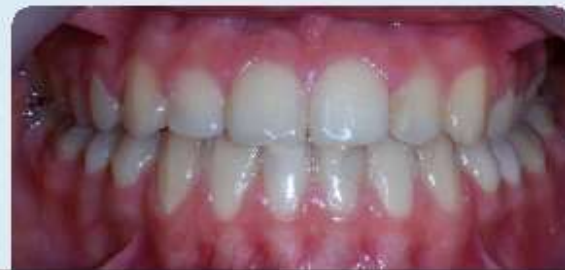

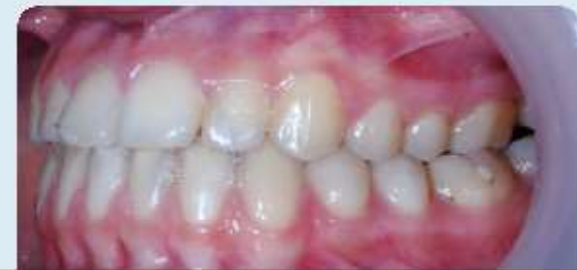

**Mordida cruzada anterior**

**2 anos após o tratamento**

